

# 口腔黏膜疾病圖譜

台大醫院口腔病理及診斷科主任

江俊斌

嚼檳榔引起之口腔黏膜病變

1. 口腔癌前病變

2. 口腔癌

# 口腔癌前病變

1. 白斑症
2. 紅白斑症
3. 紅斑症
4. 疣狀增生
5. 黏膜下纖維化症

## 白斑分類

1. 薄白斑
  2. 厚白斑
  3. 粒狀或結節狀白斑
  4. 疣狀白斑
  5. 紅白斑
- Homogeneous leukoplakia  
均質白斑
- Non-homogeneous  
Leukoplakia  
非均質白斑
- 

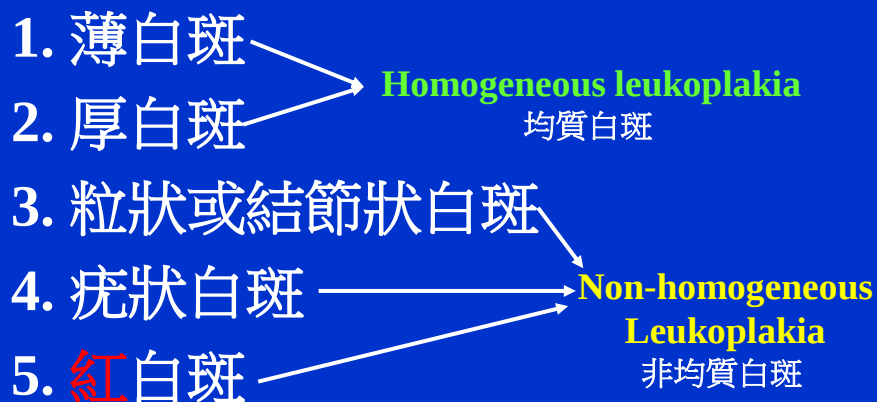

# 口腔白斑症



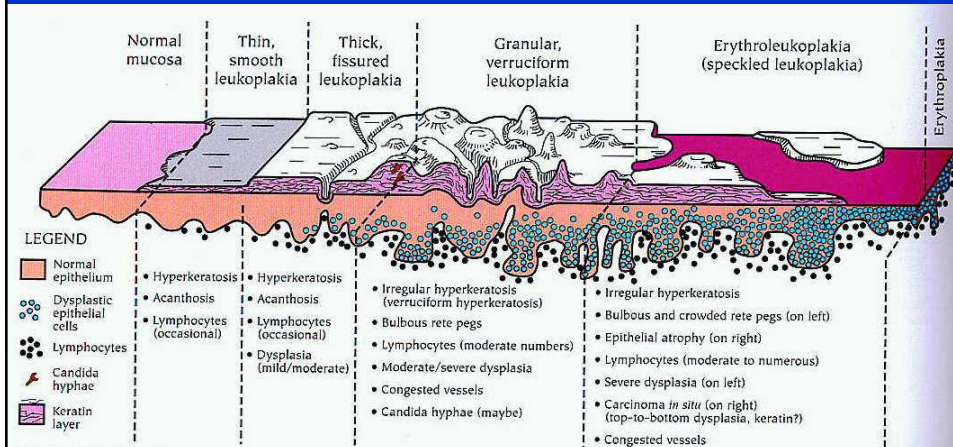

**Figure 10-68 • Leukoplakia.** Composite representation of the various phases or clinical appearances of oral leukoplakia, with anticipated underlying histopathologic changes. Lesions have increasing malignant transformation potentials as their appearances approach those toward the right. (From Bouquot JE, Gnepp DR: Laryngeal precancer—a review of the literature, commentary and comparison with oral leukoplakia, *Head Neck* 13:488-497, 1991.)

## 均質薄白斑



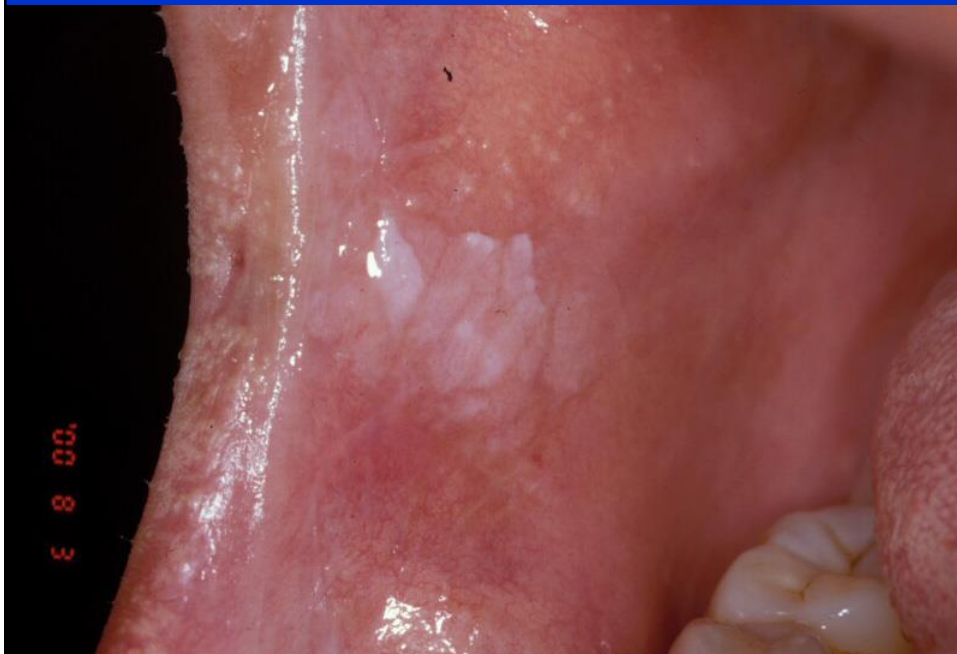

均質薄白斑



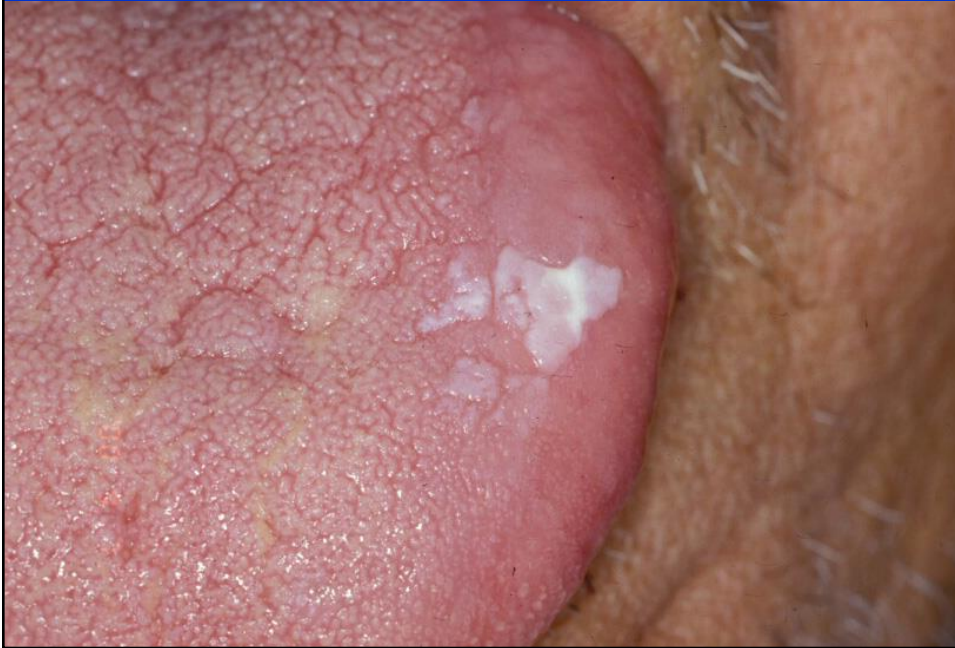

均質薄與厚白斑



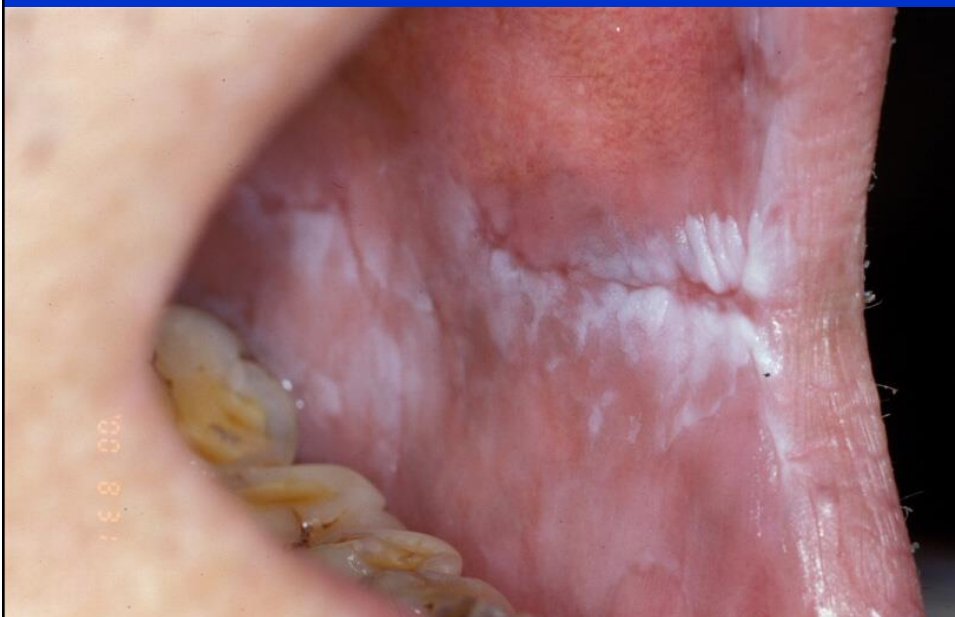

均質厚白斑



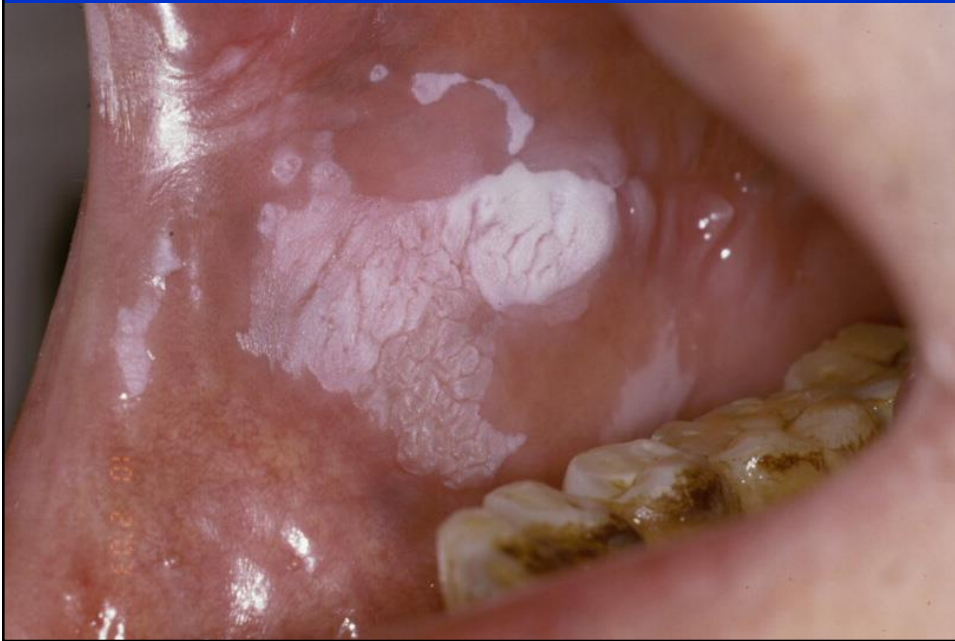

均質厚白斑



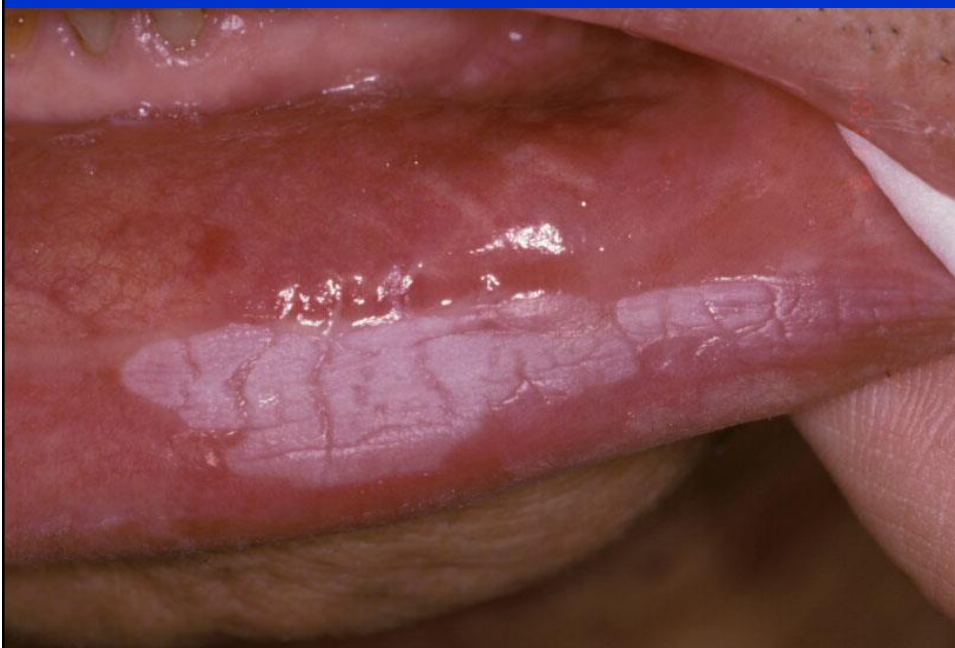

均質薄及厚白斑



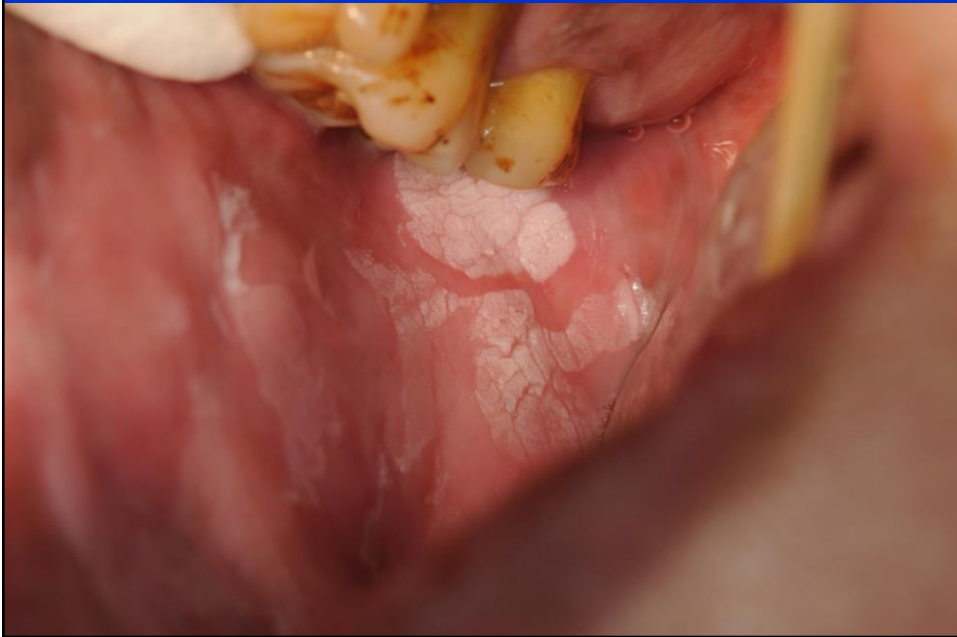

均質薄及厚白斑



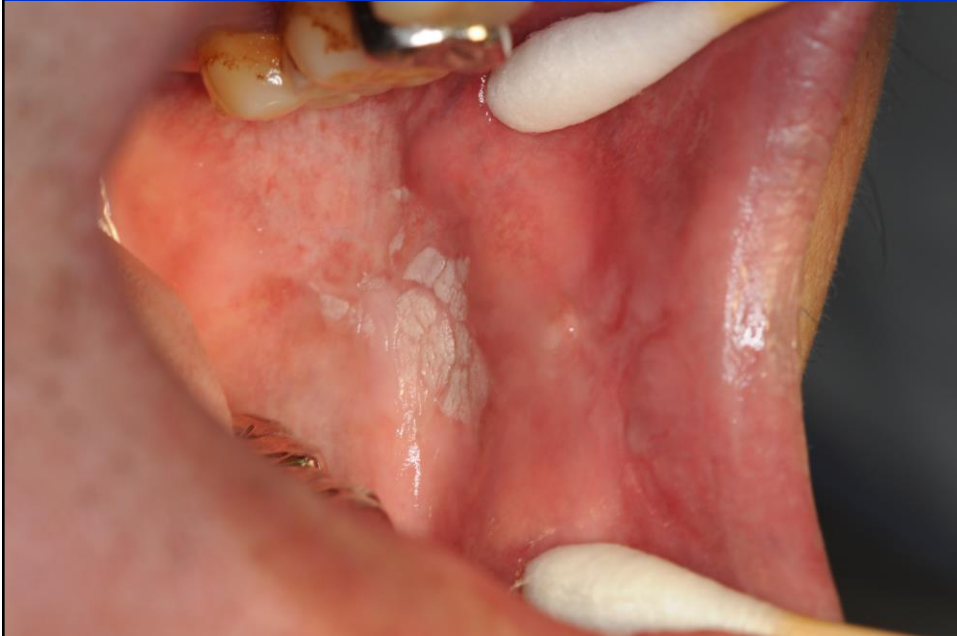

均質薄及厚白斑



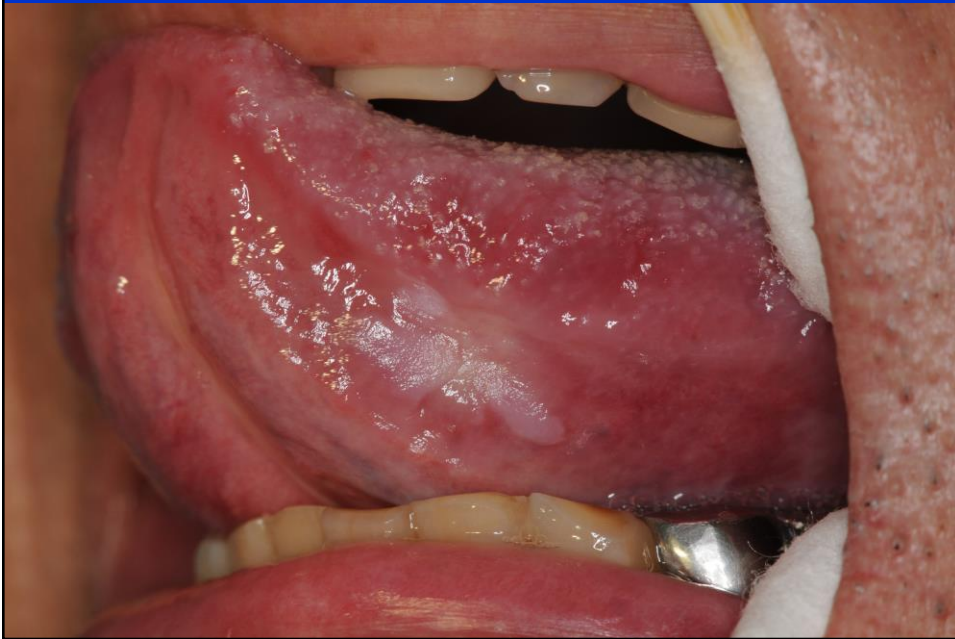

厚白斑



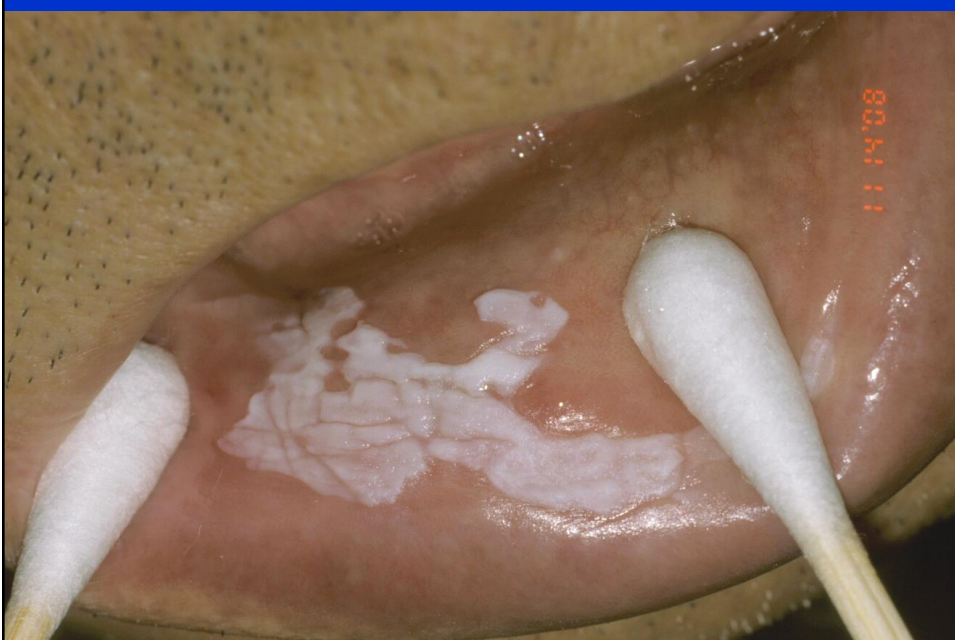

薄及厚白斑



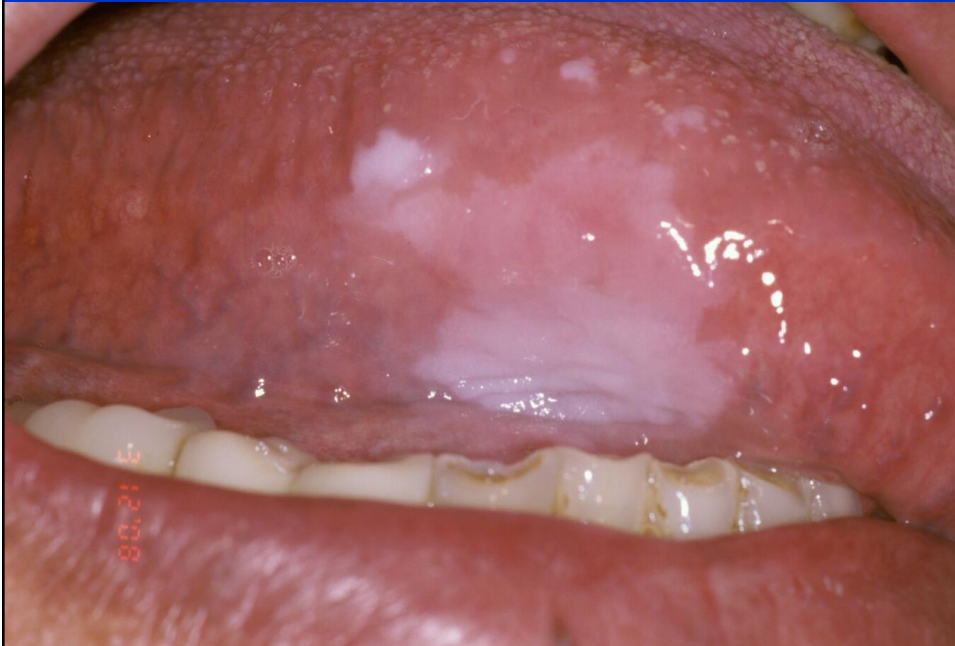

厚白斑



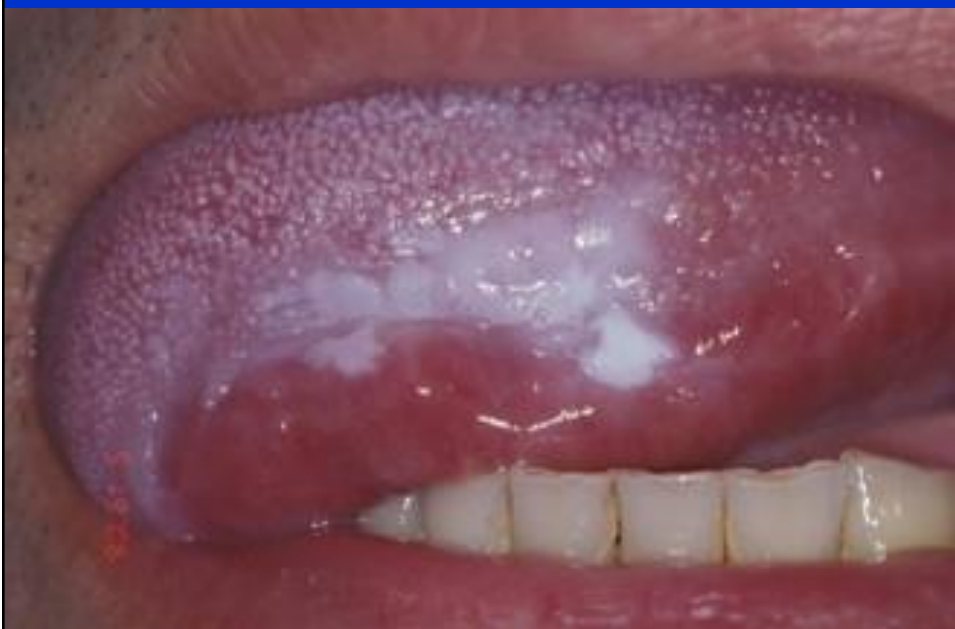

厚白斑



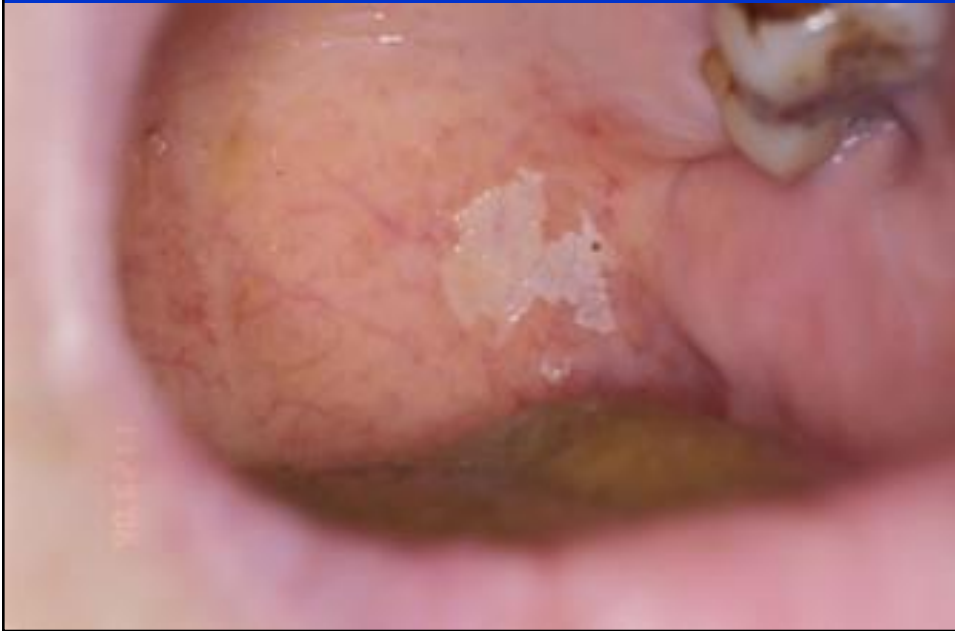

均質薄及厚白斑



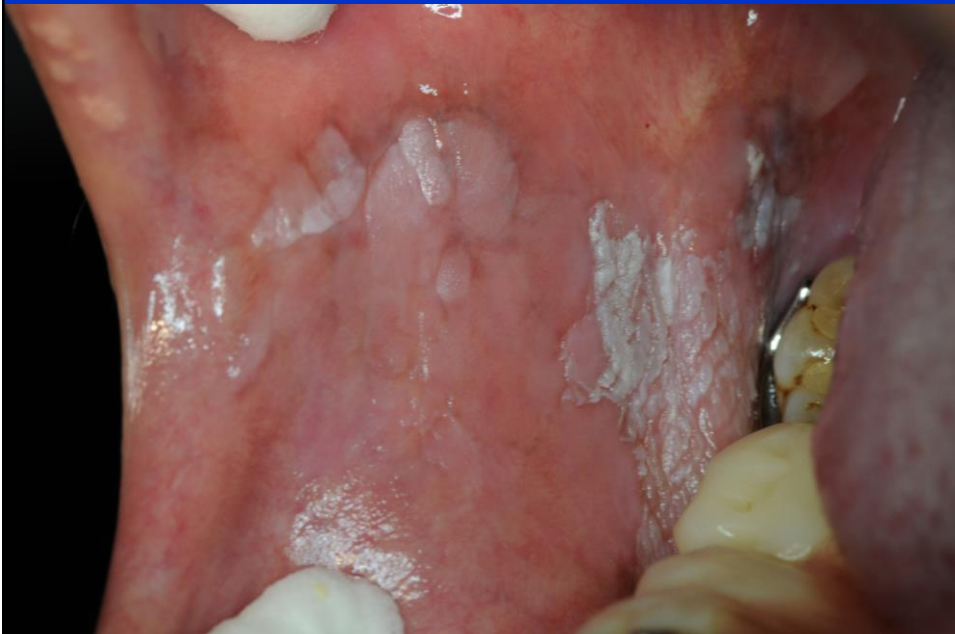

均質厚白斑



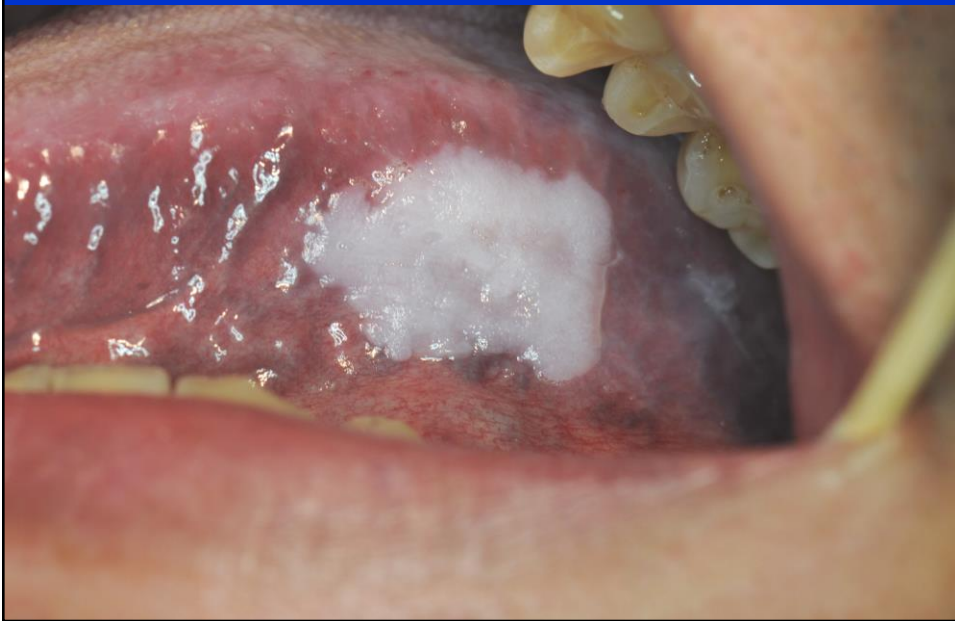

薄及厚白斑



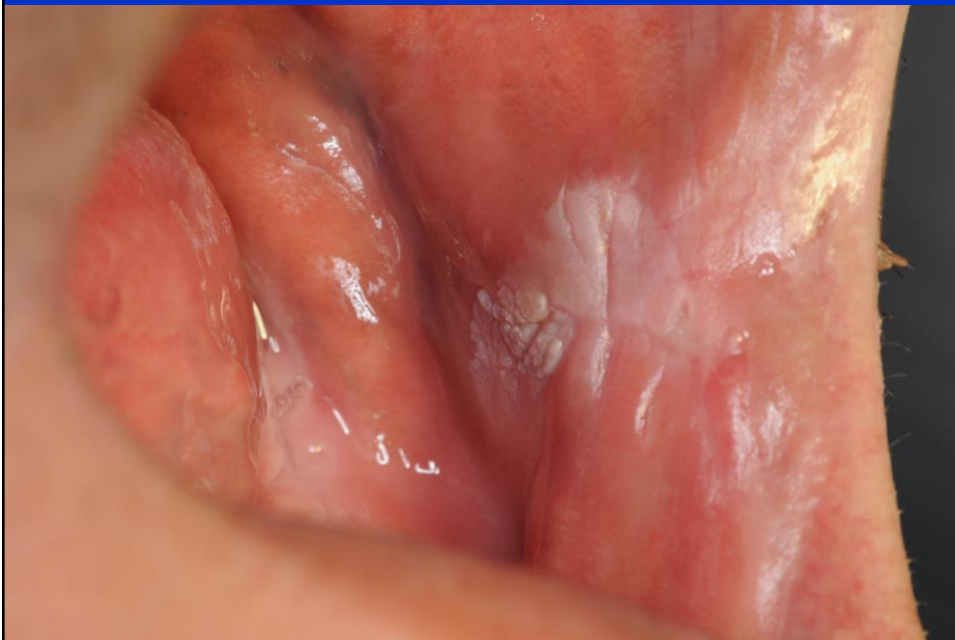

均質薄及厚白斑



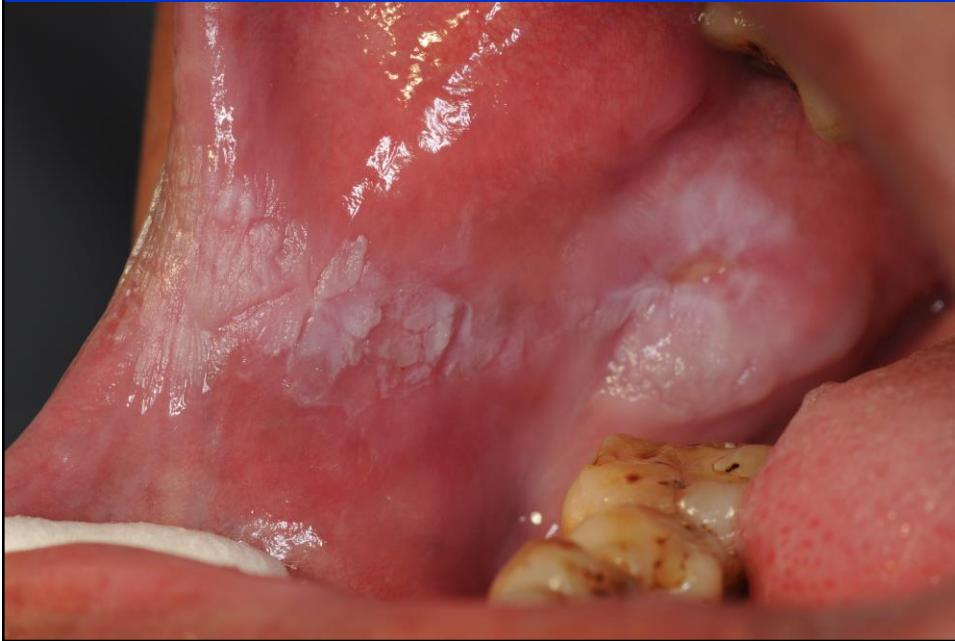

均質薄及厚白斑合併白線 (Linea alba)



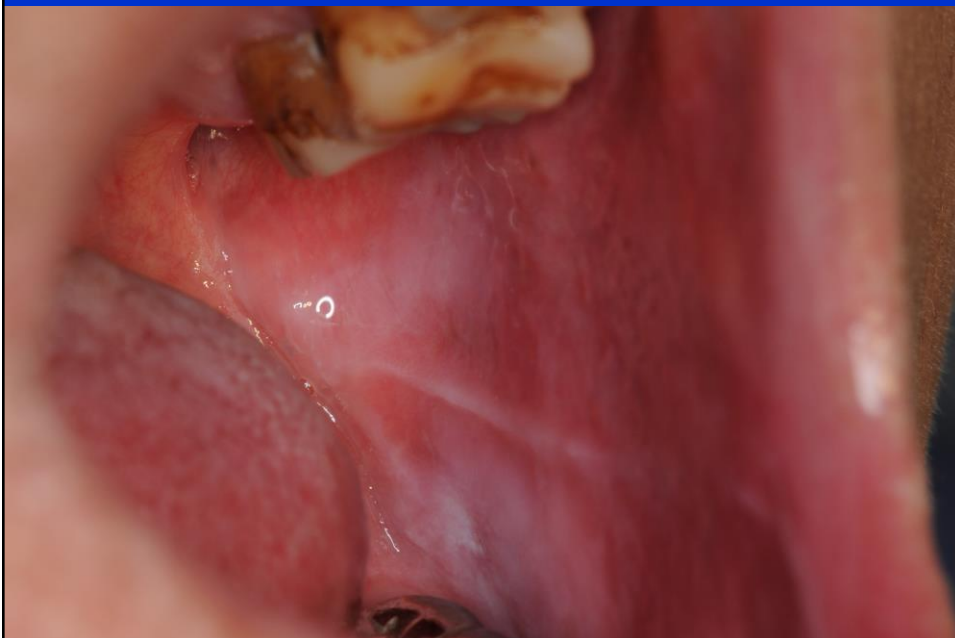

均質薄白斑



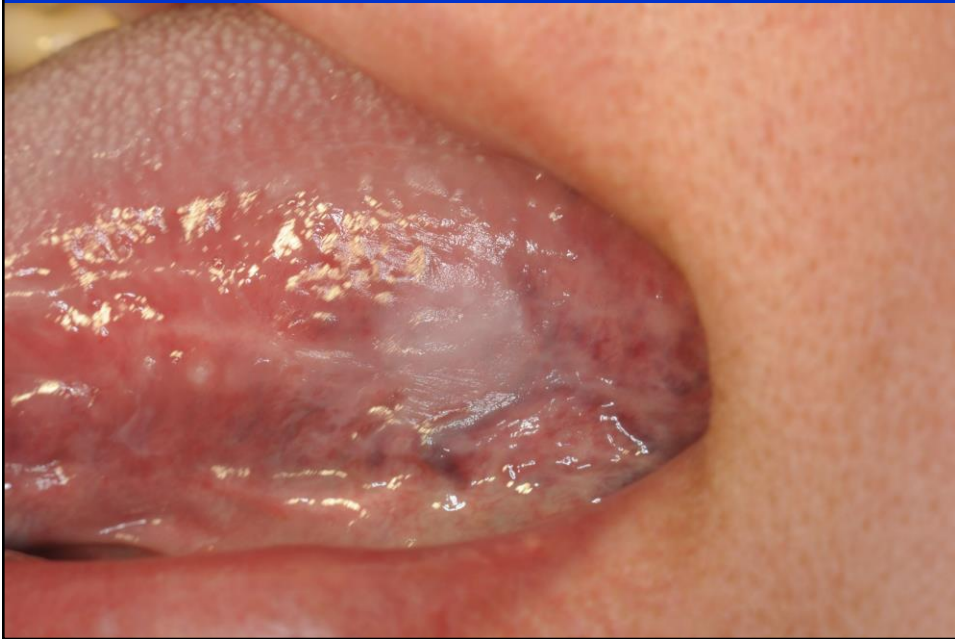

均質薄及厚白斑



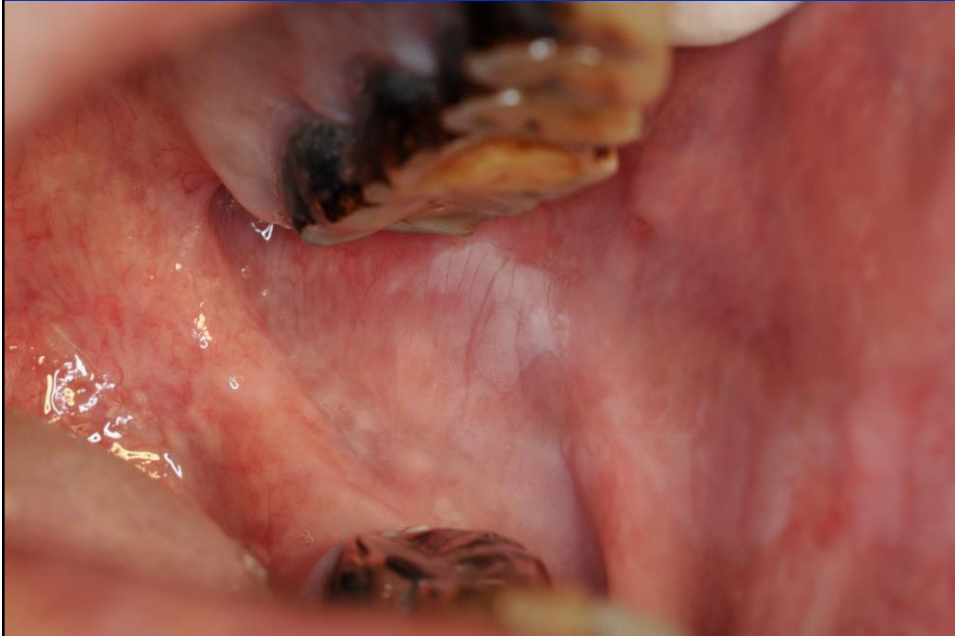

## 均質薄與厚白斑



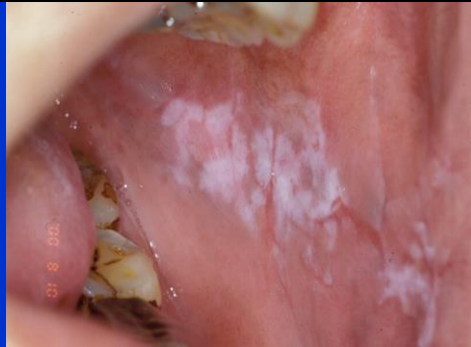

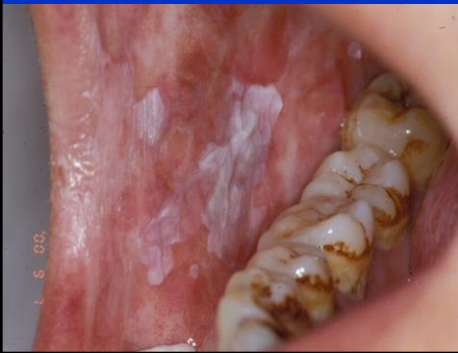

## 非均質白斑



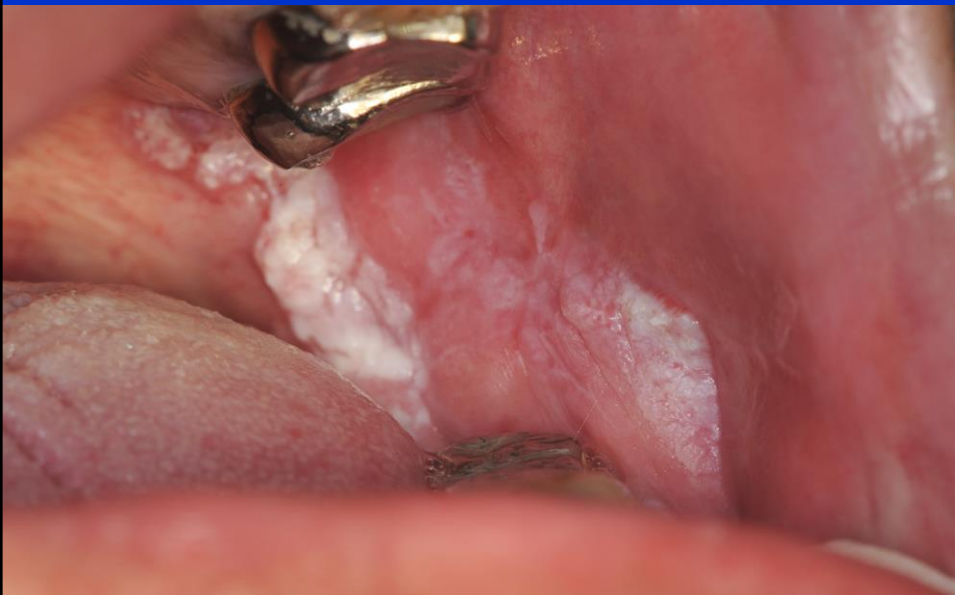

非均質粒狀白斑



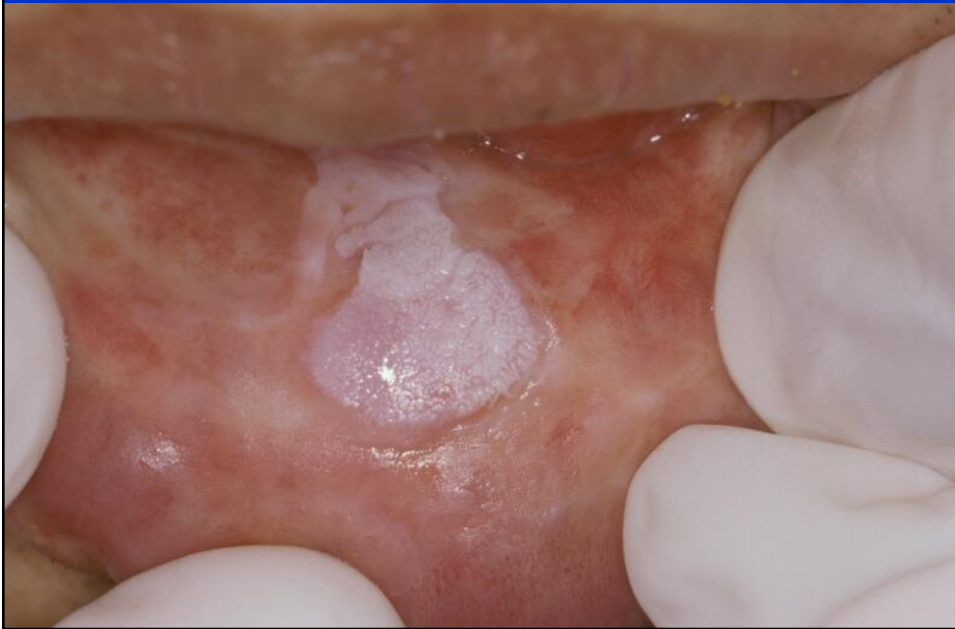

非均質粒狀白斑



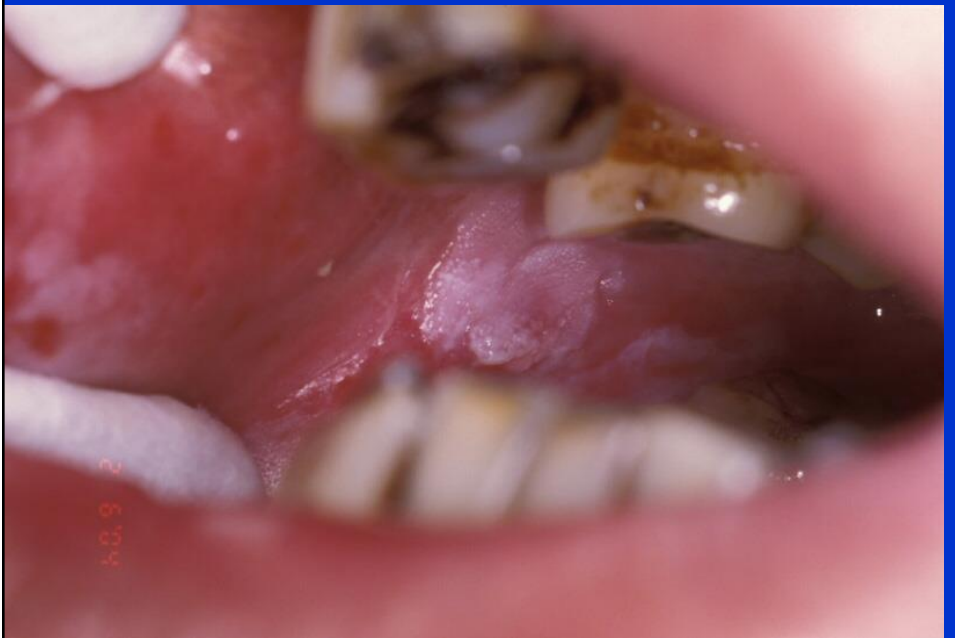

非均質粒狀白斑



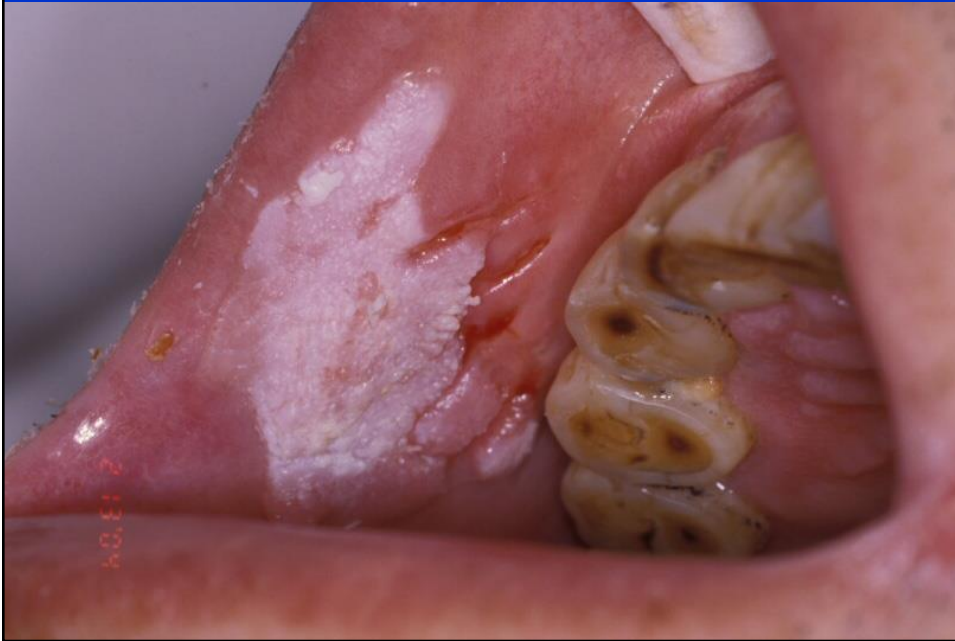

非均質粒狀白斑



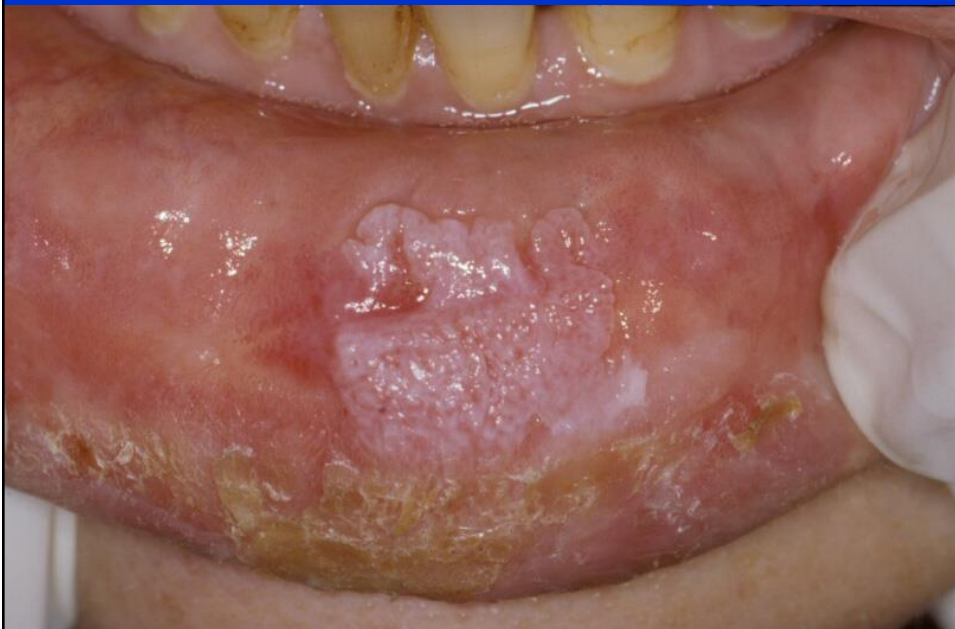

結節狀白斑



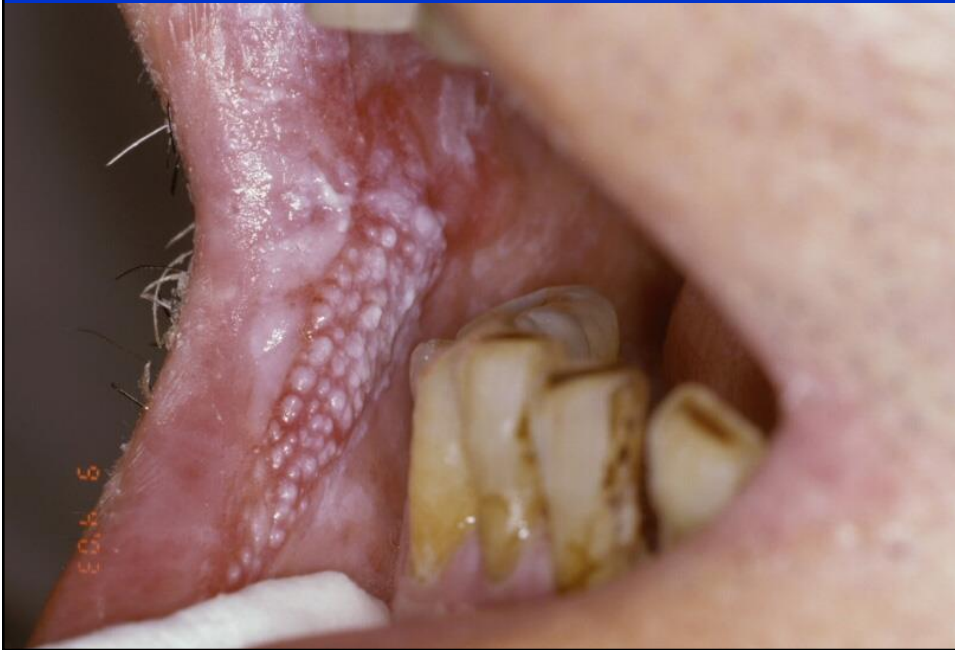

疣狀白斑



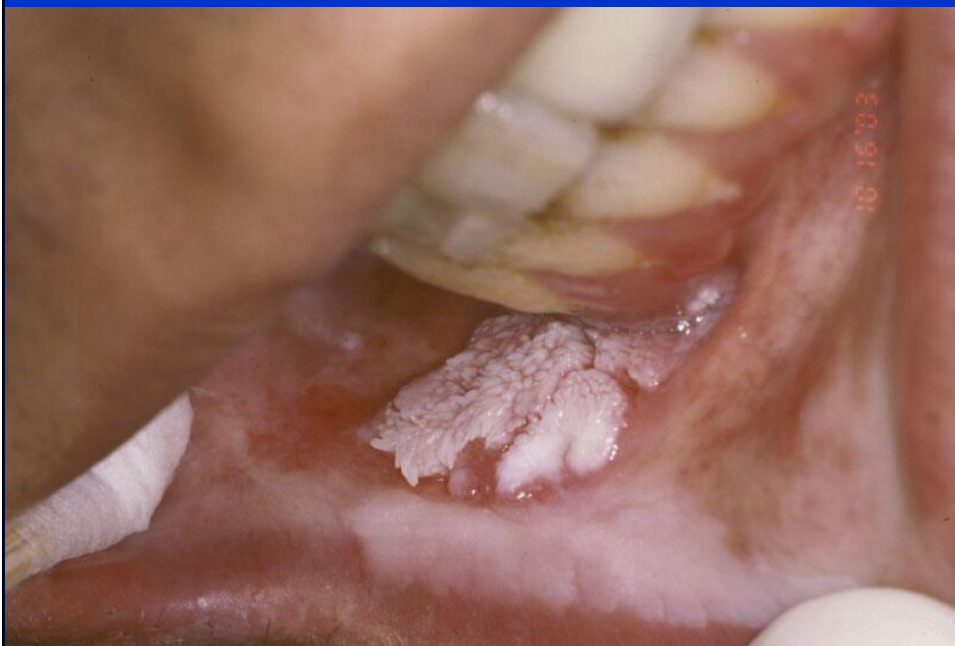

疣狀白斑合併薄及厚白斑



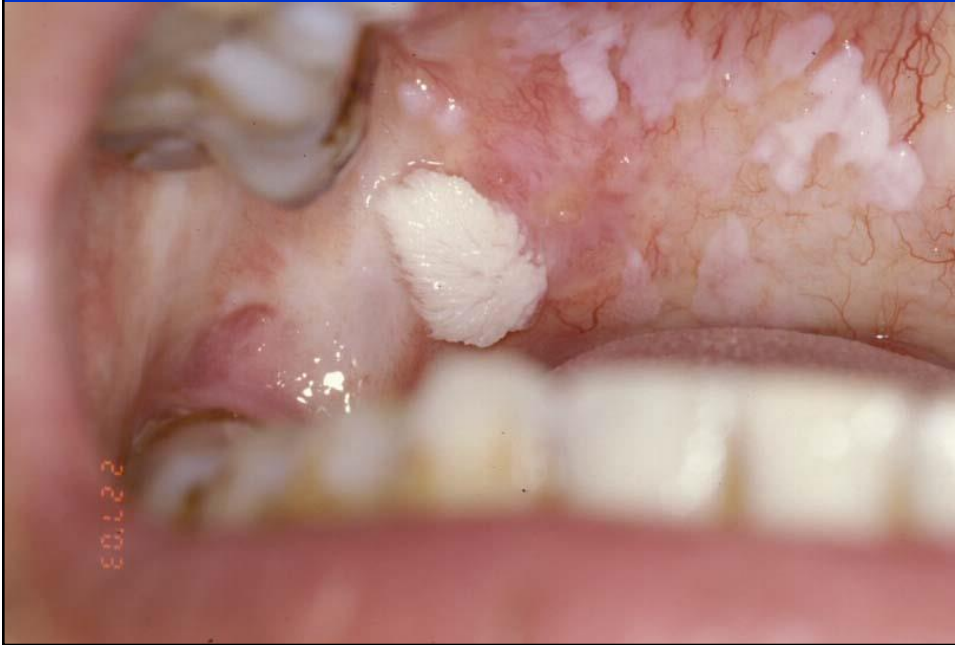

疣狀白斑



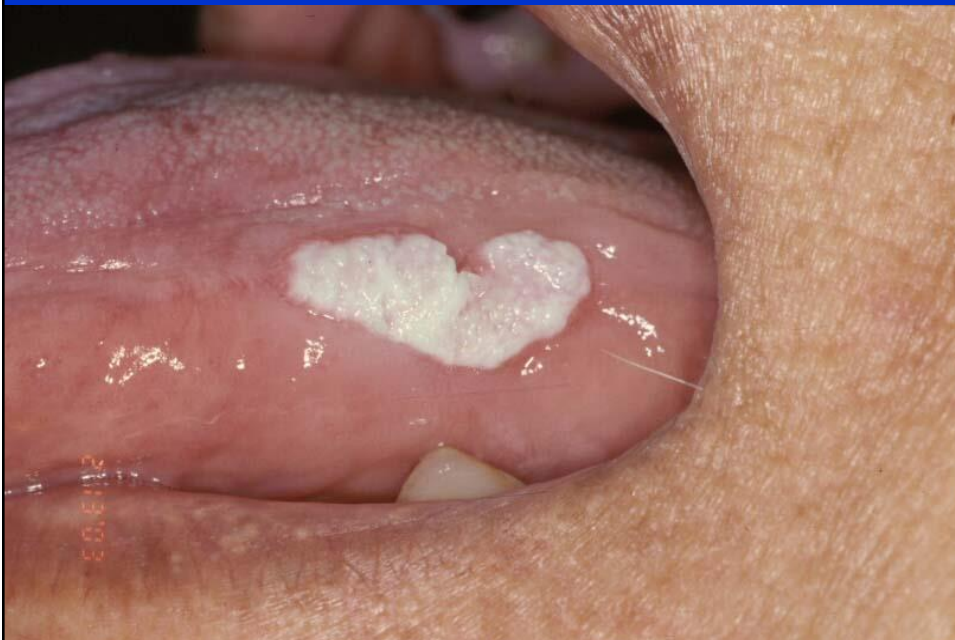

疣狀白斑



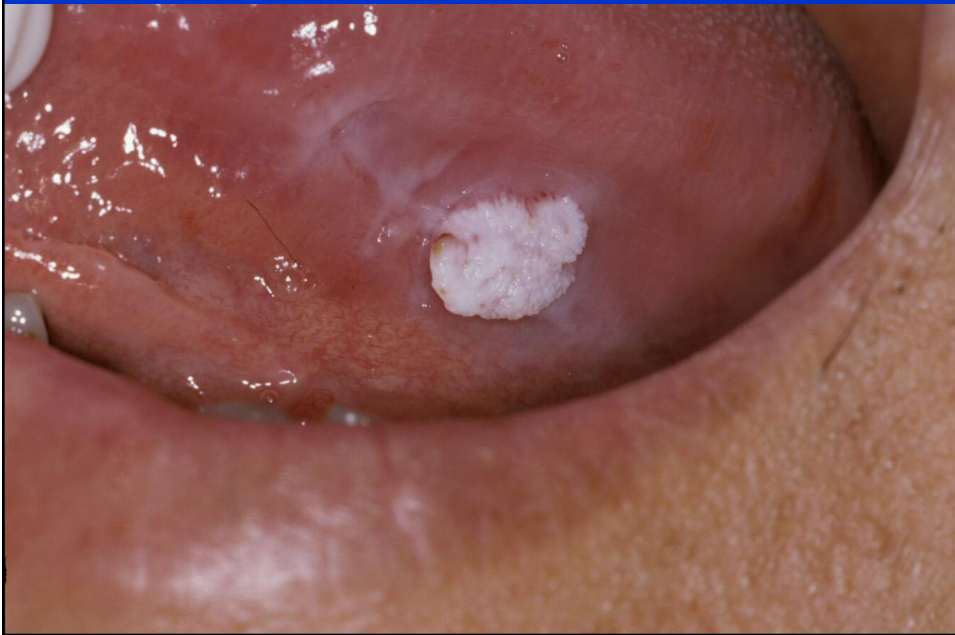

疣狀白斑



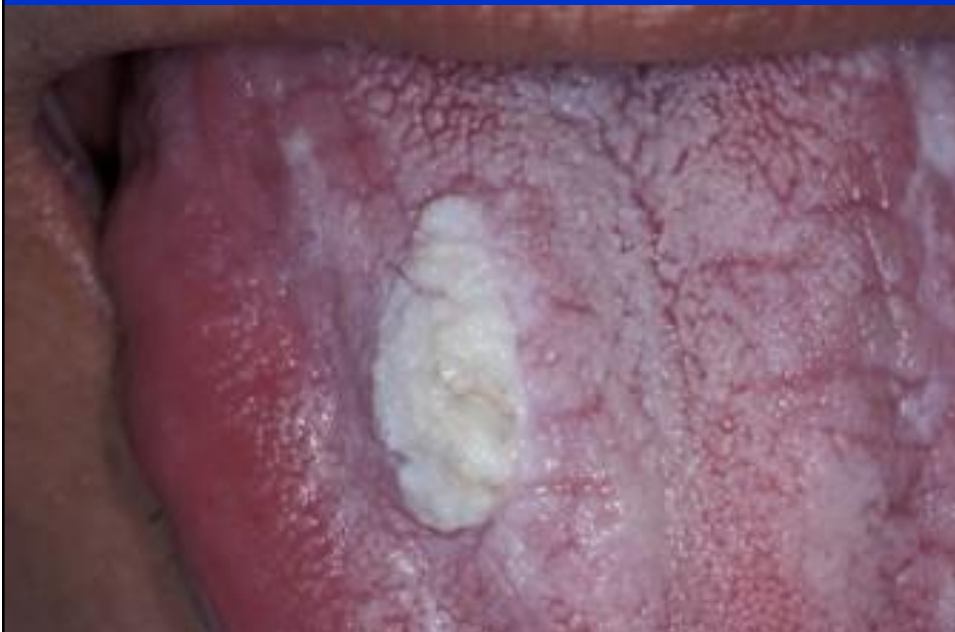

疣狀白斑合併薄白斑



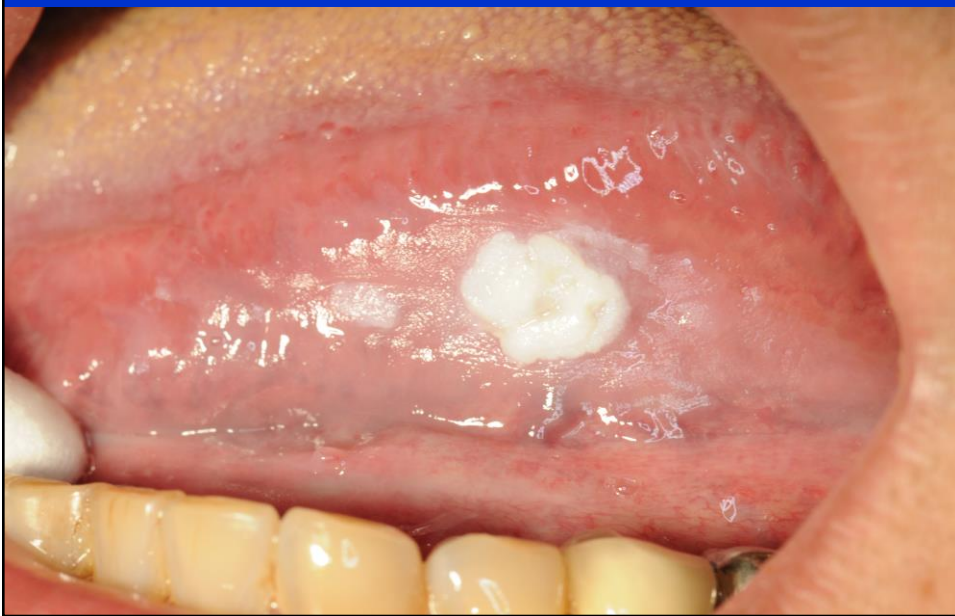

疣狀增生



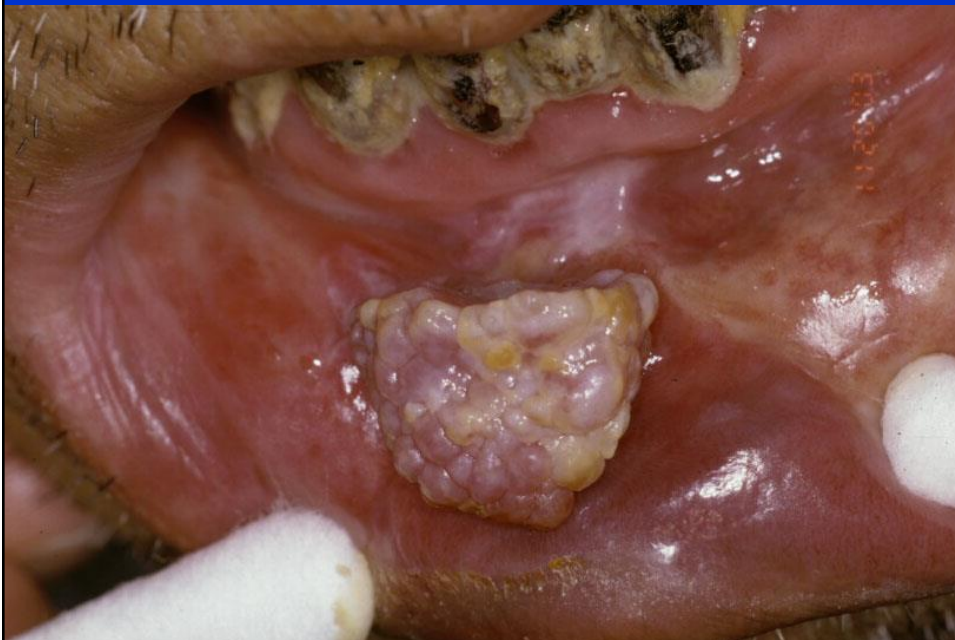

疣狀增生



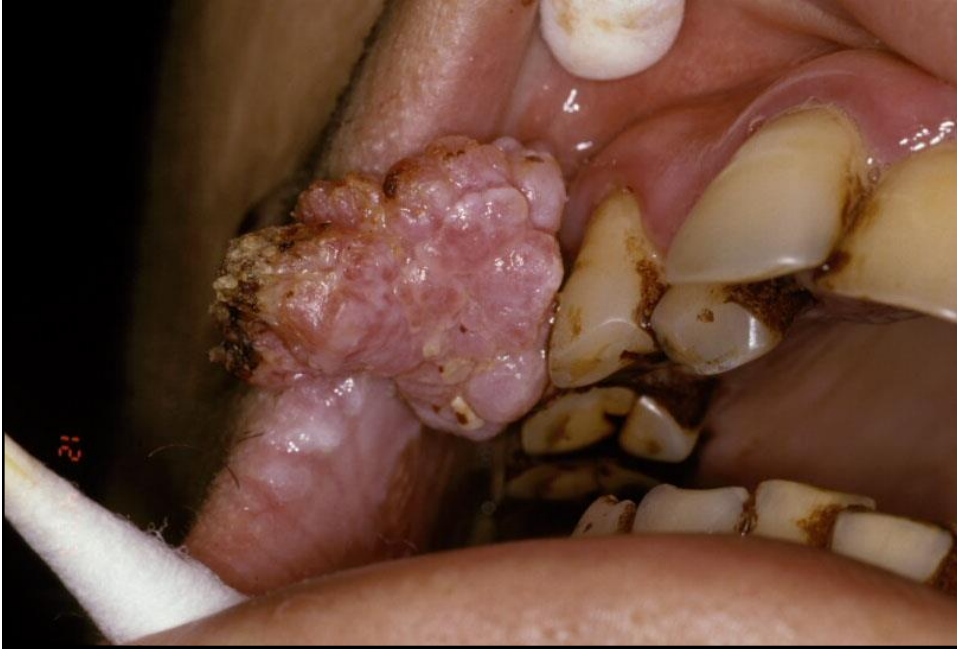

疣狀增生



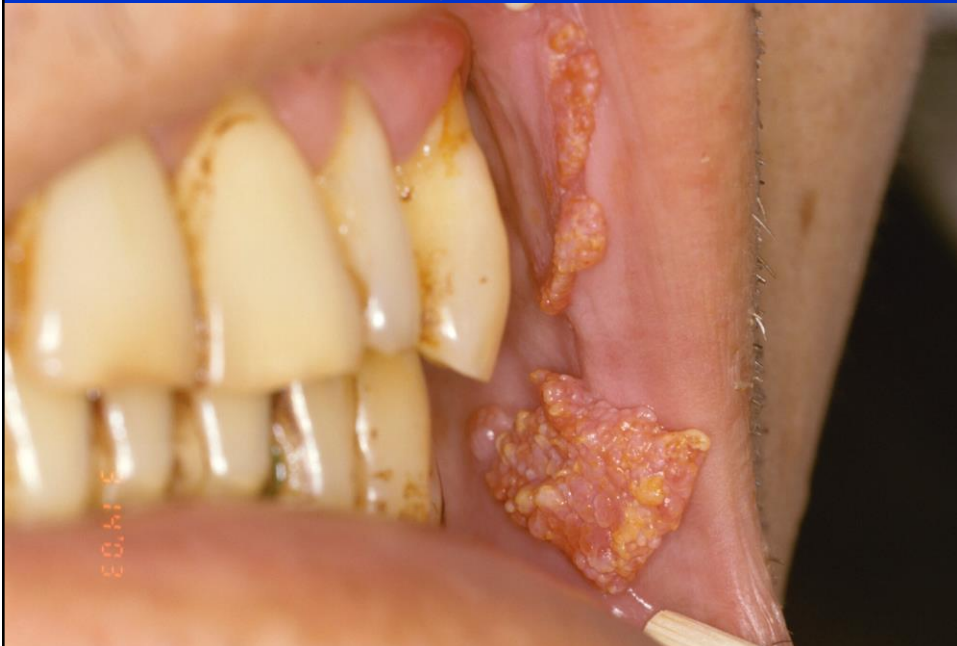

## 疣狀增生



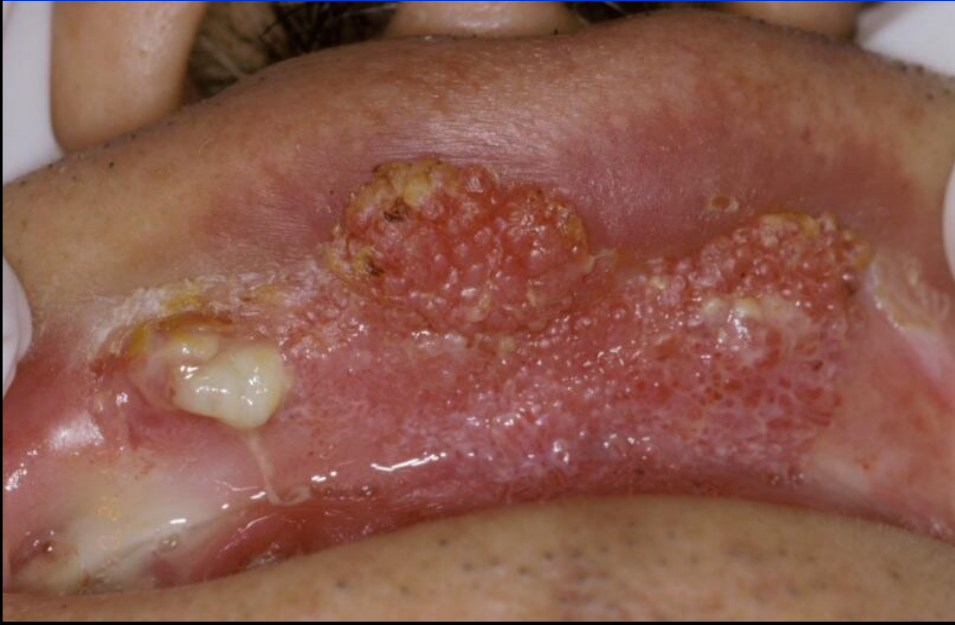

## 疣狀增生



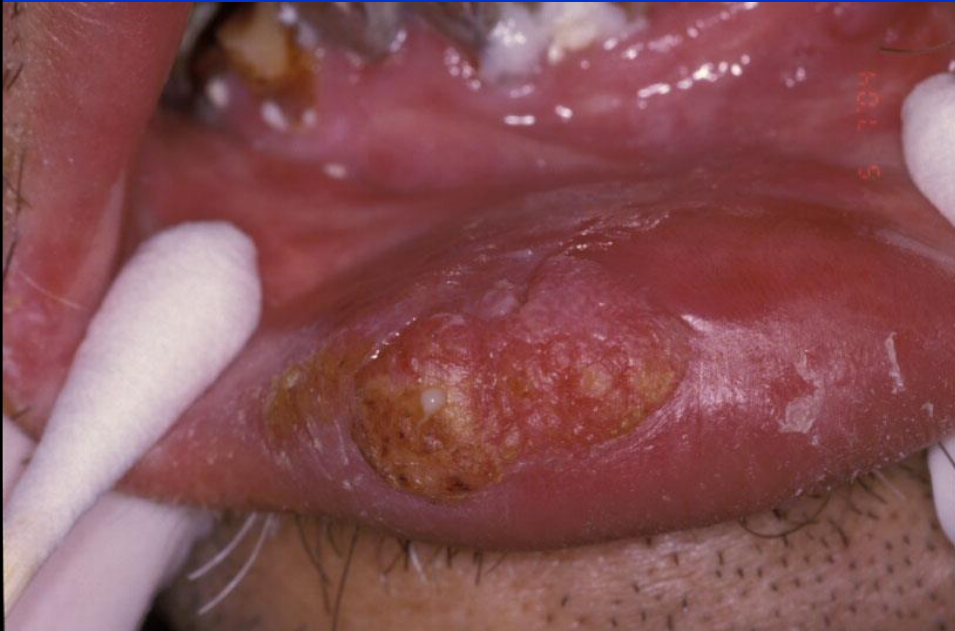

疣狀增生



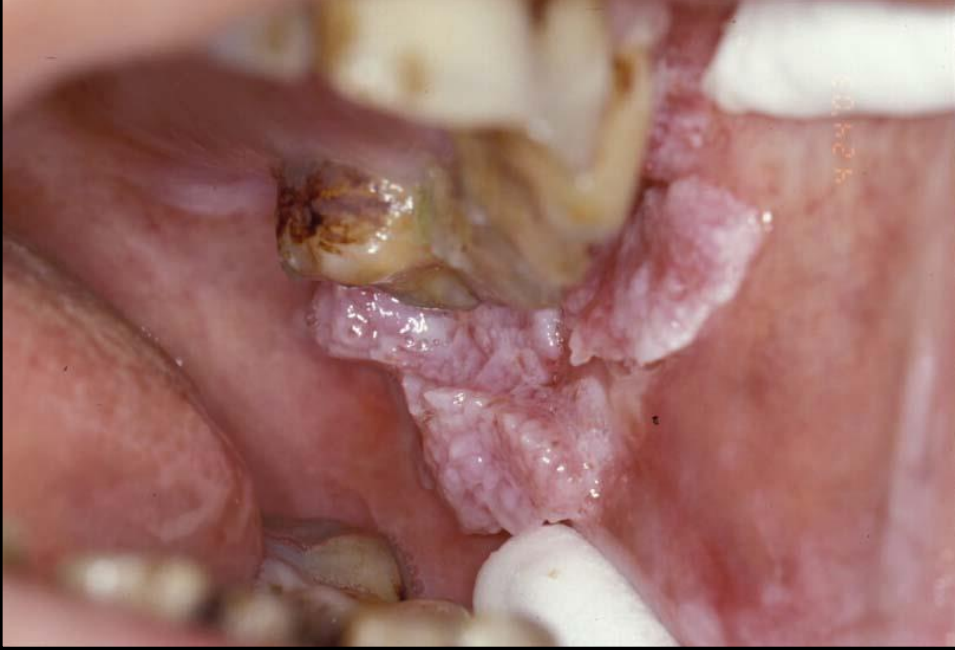

疣狀增生



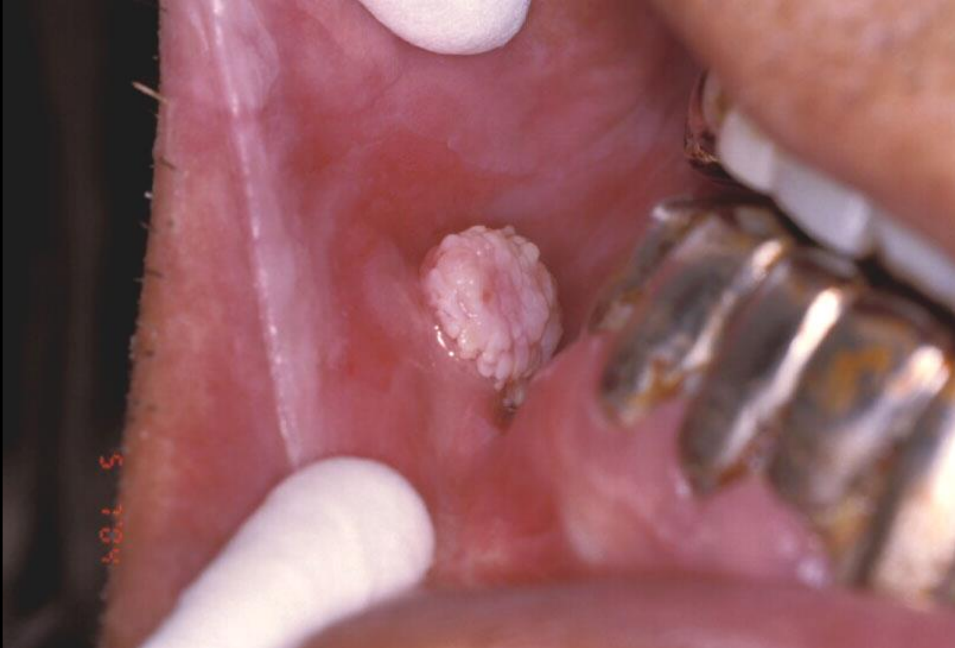

疣狀增生



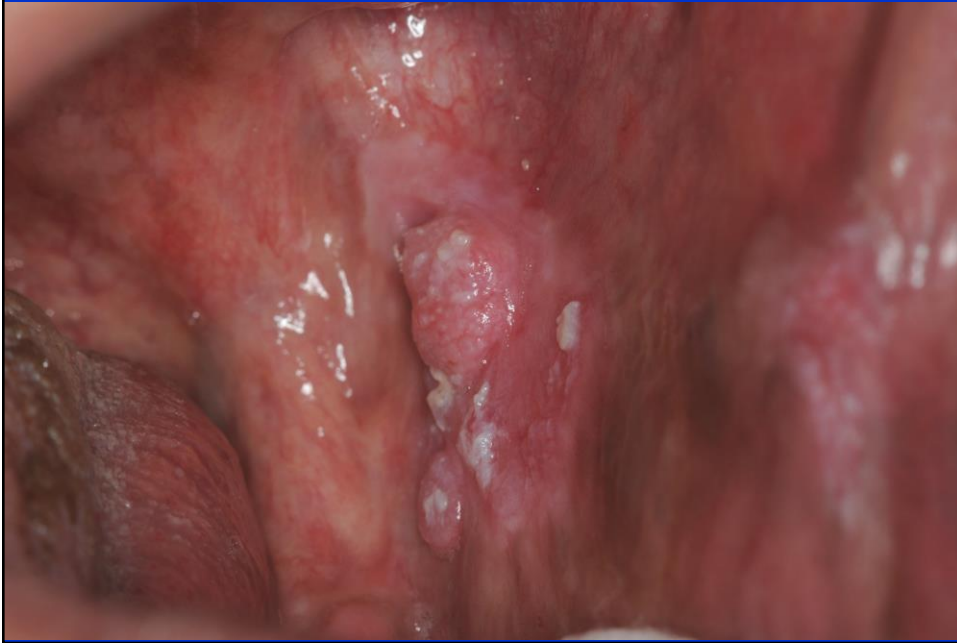

疣狀增生



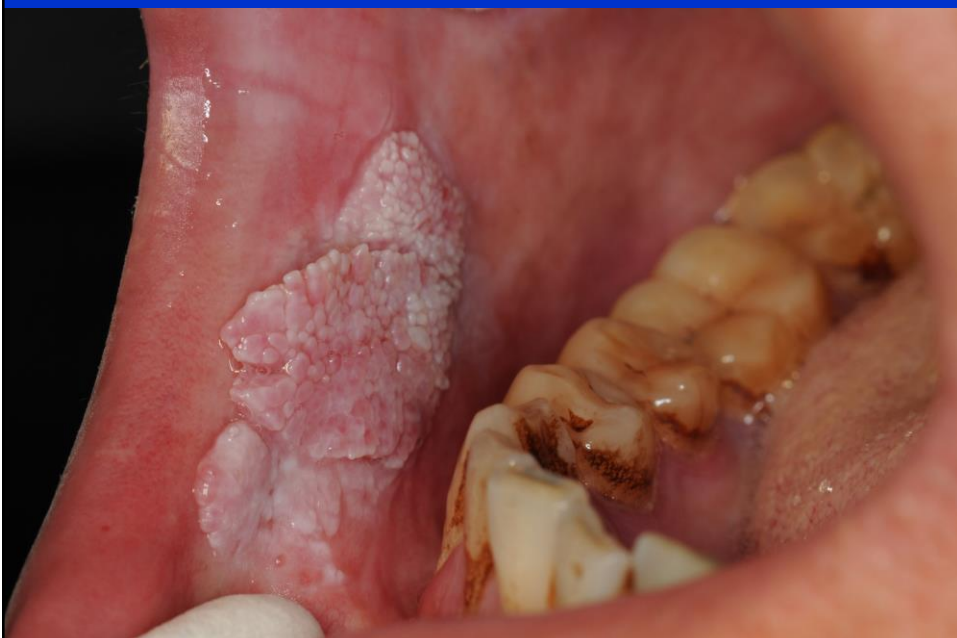

疣狀增生



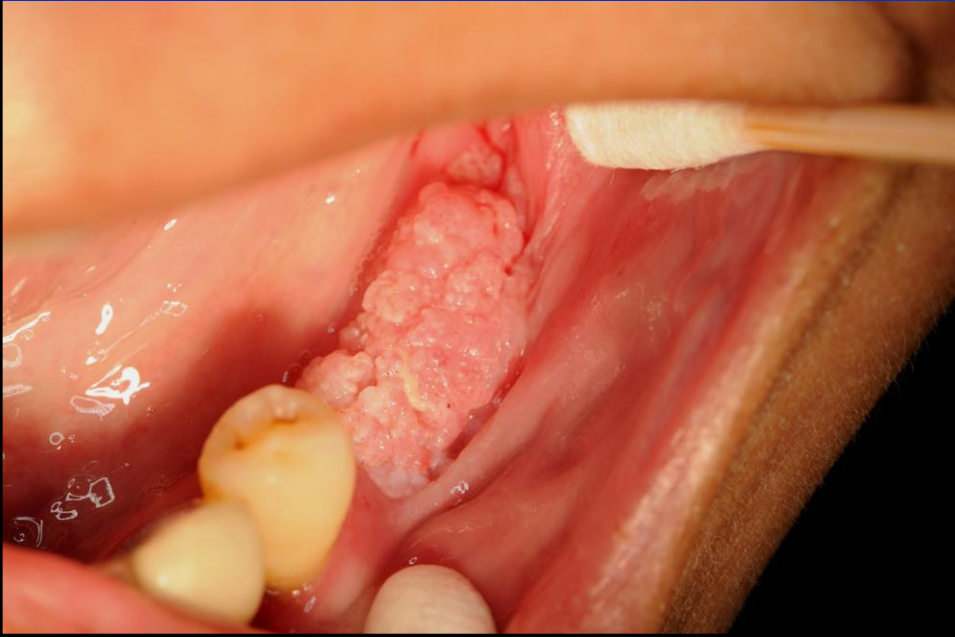

疣狀增生



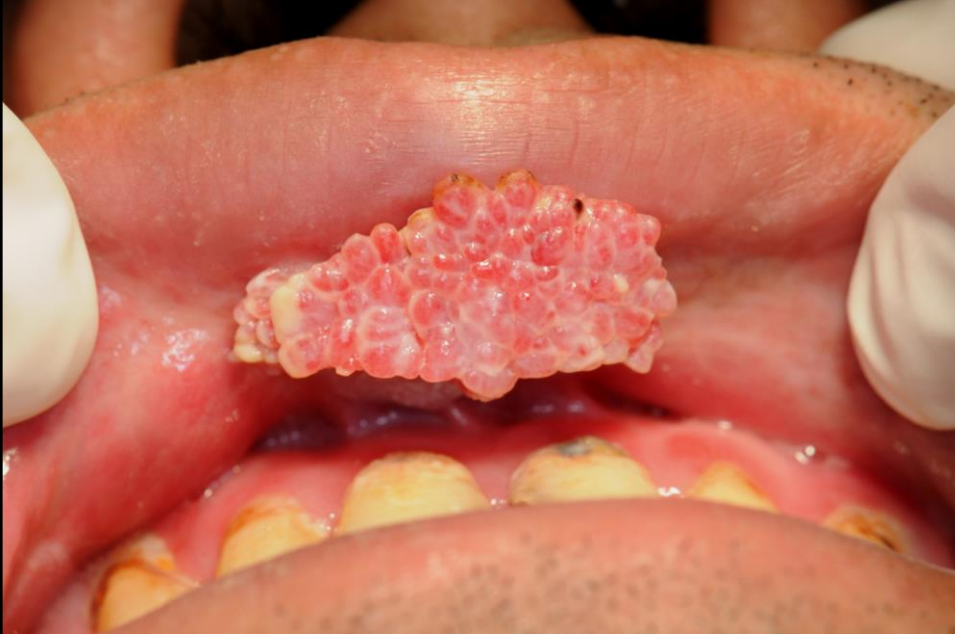

疣狀增生



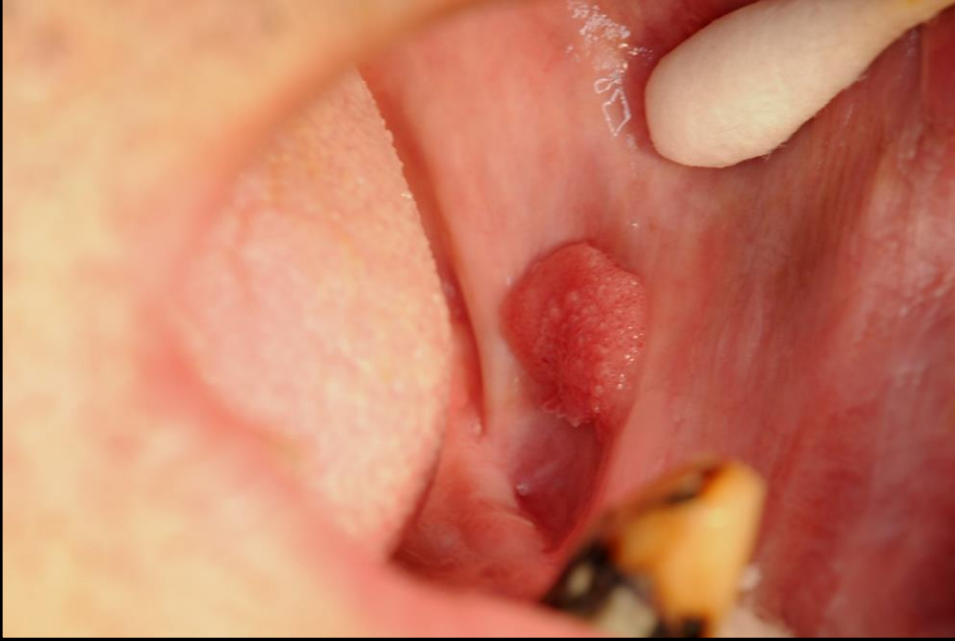

疣狀增生



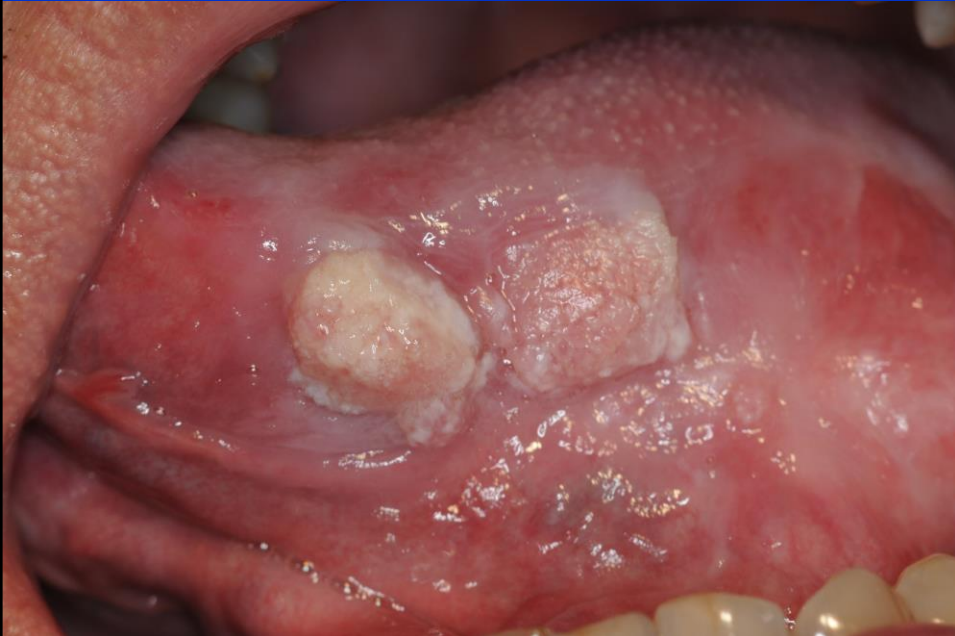

## 疣狀增生



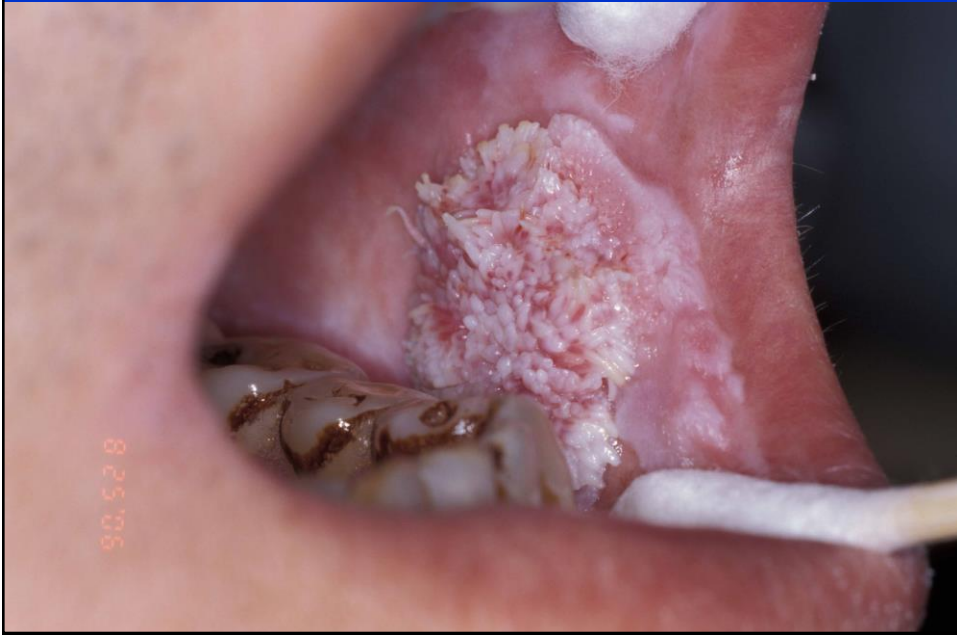

## 疣狀增生



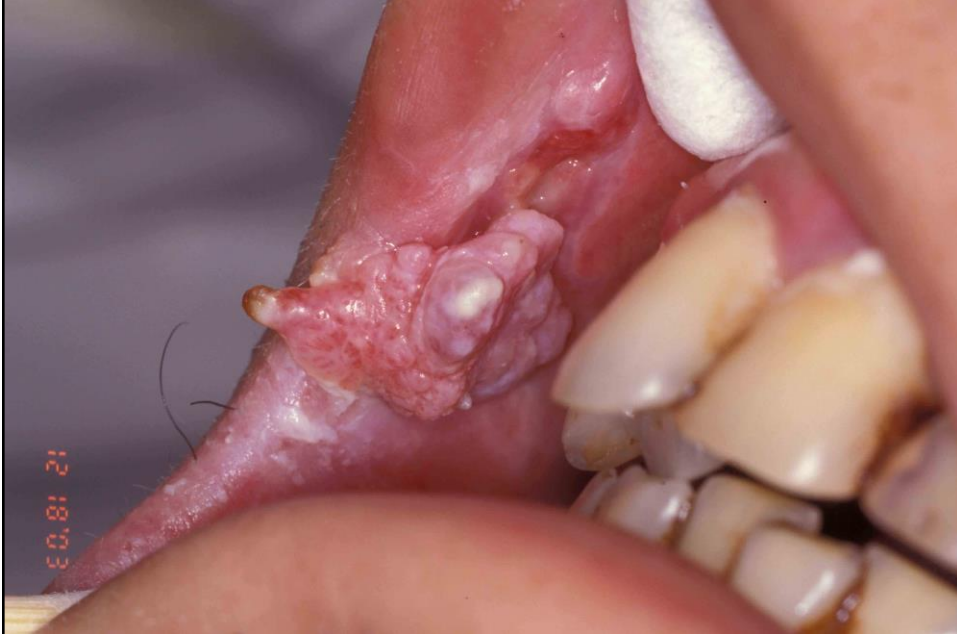

疣狀增生



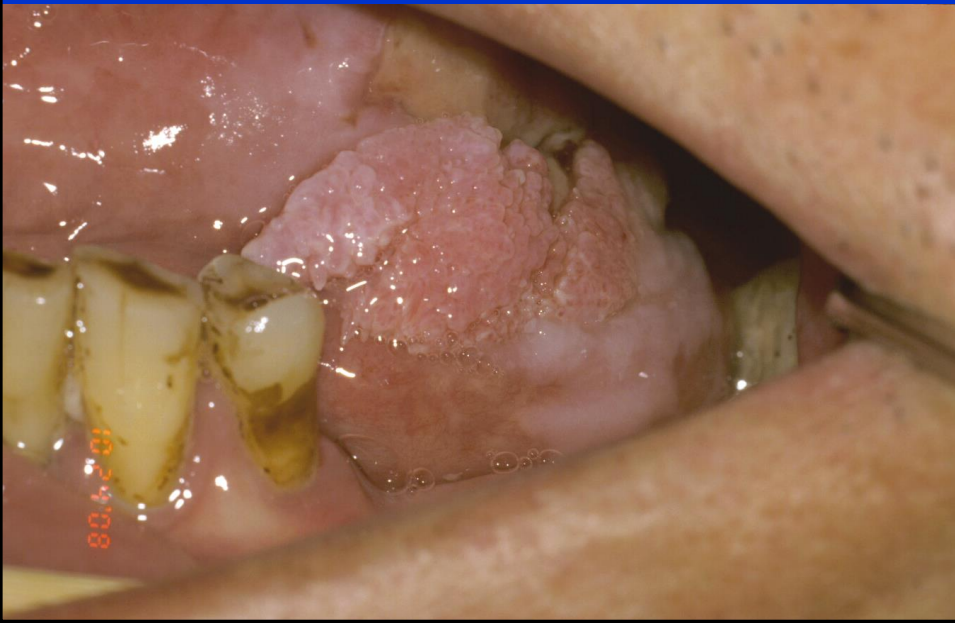

疣狀增生



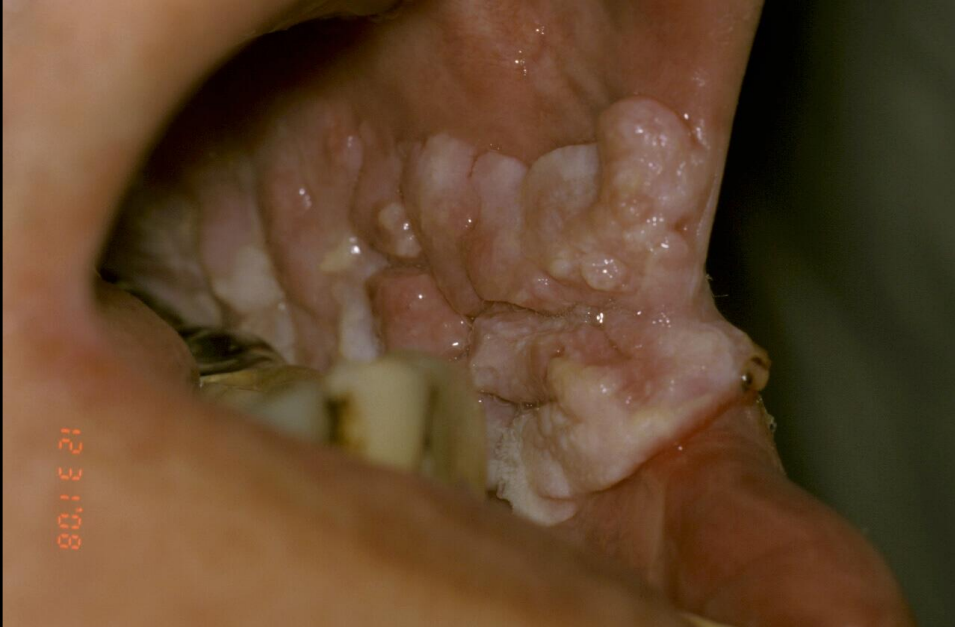

## 疣狀增生



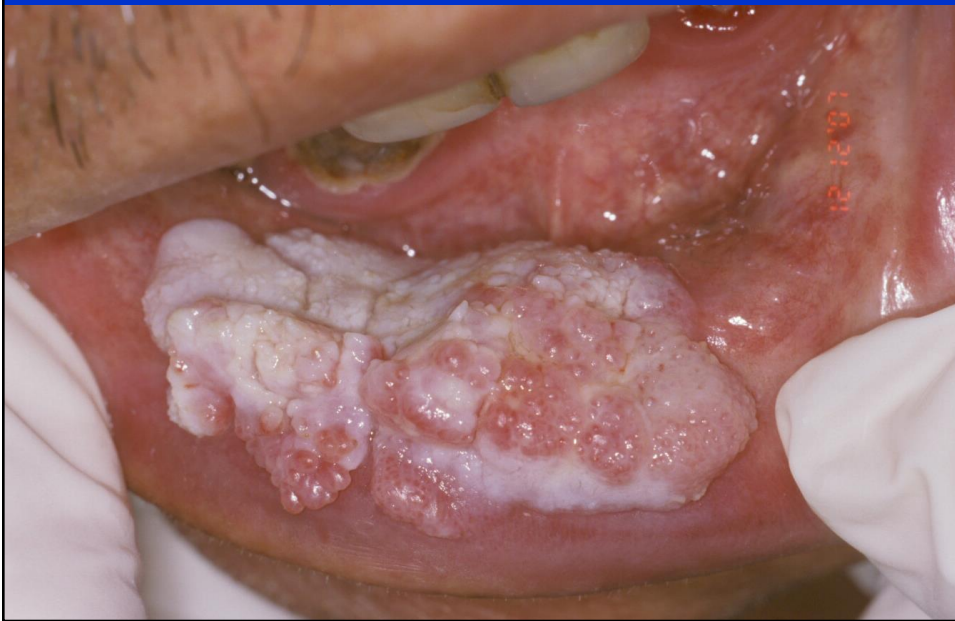

## 口腔黏膜下纖維化合併疣狀增生



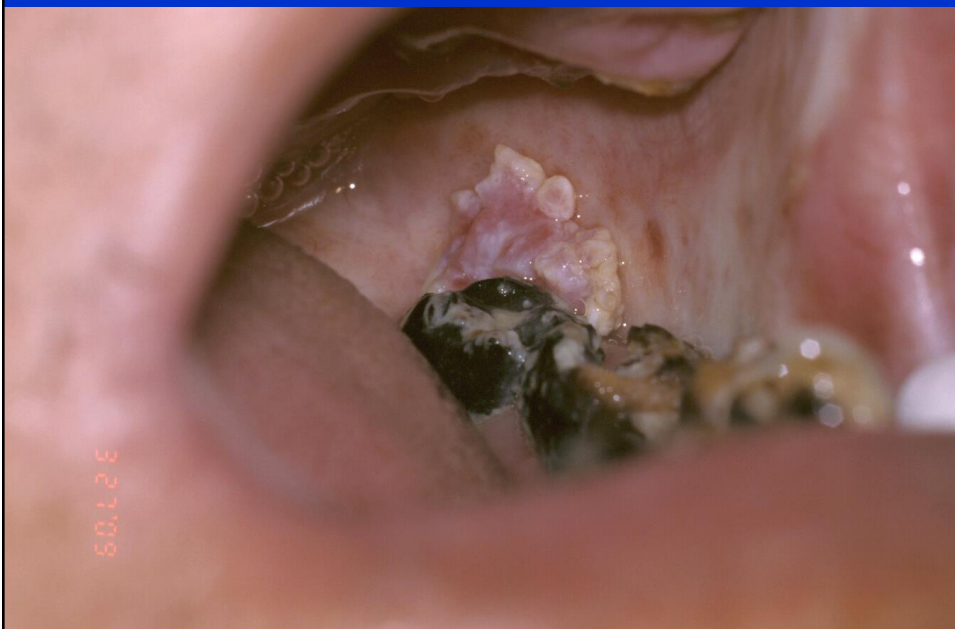

厚白斑合併疣狀增生



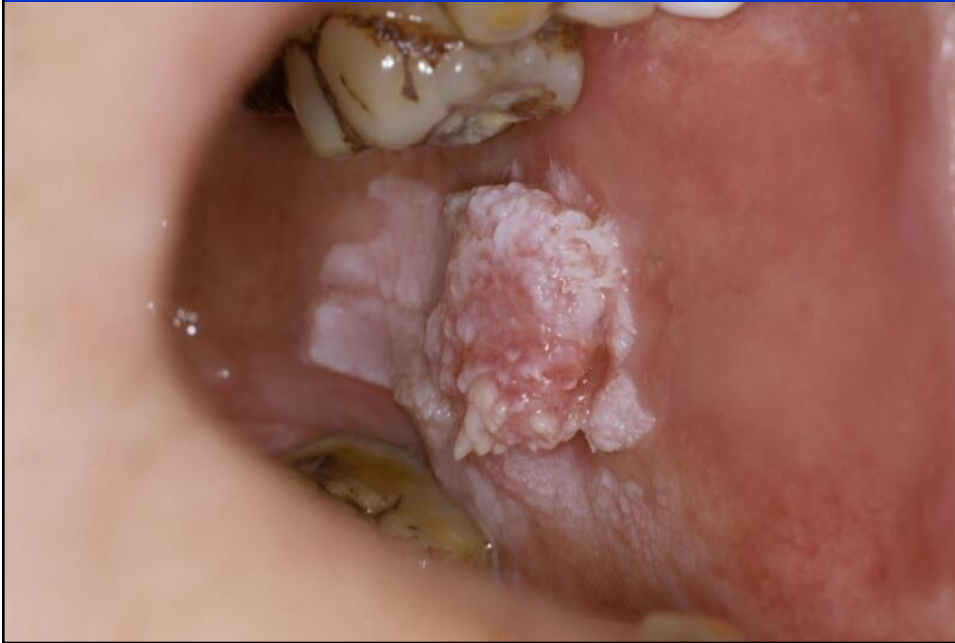

疣狀增生



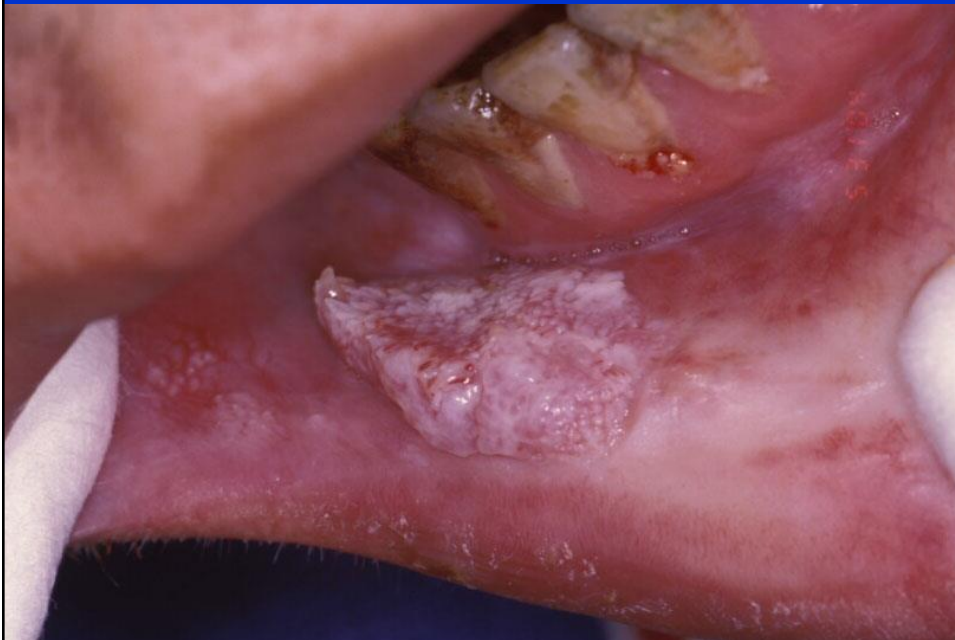

薄及厚白斑合併疣狀增生



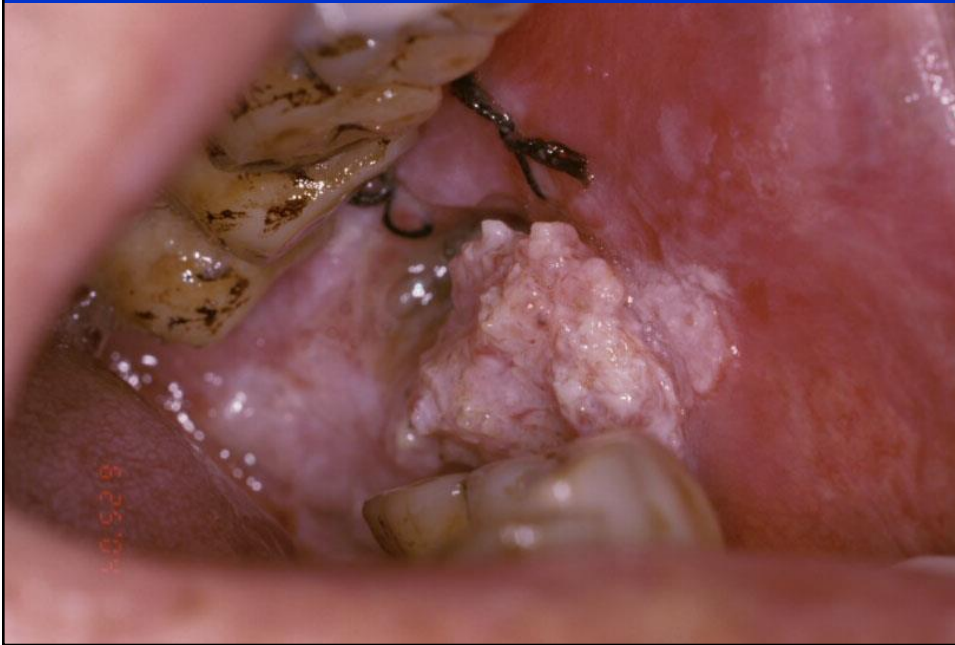

疣狀白斑合併疣狀增生



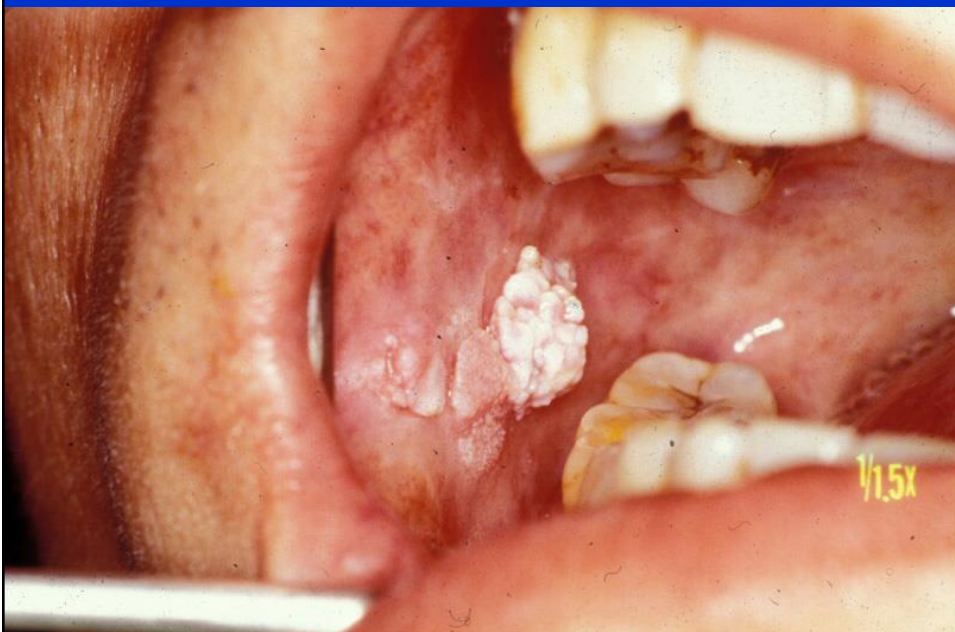

## 疣狀增生合併厚白斑



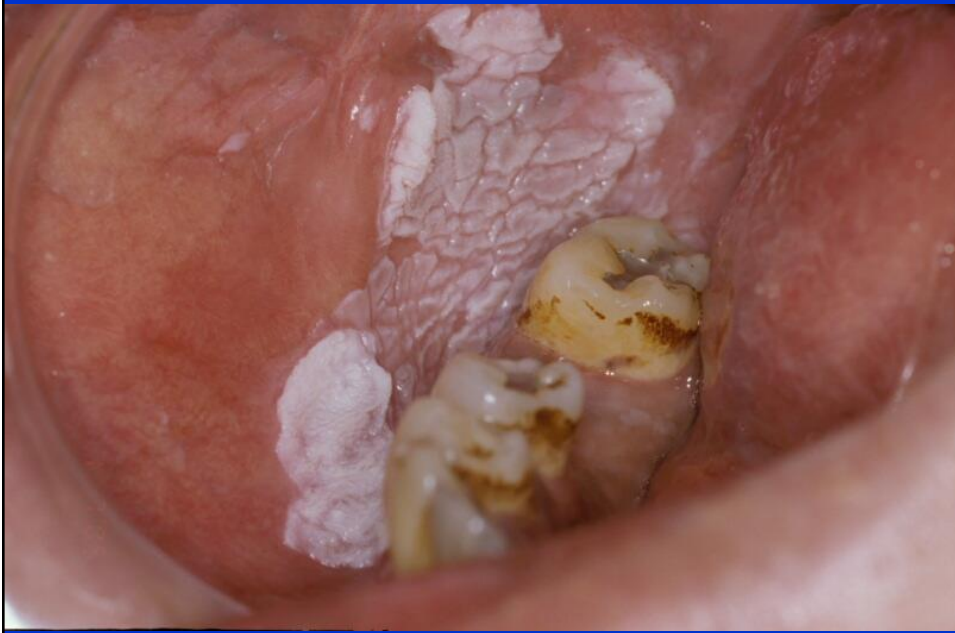

## 厚、薄白斑、疣狀白斑、粒狀白斑、疣狀增生



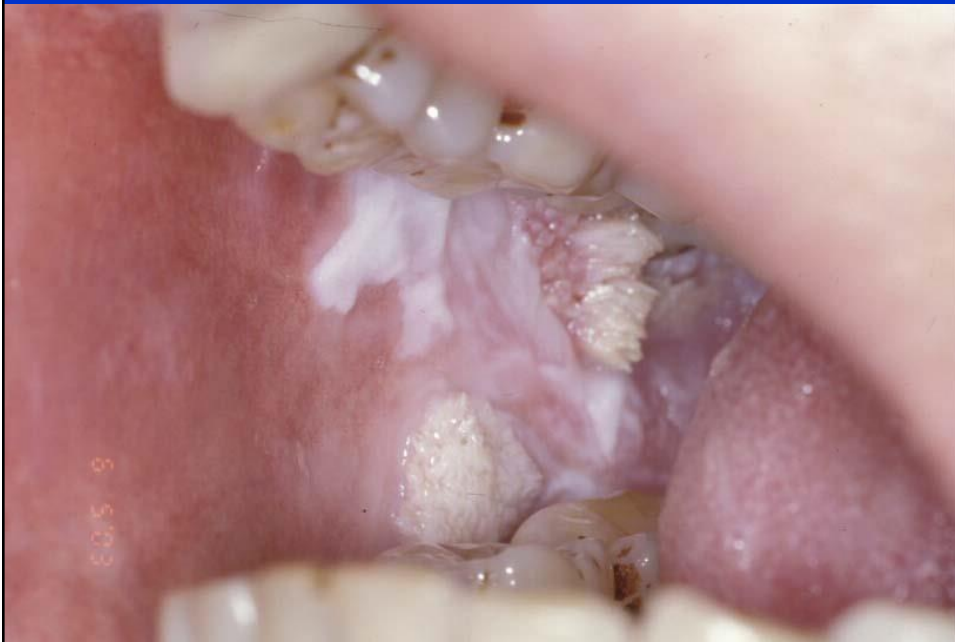

疣狀增生合併疣狀白斑



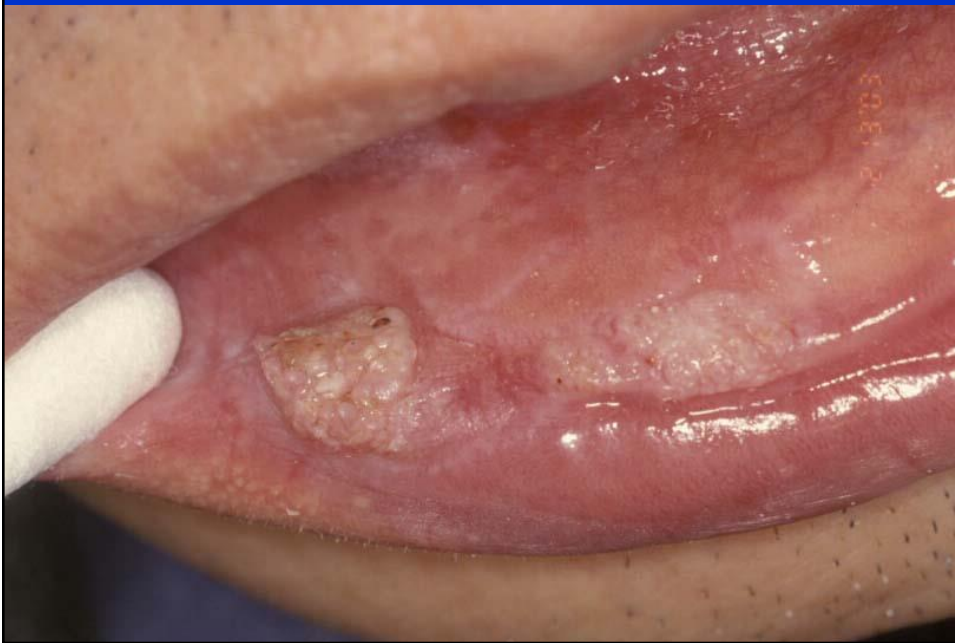

紅白斑



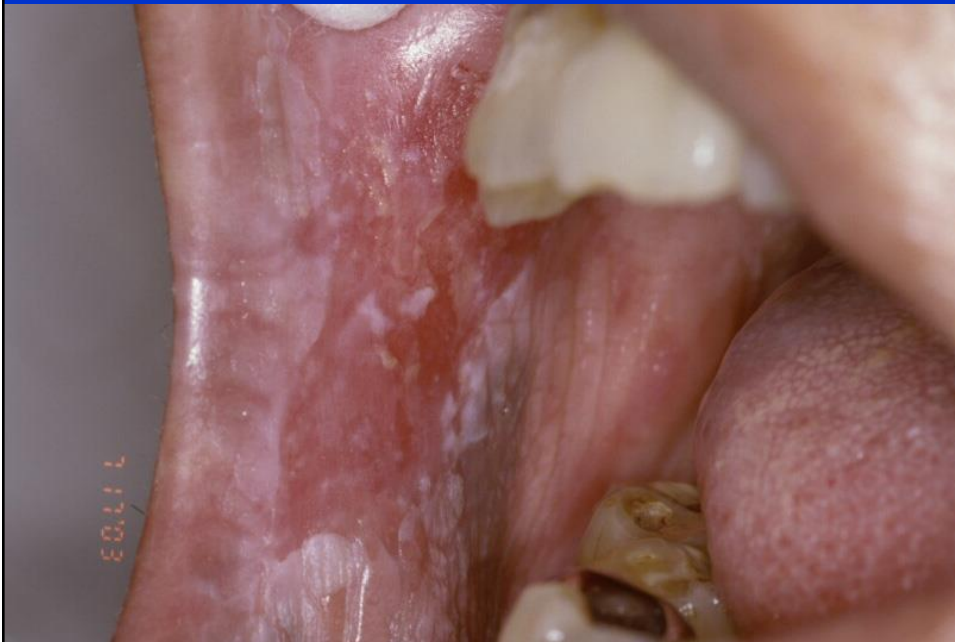

紅白斑



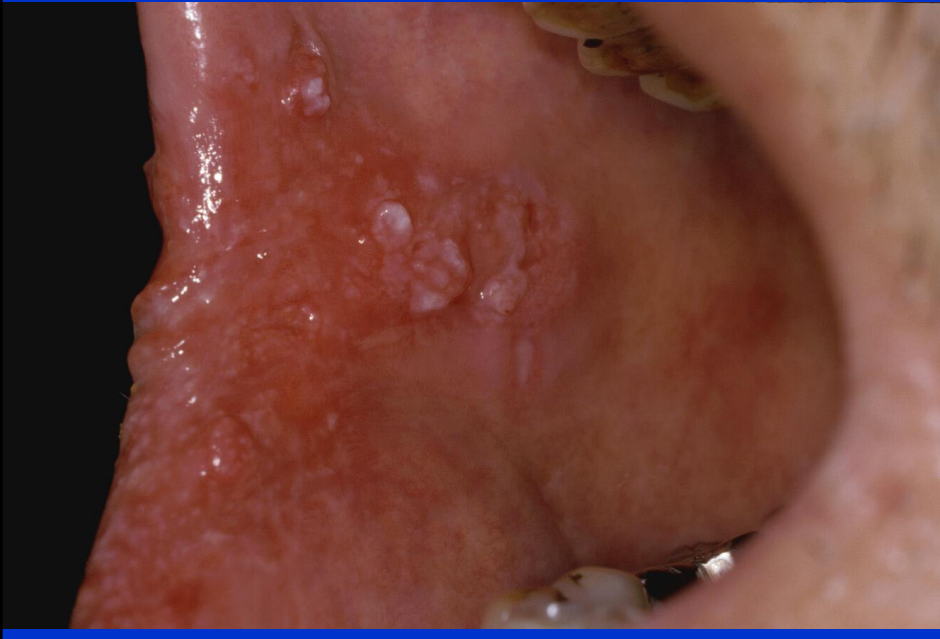

紅白斑



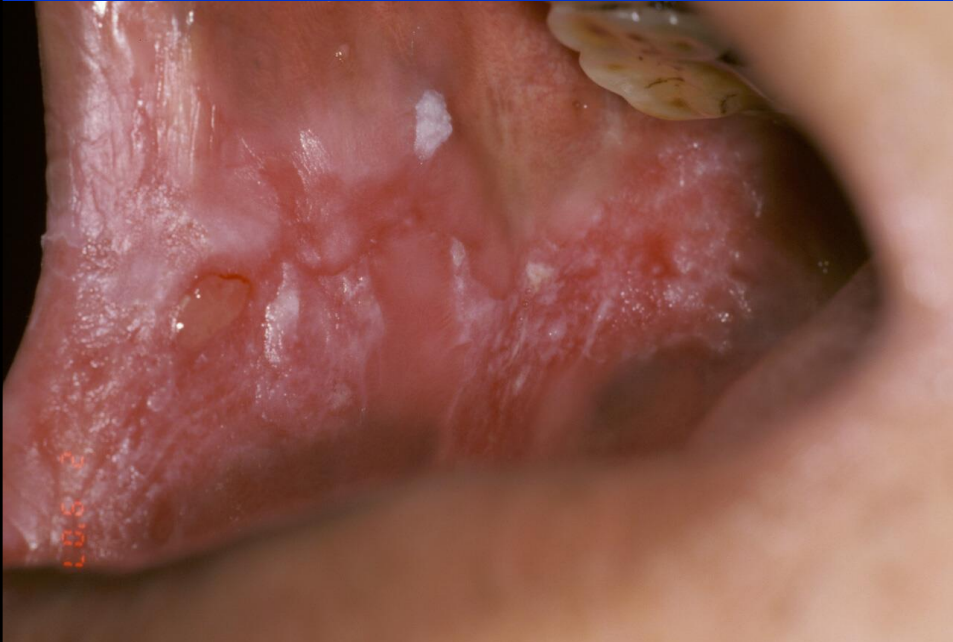

紅白斑



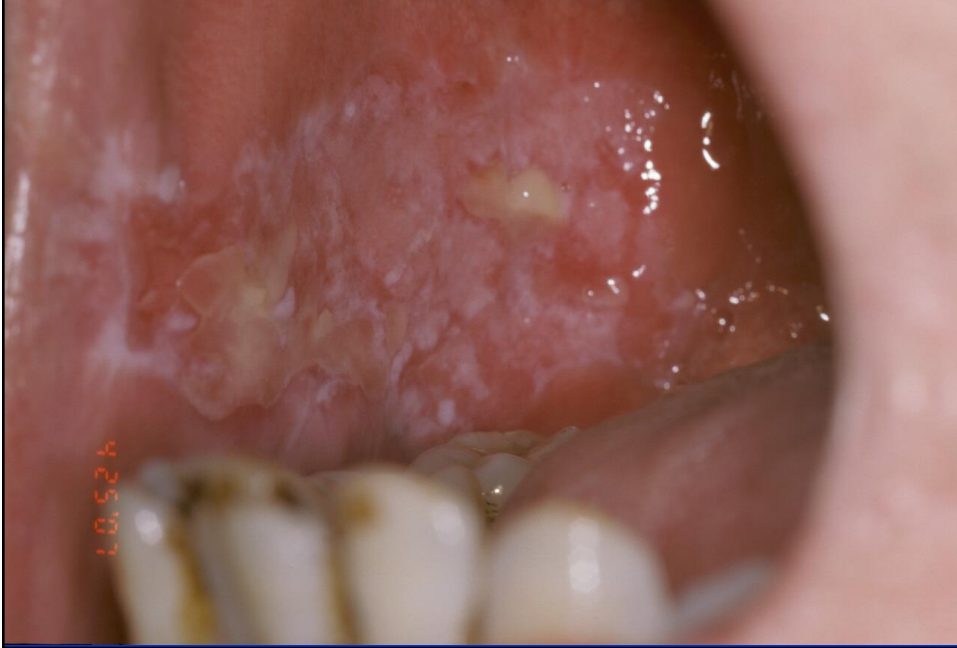

紅白斑



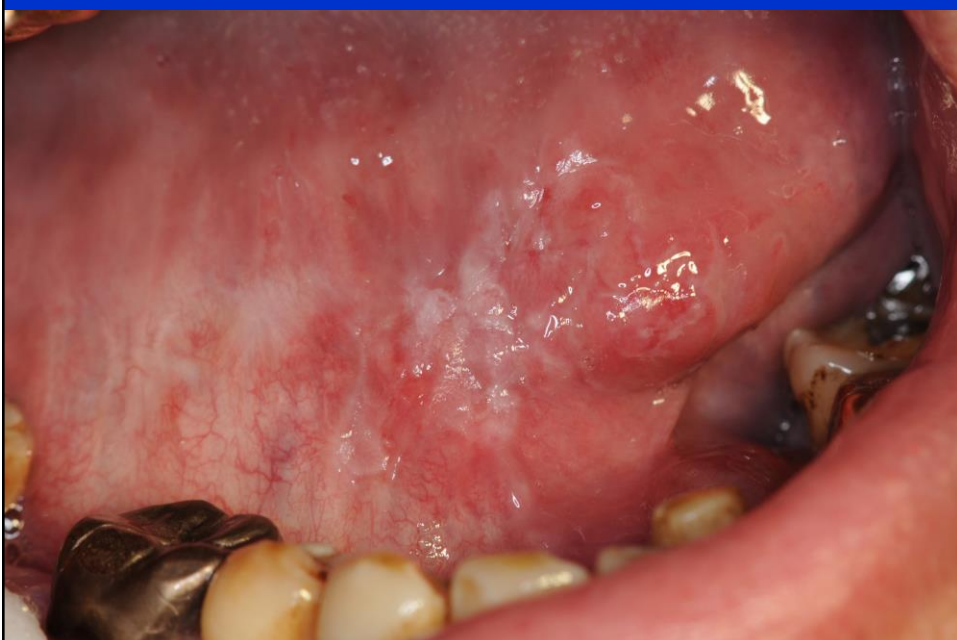

紅白斑



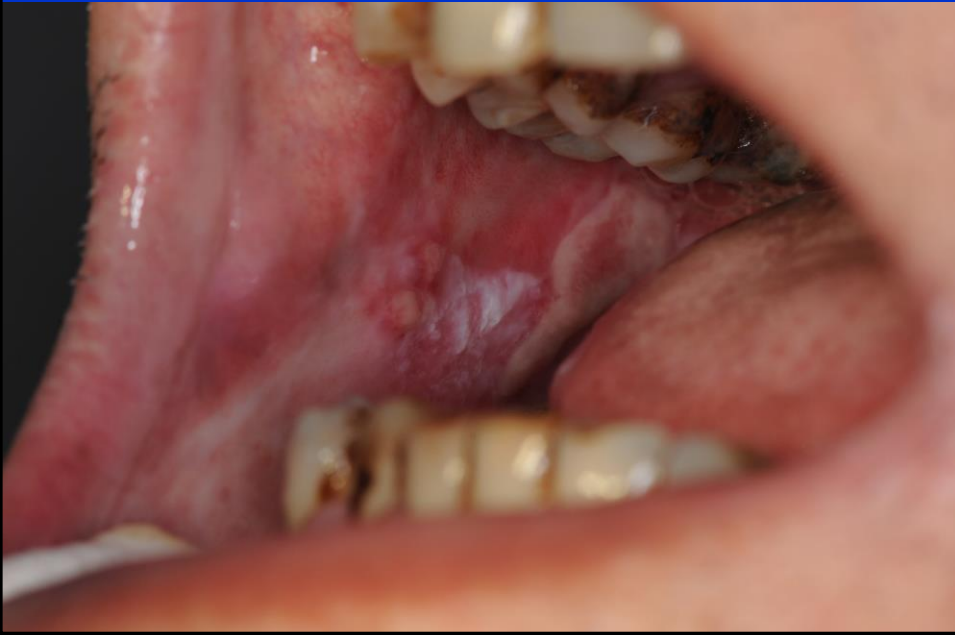

紅白斑



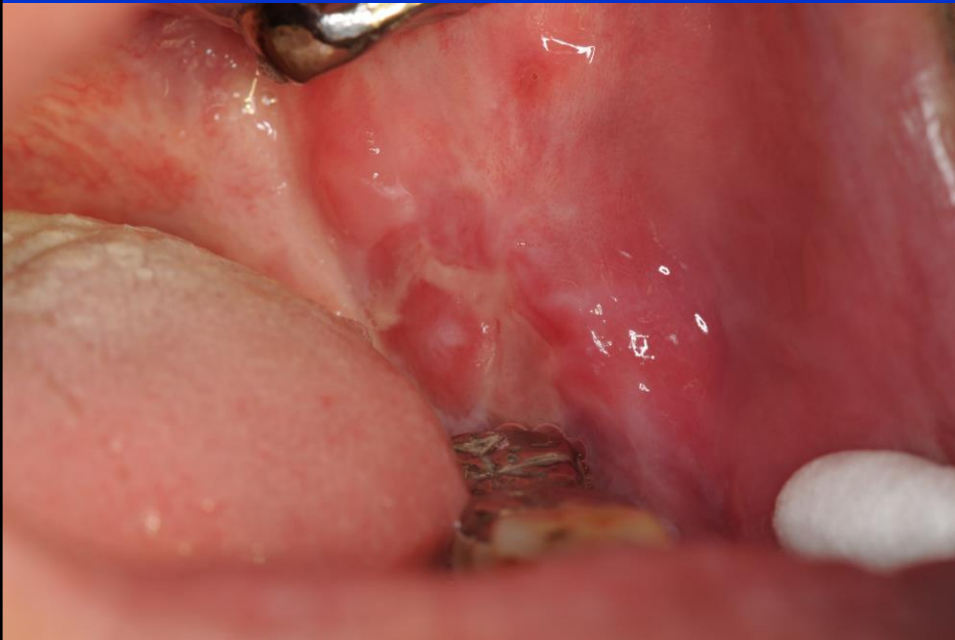

紅白斑



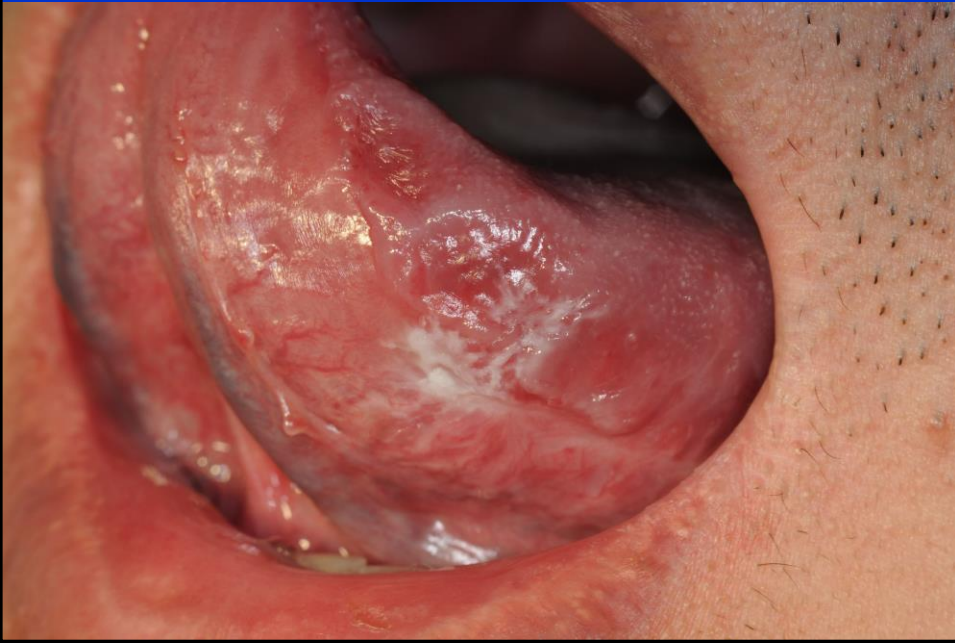

紅白斑



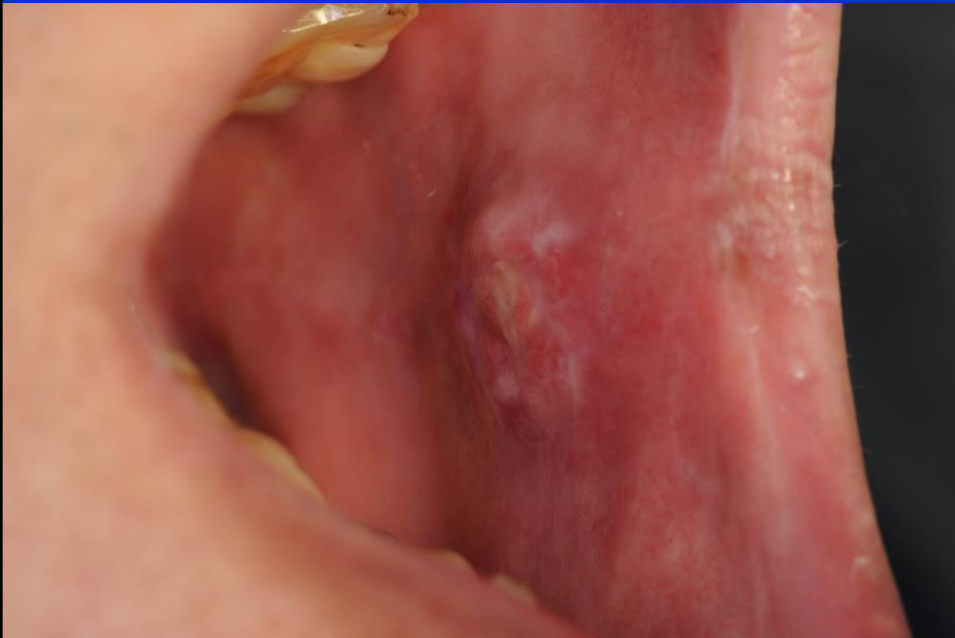

紅白斑



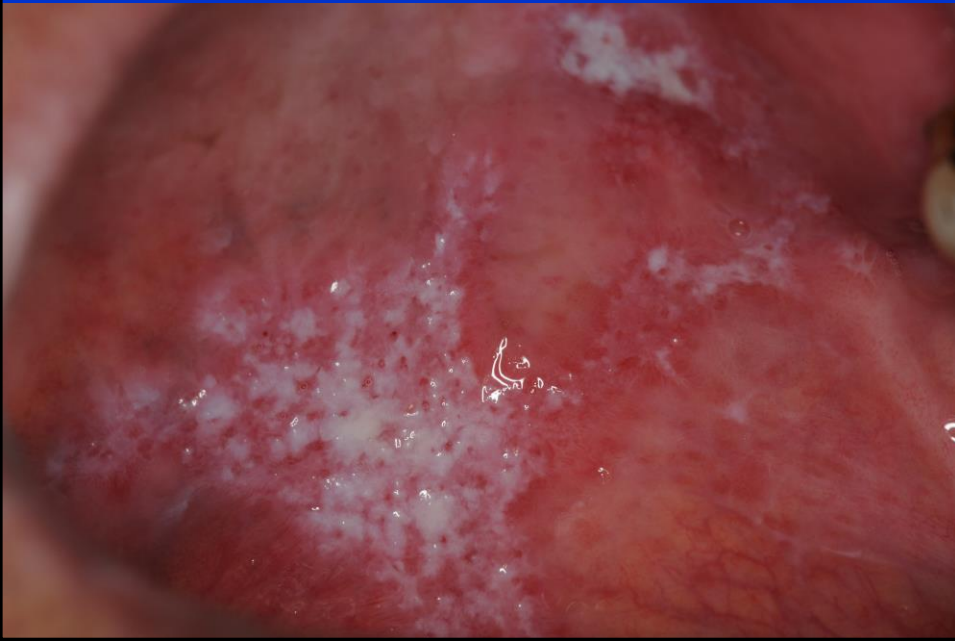

紅白斑



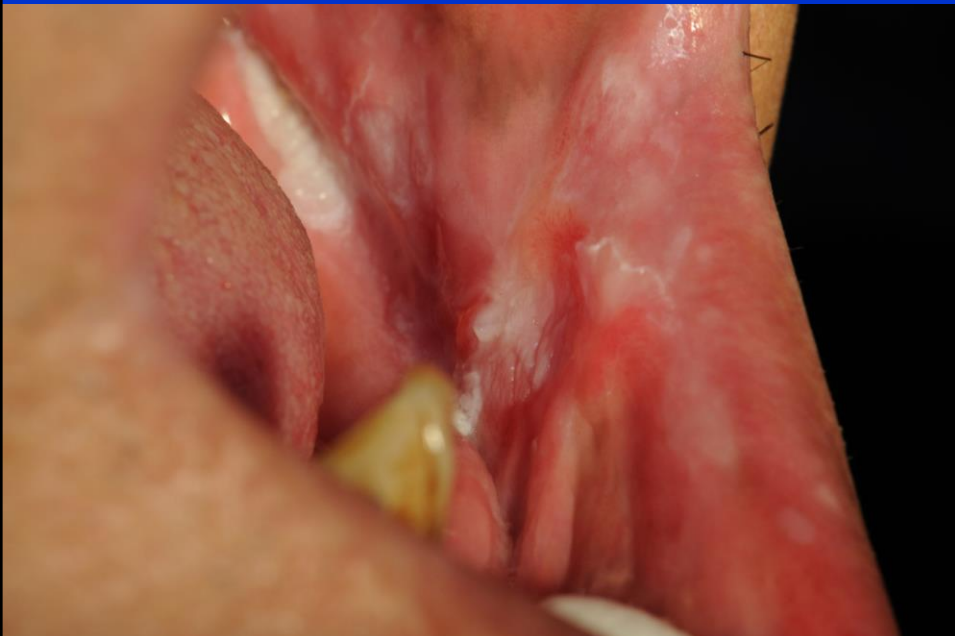

紅白斑



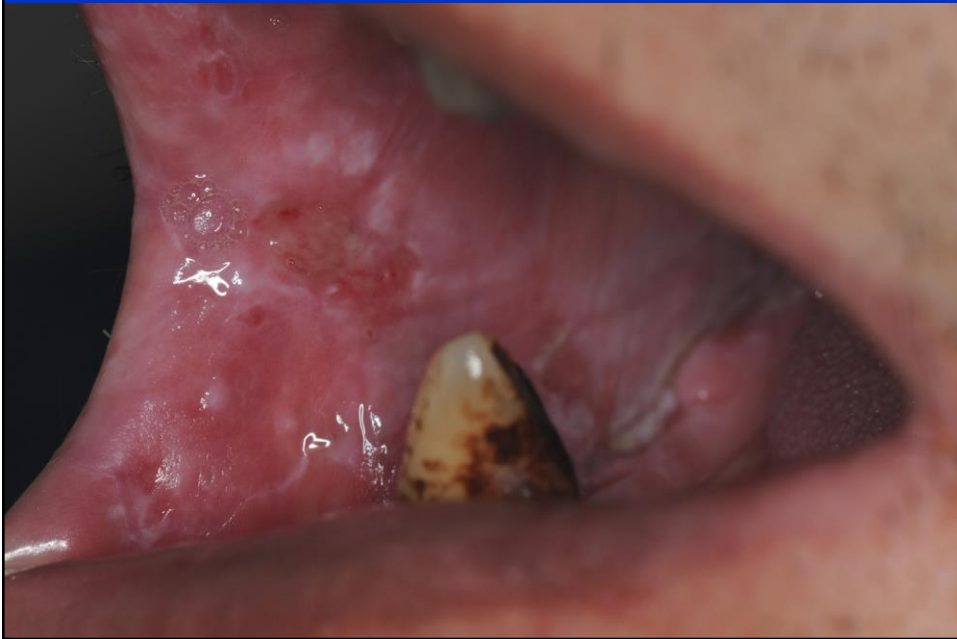

紅白斑



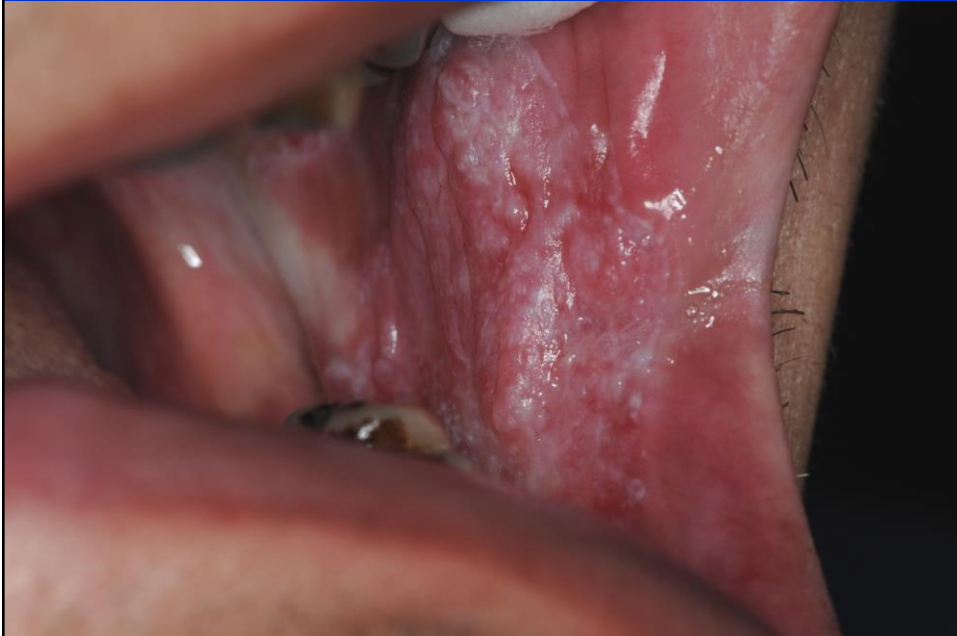

紅白斑



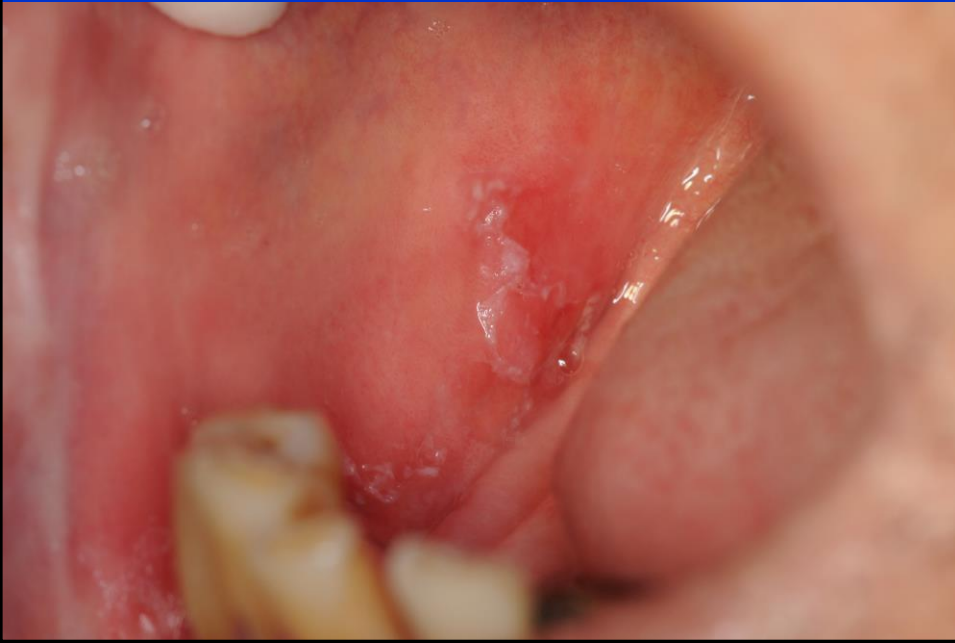

紅白斑



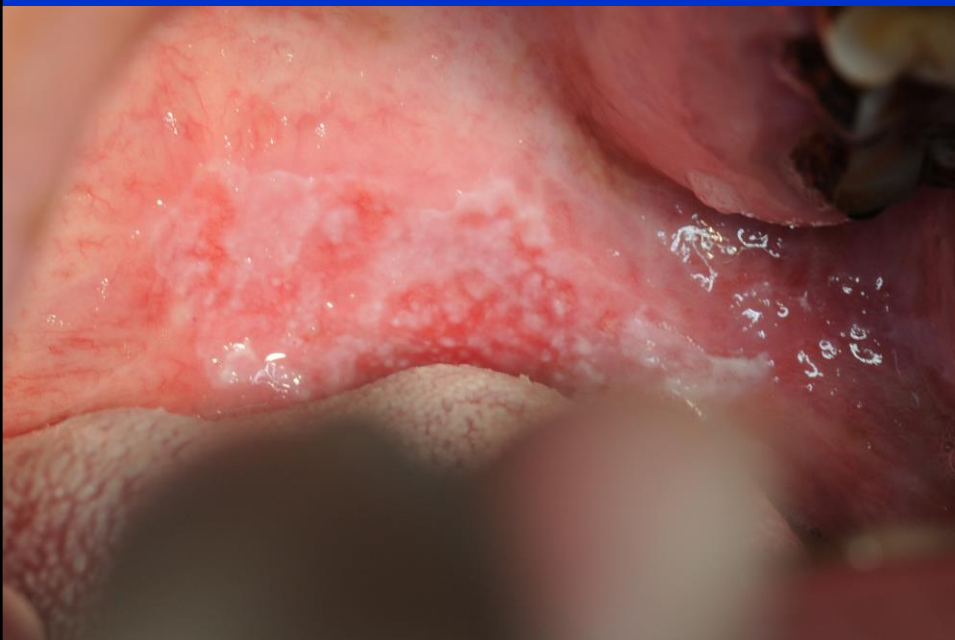

紅白斑



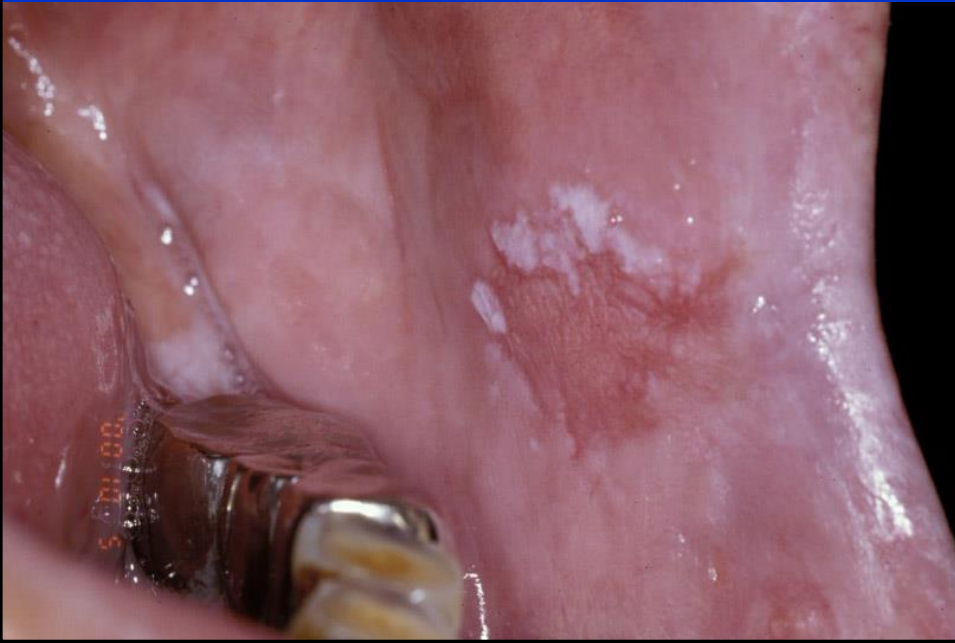

紅白斑



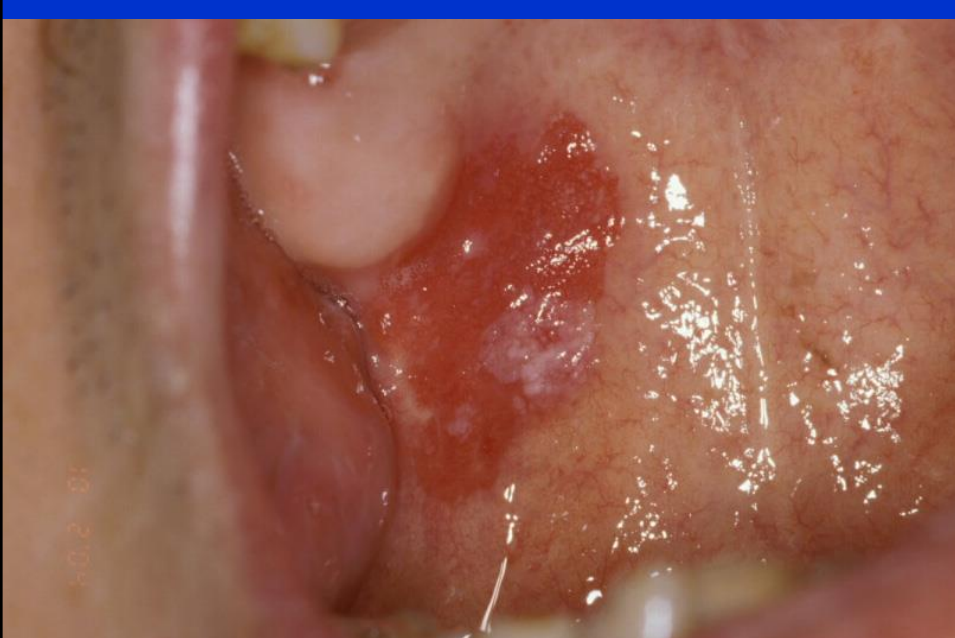

紅白斑



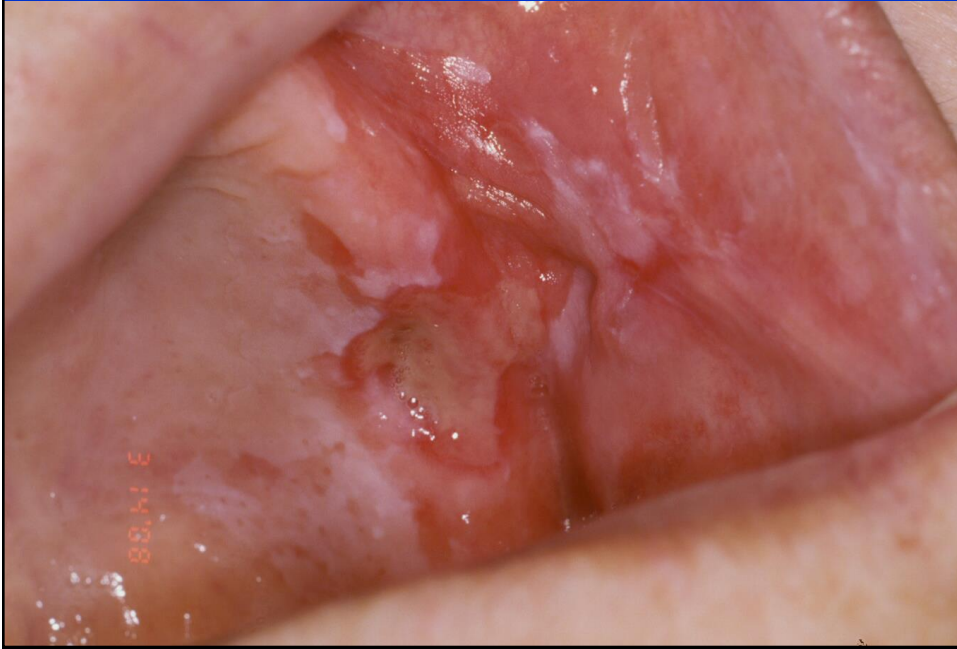

紅白斑



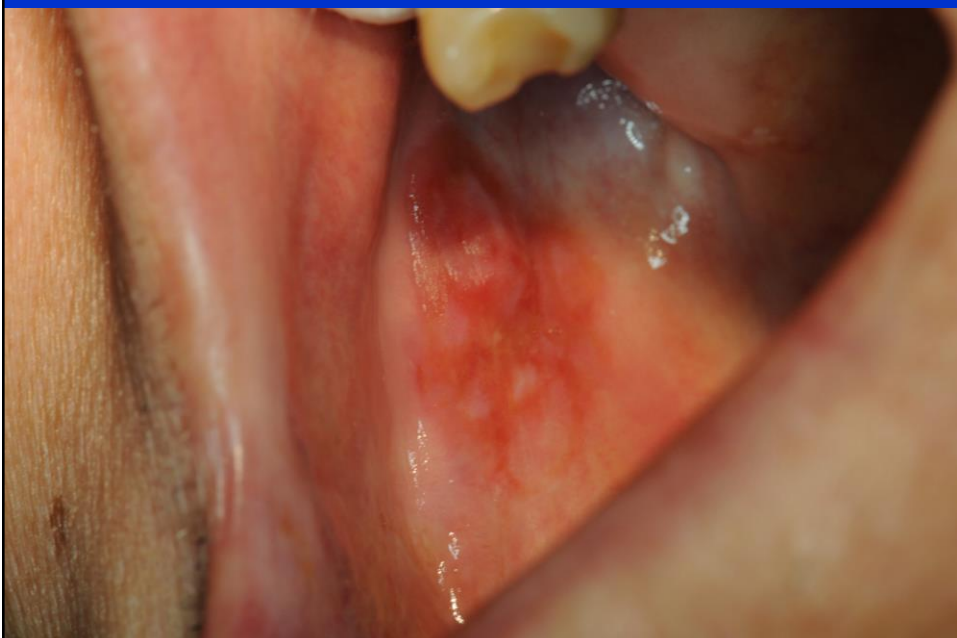

紅白斑



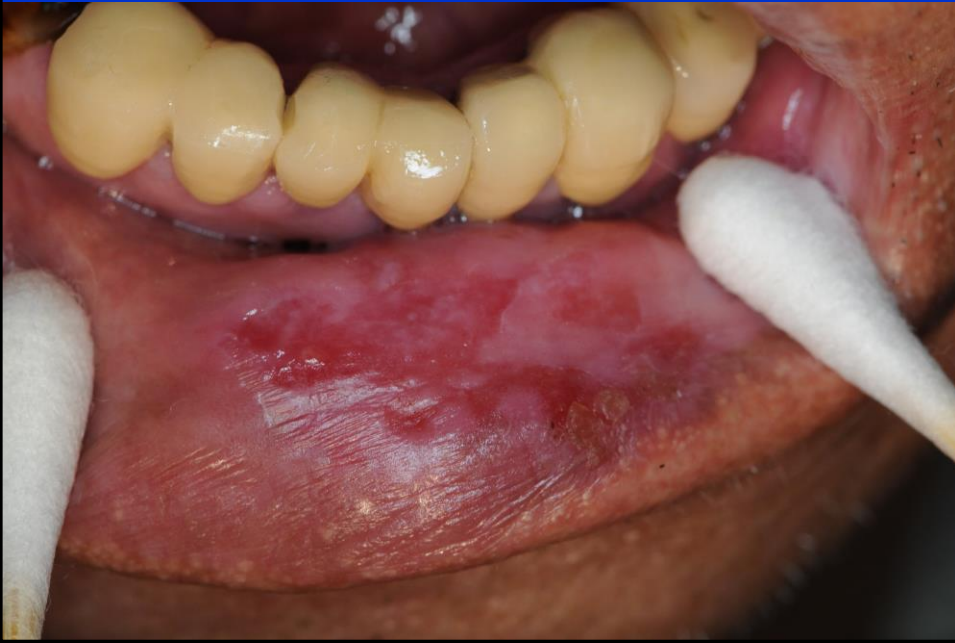

紅白斑



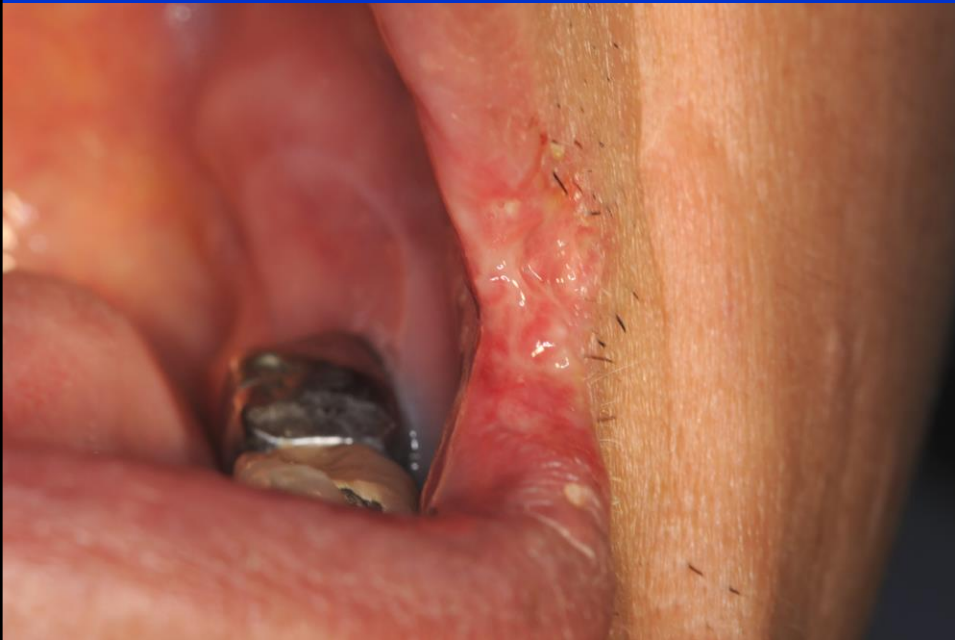

紅斑



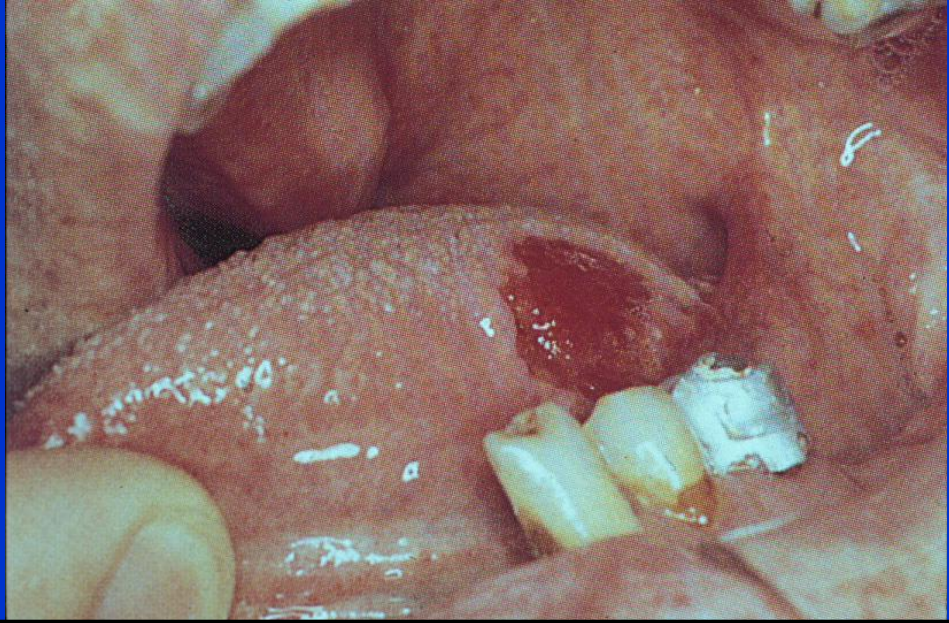

紅斑



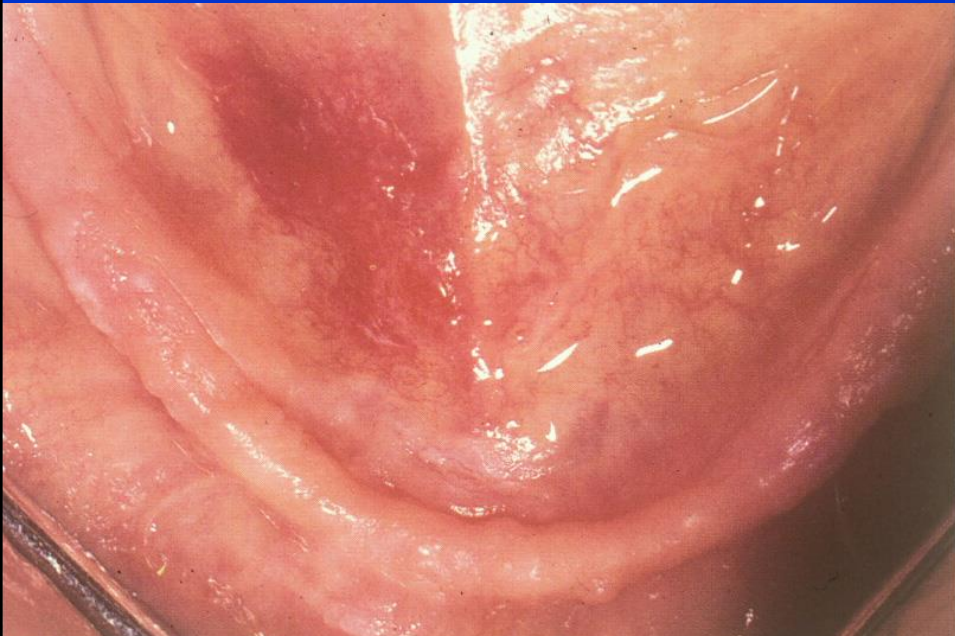

## 鱗狀細胞癌



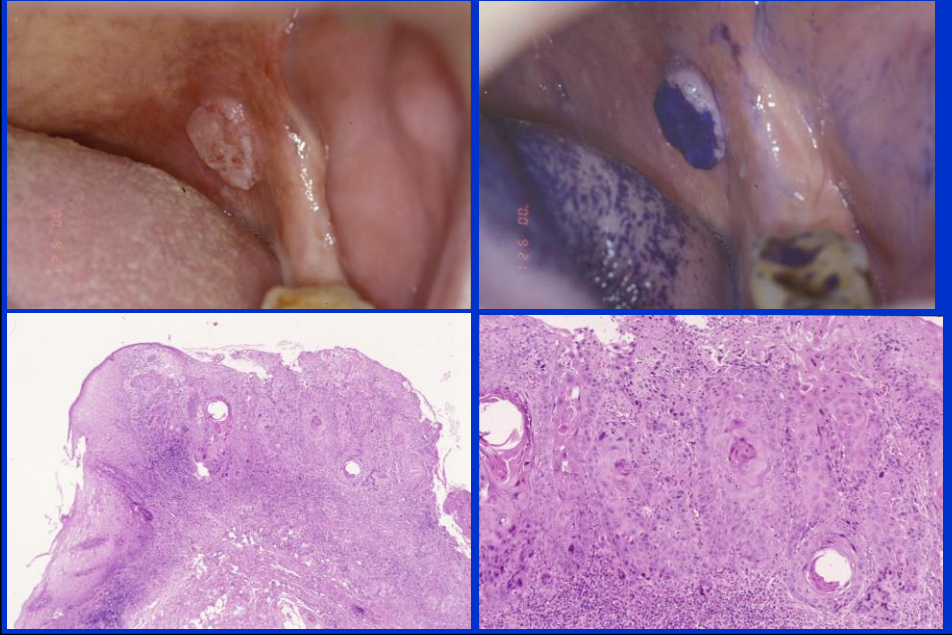

## 鱗狀細胞癌



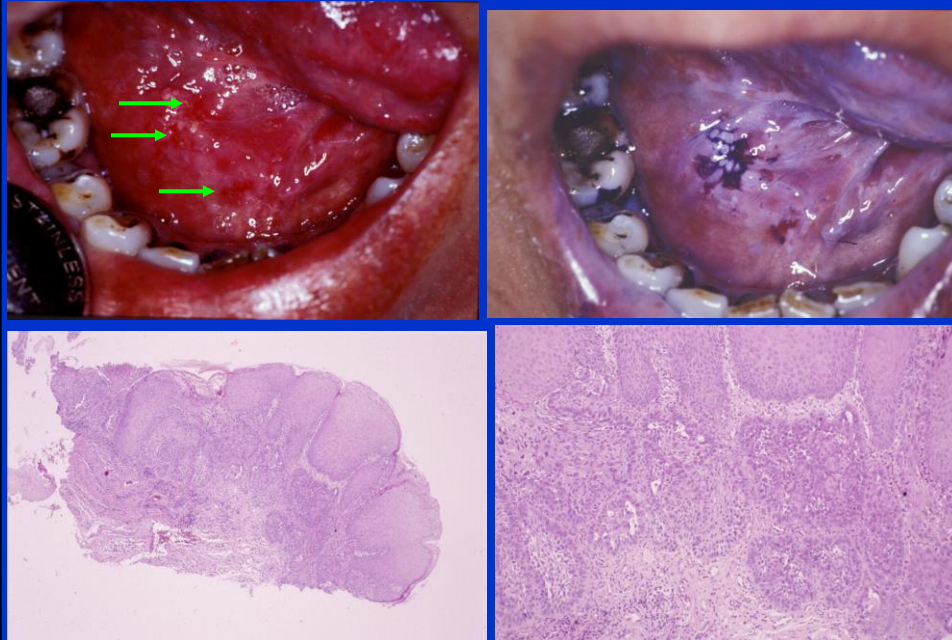

## 疣狀癌合併早期鱗狀細胞癌



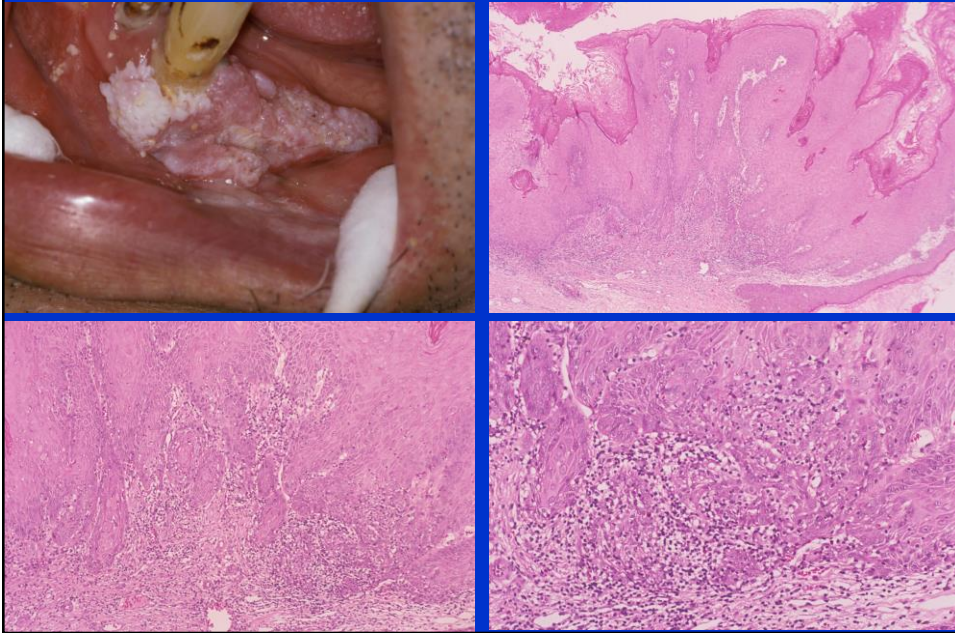

## 口腔黏膜下纖維化



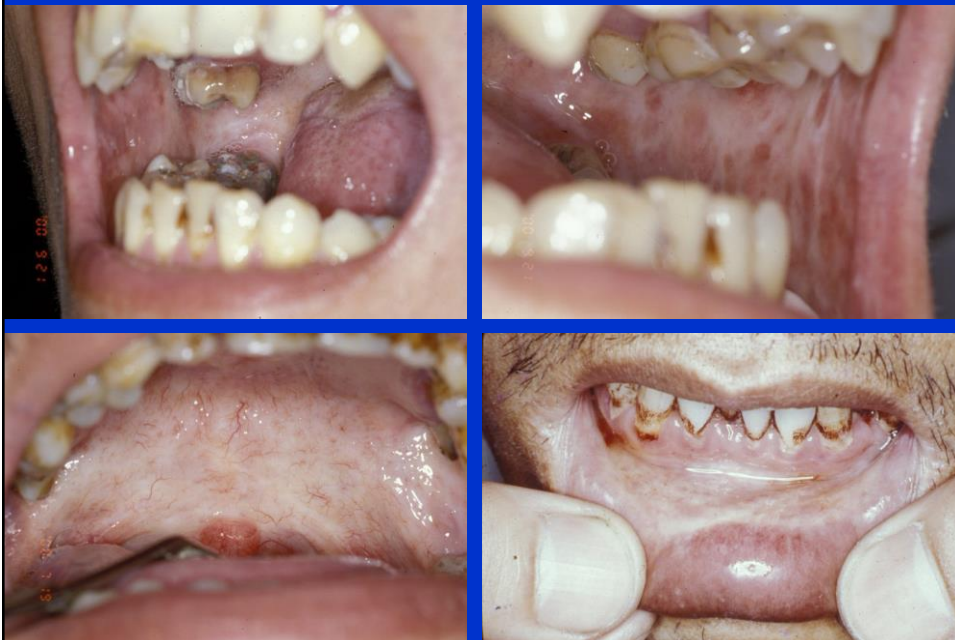

## 口腔黏膜下纖維化



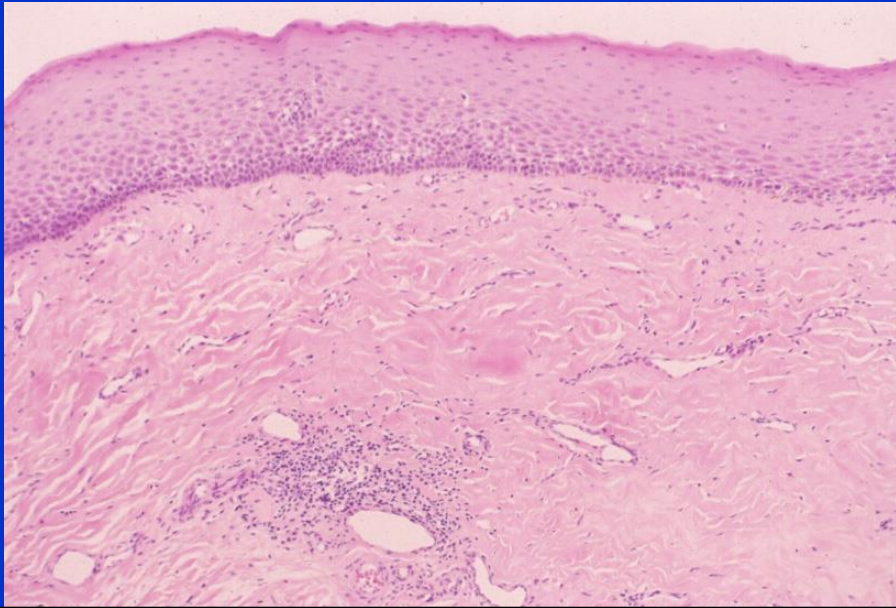

## 口腔黏膜下纖維化



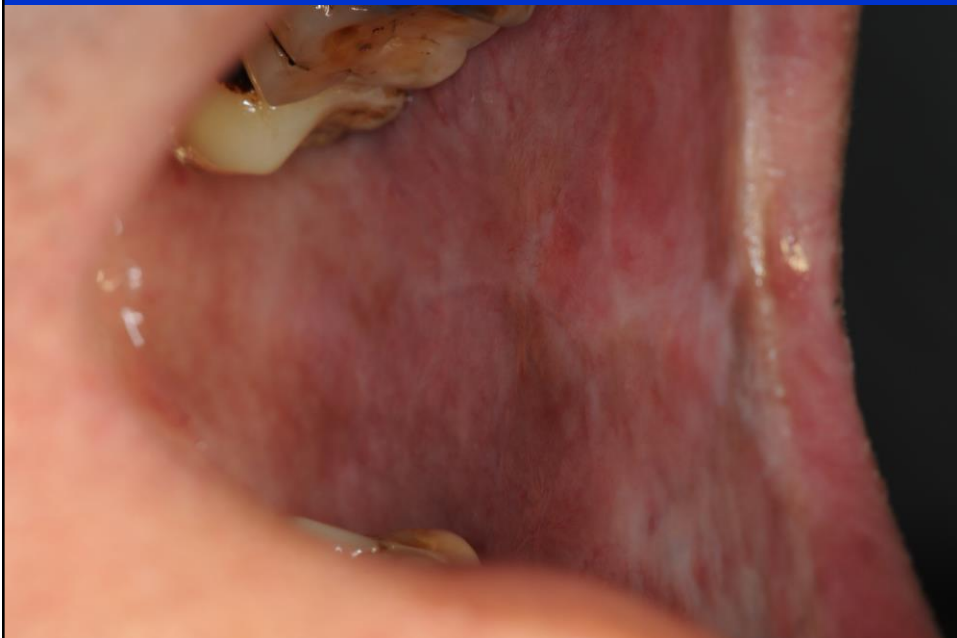

## 口腔黏膜下纖維化



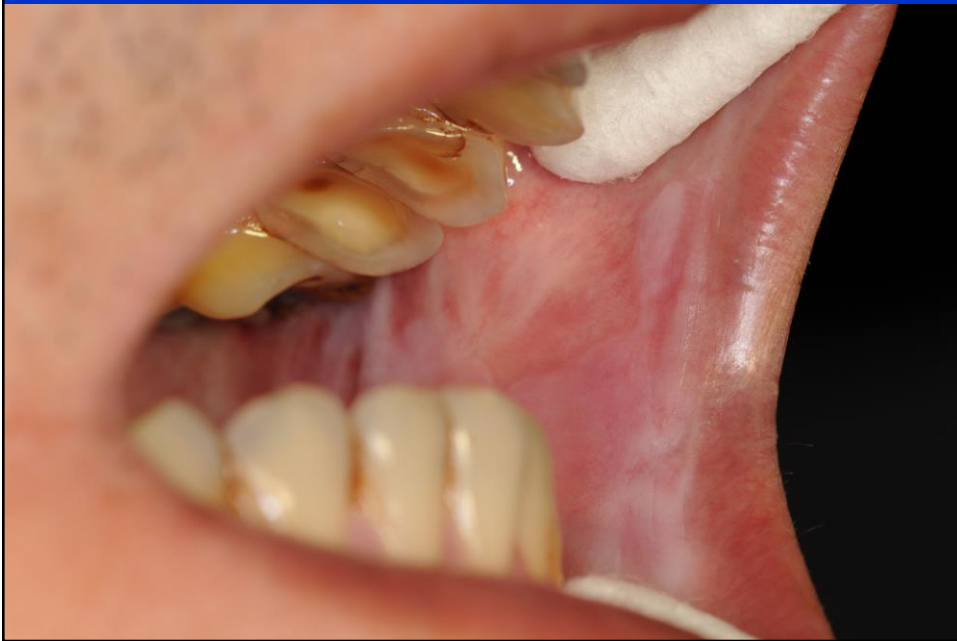

## 口腔黏膜下纖維化合併口腔白斑



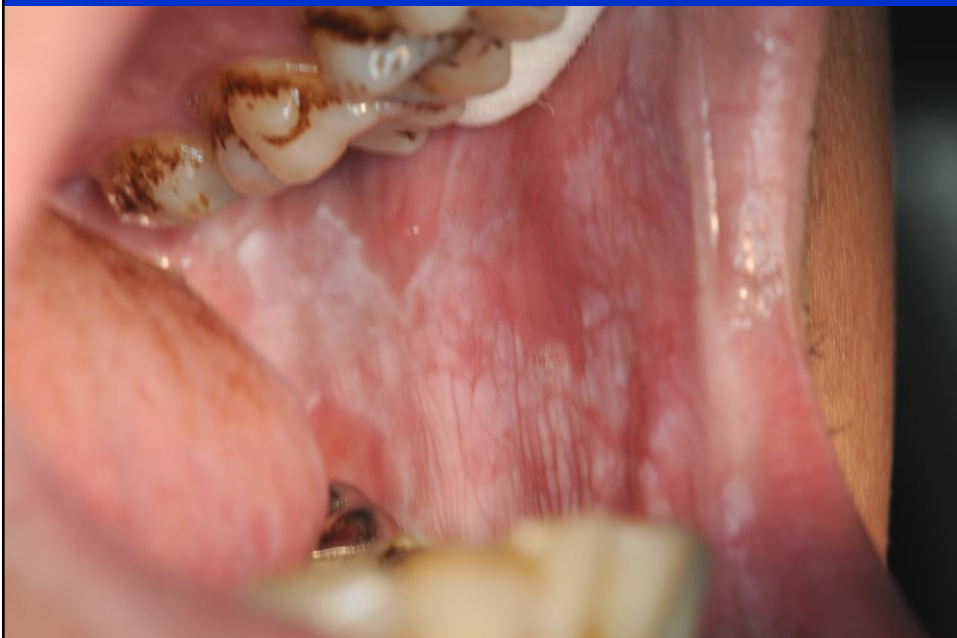

口腔黏膜下纖維化合併口腔白斑



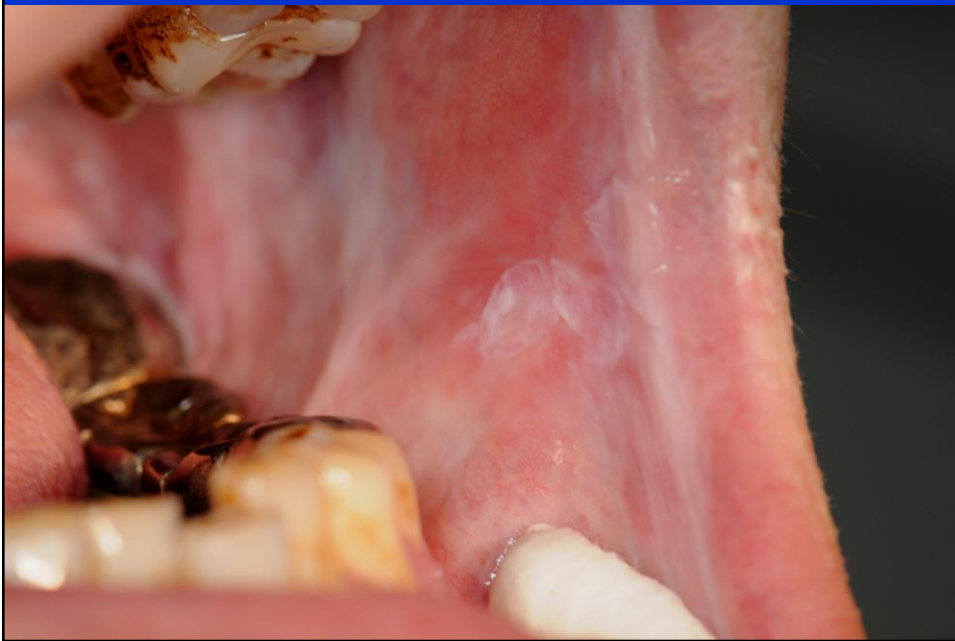

口腔黏膜下纖維化合併口腔白斑



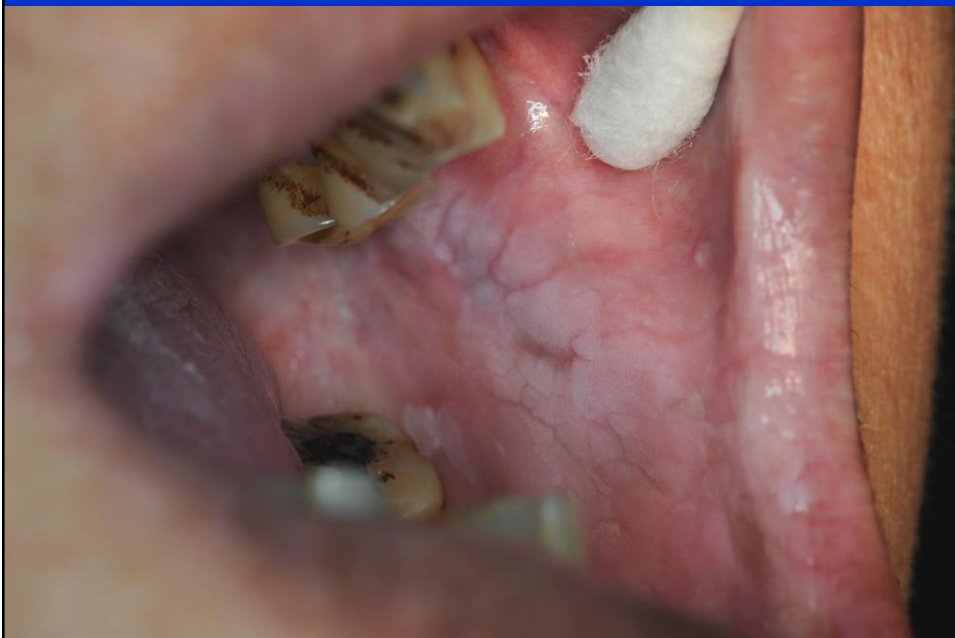

## 網狀扁平苔癬



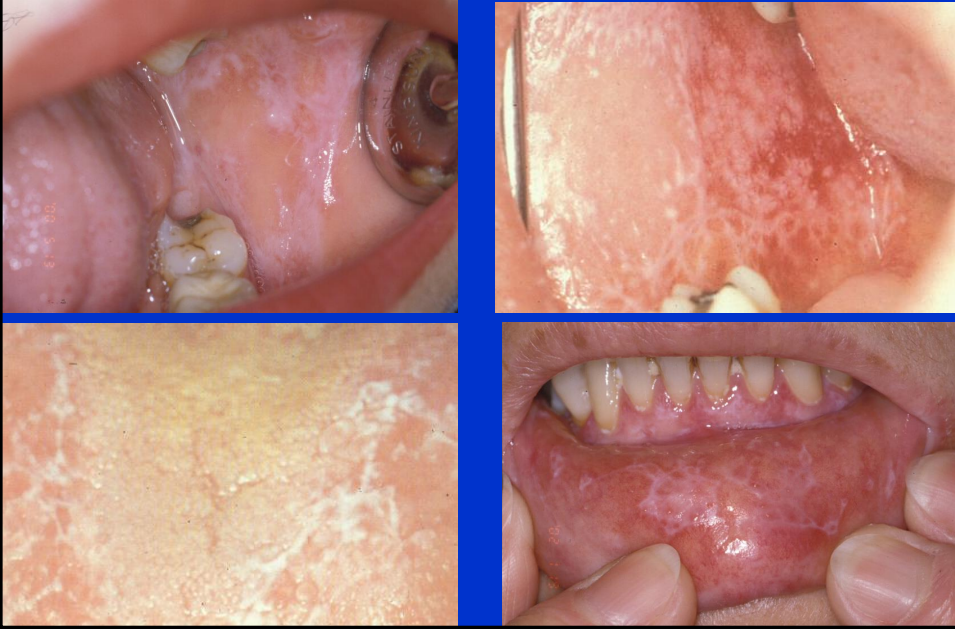

## 網狀扁平苔癬



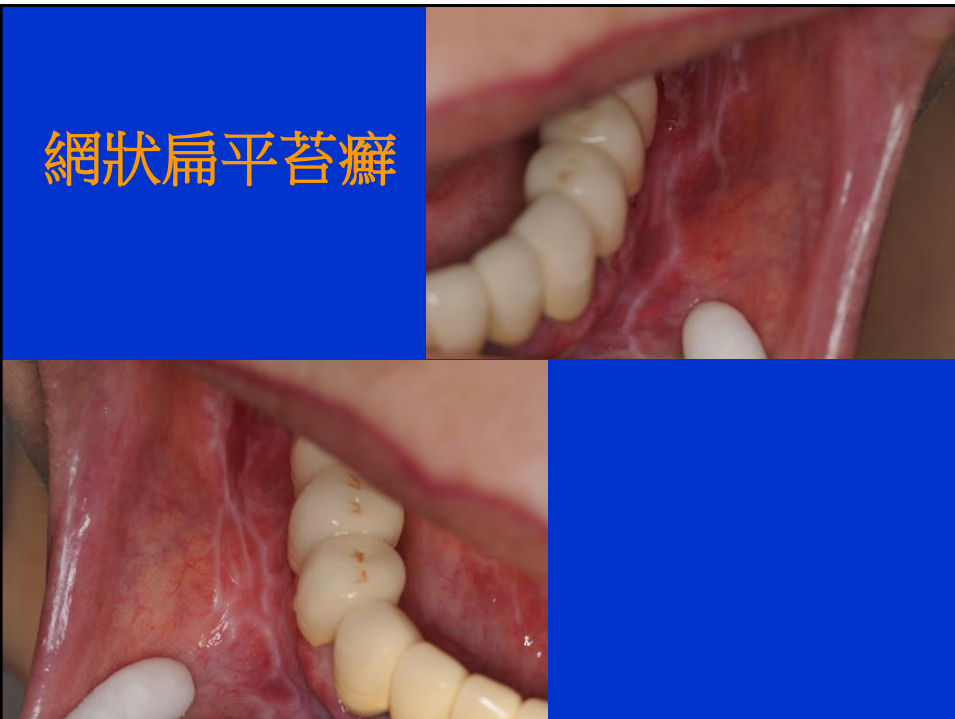

網狀扁平苔癬



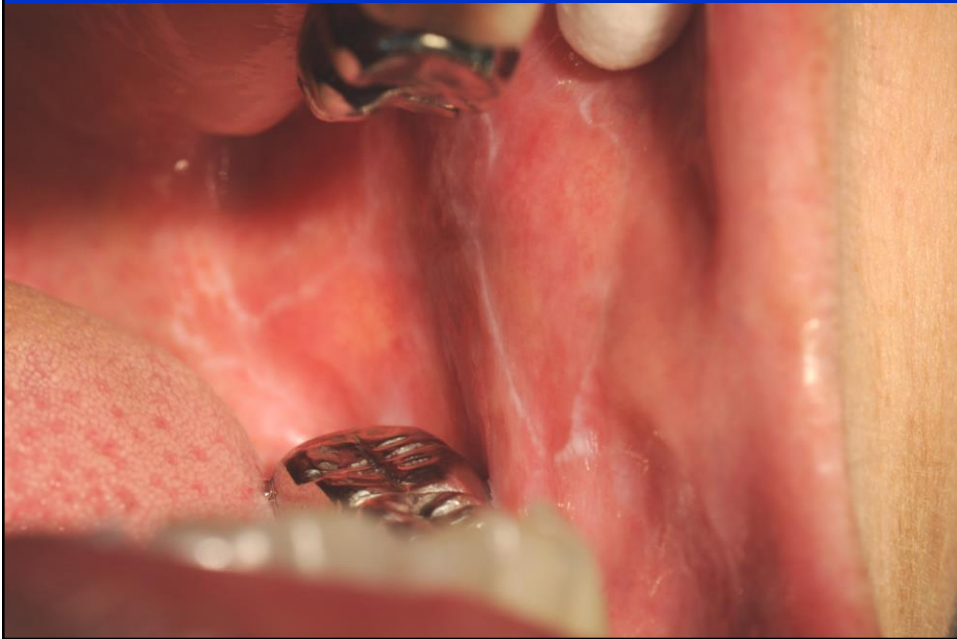

糜爛型扁平苔癬



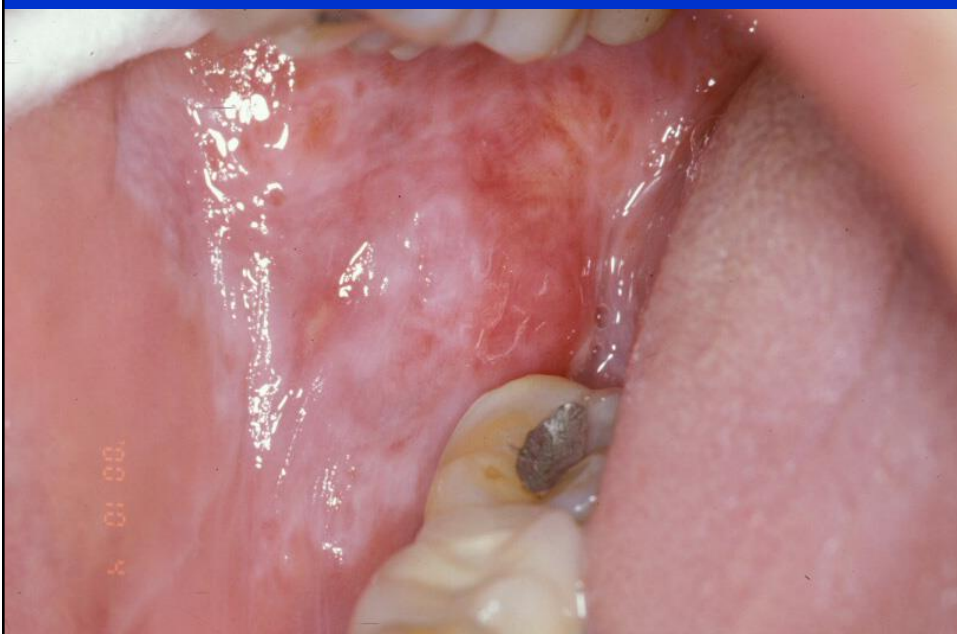

糜爛型扁平苔癬



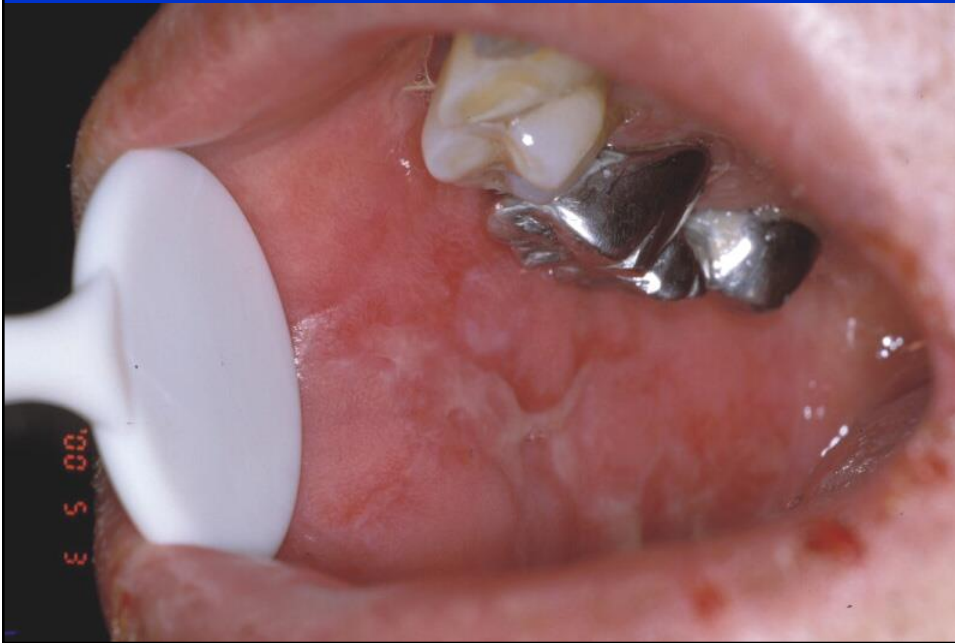

糜爛型及網狀扁平苔癬



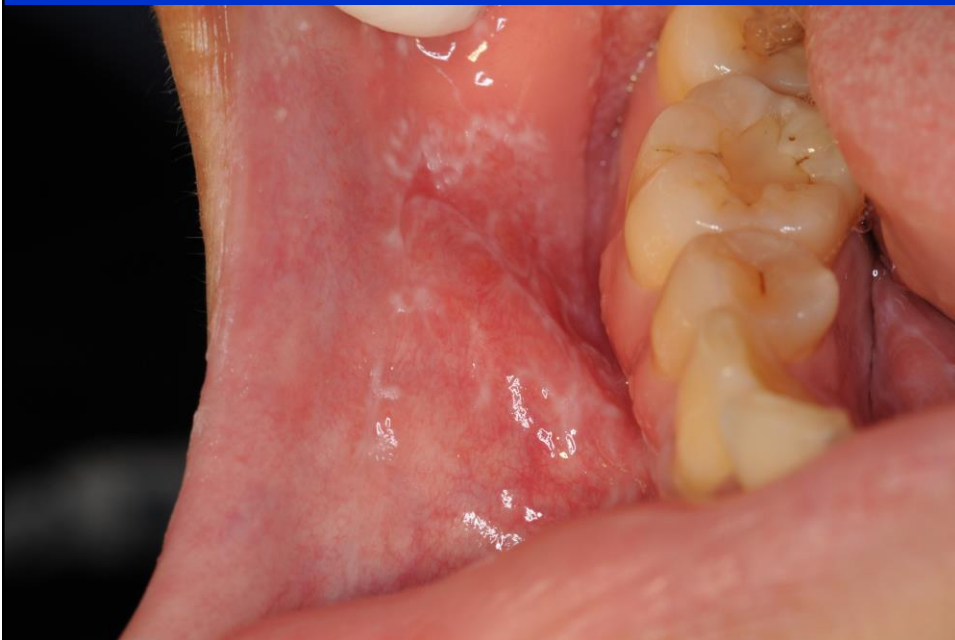

## 糜爛型及網狀扁平苔癬



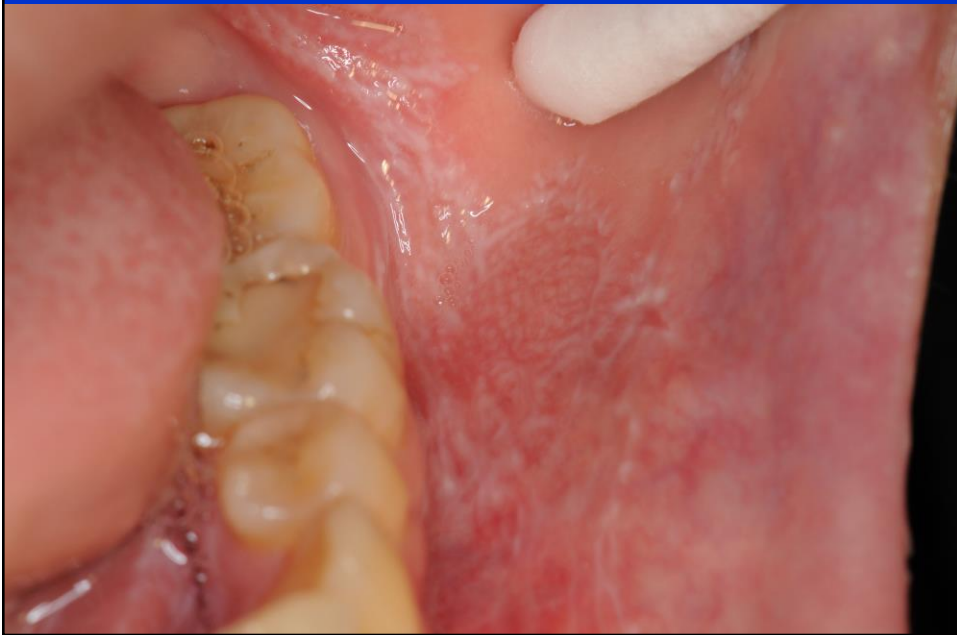

## 糜爛型扁平苔癬



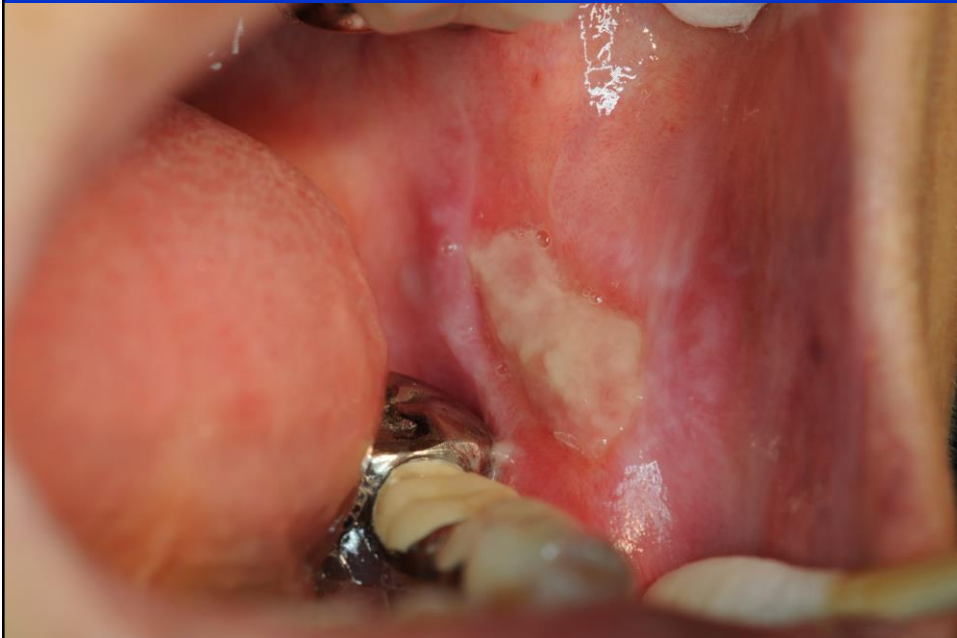

糜爛型扁平苔癬



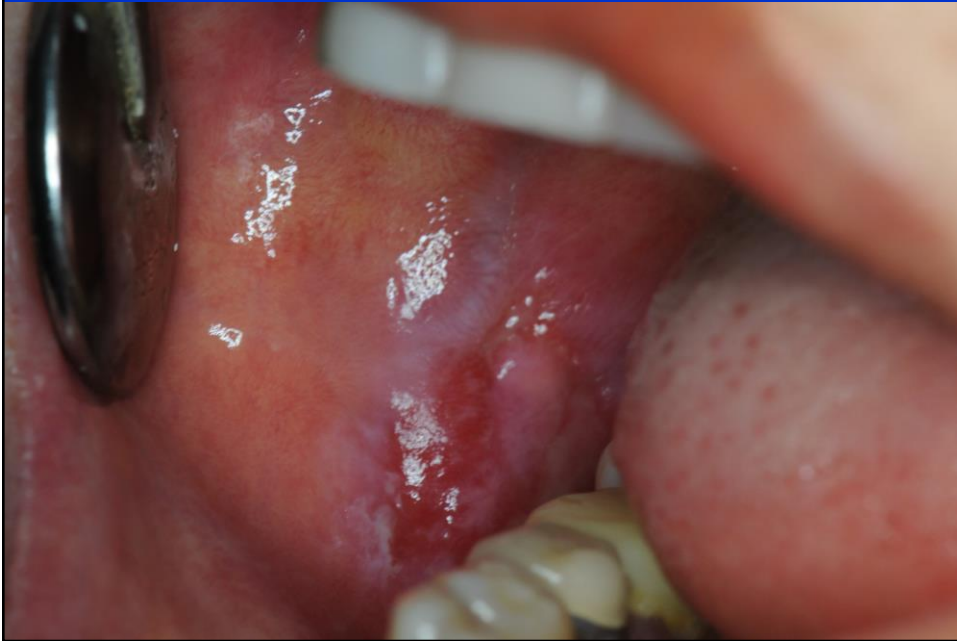

糜爛型扁平苔癬



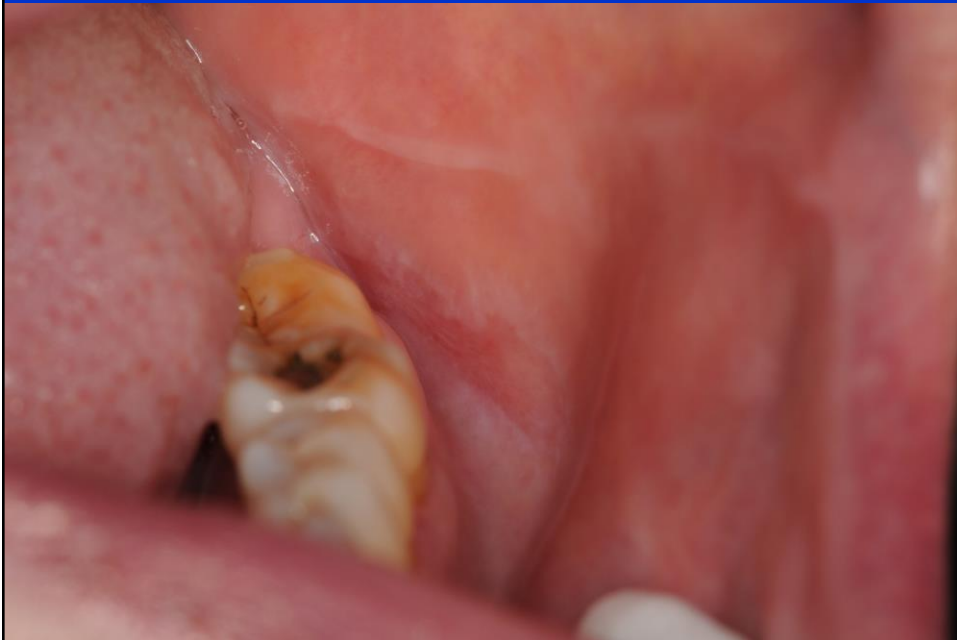

## 糜爛型扁平苔癬



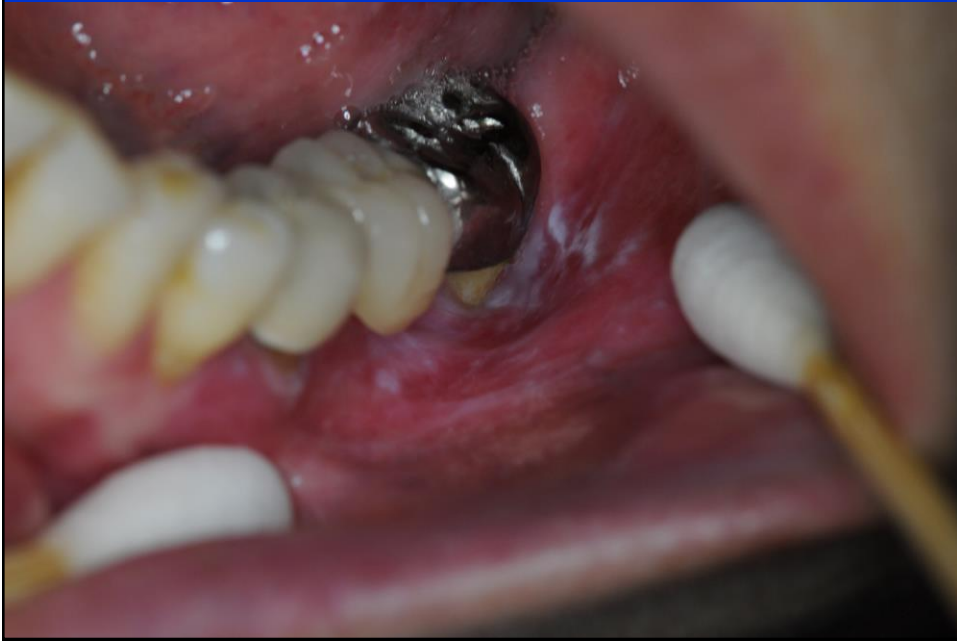

## 糜爛型扁平苔癬



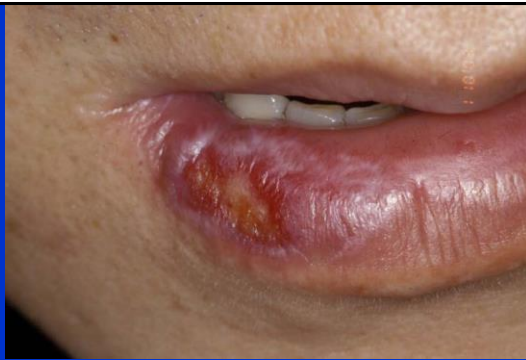

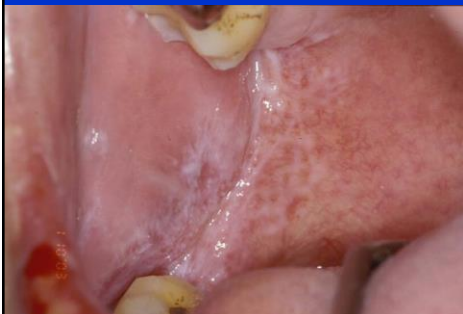

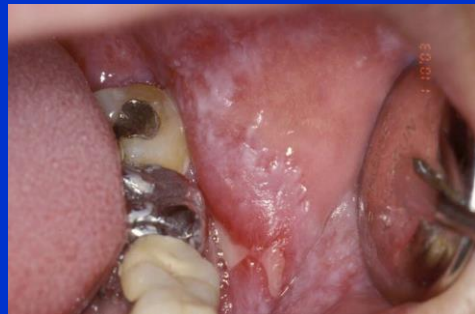

糜爛型扁平苔癬



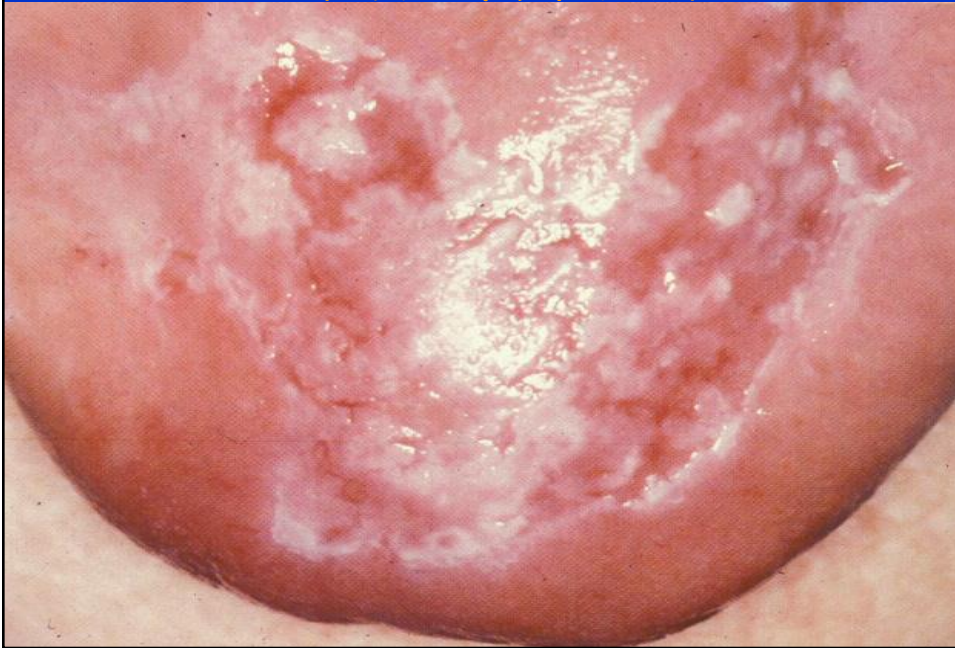

斑狀扁平苔癬



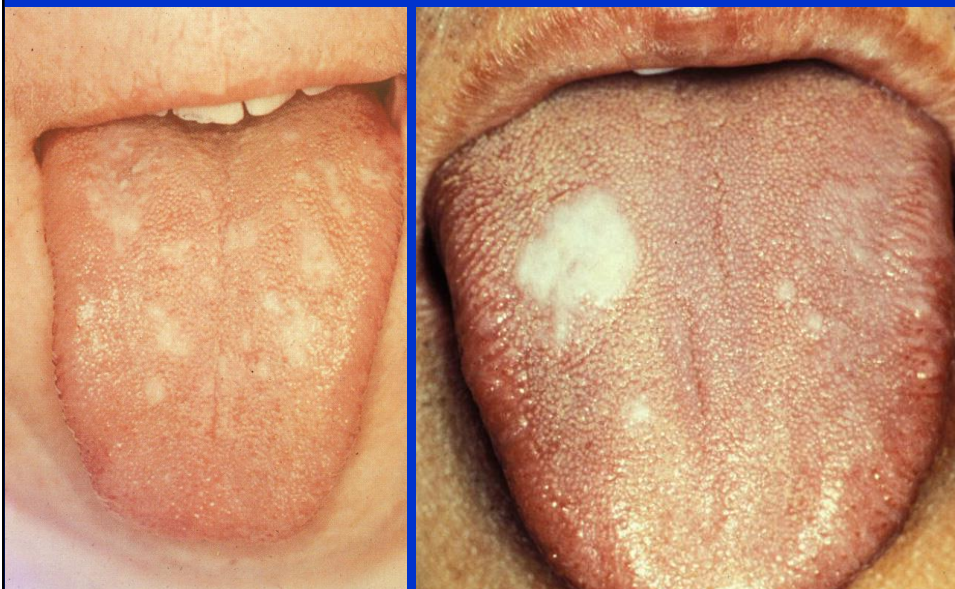

## 斑狀扁平苔癬



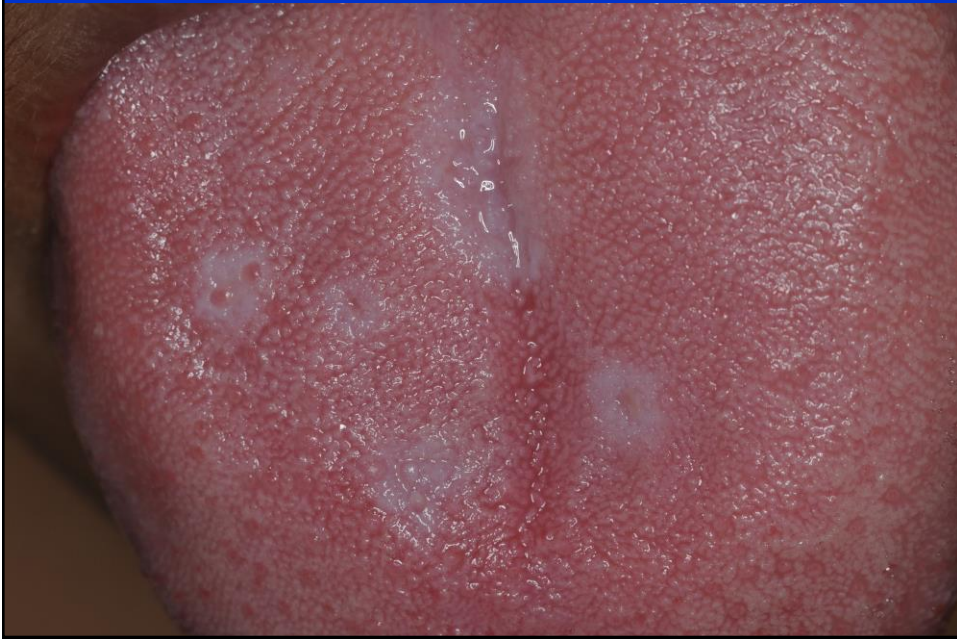

糜爛型扁平苔癬  
合併  
脫屑性牙齦炎



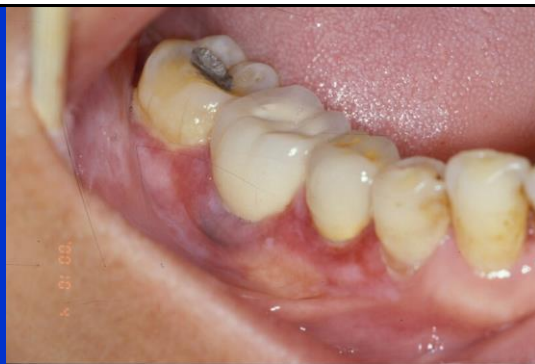

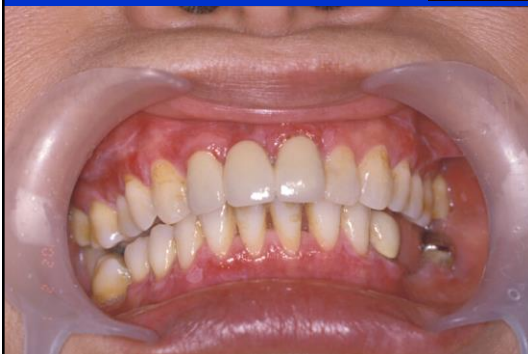

糜爛型扁平苔癬合併脫屑性牙齦炎



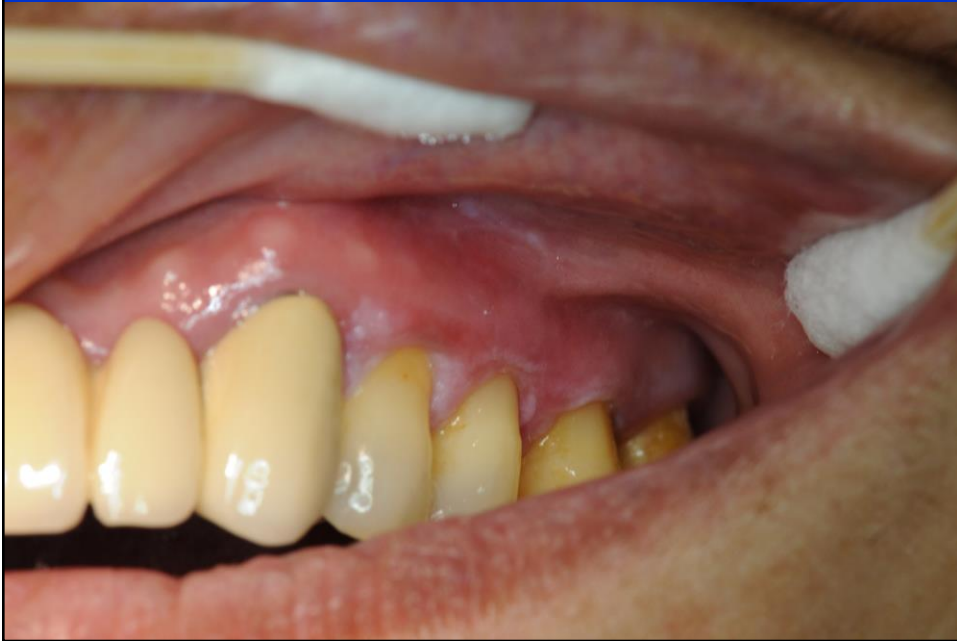

糜爛型扁平苔癬  
合併  
脫屑性牙齦炎



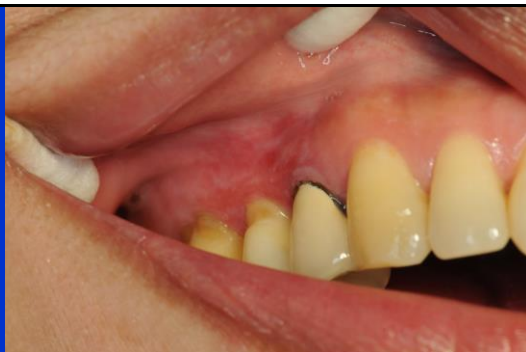

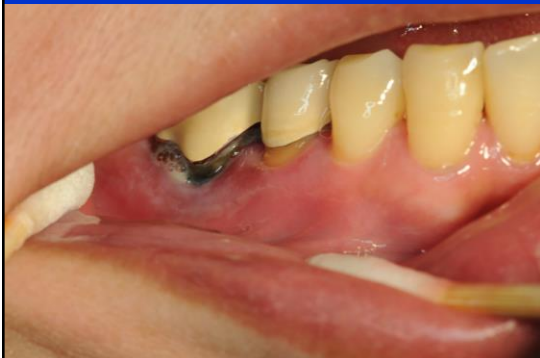

糜爛型扁平苔癬  
合併  
脫屑性牙齦炎



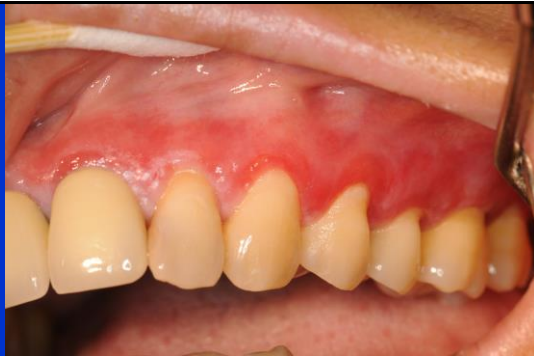

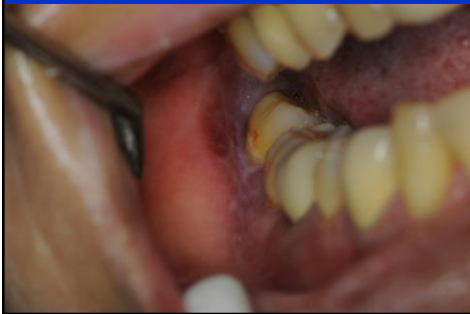

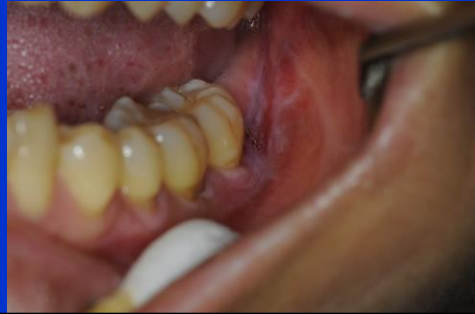

糜爛型扁平苔癬  
合併  
脫屑性牙齦炎



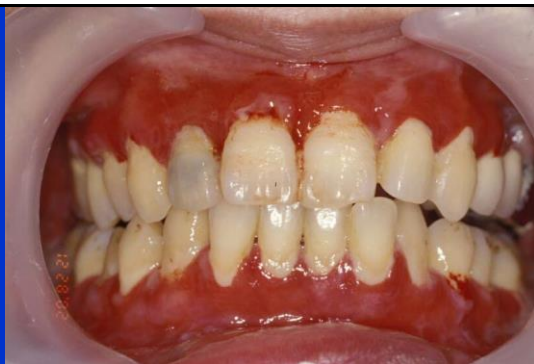

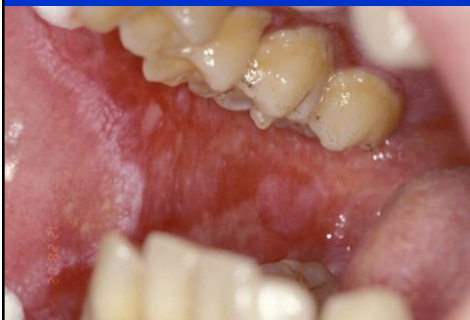

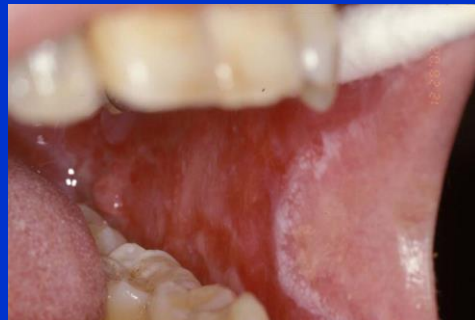

## 扁平苔癬



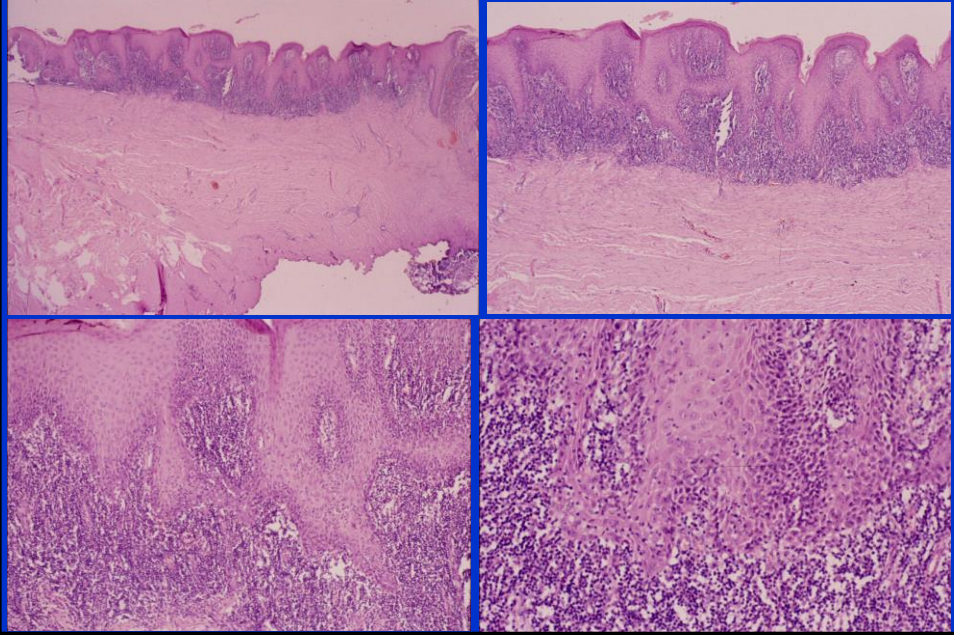

## 鱗狀細胞癌



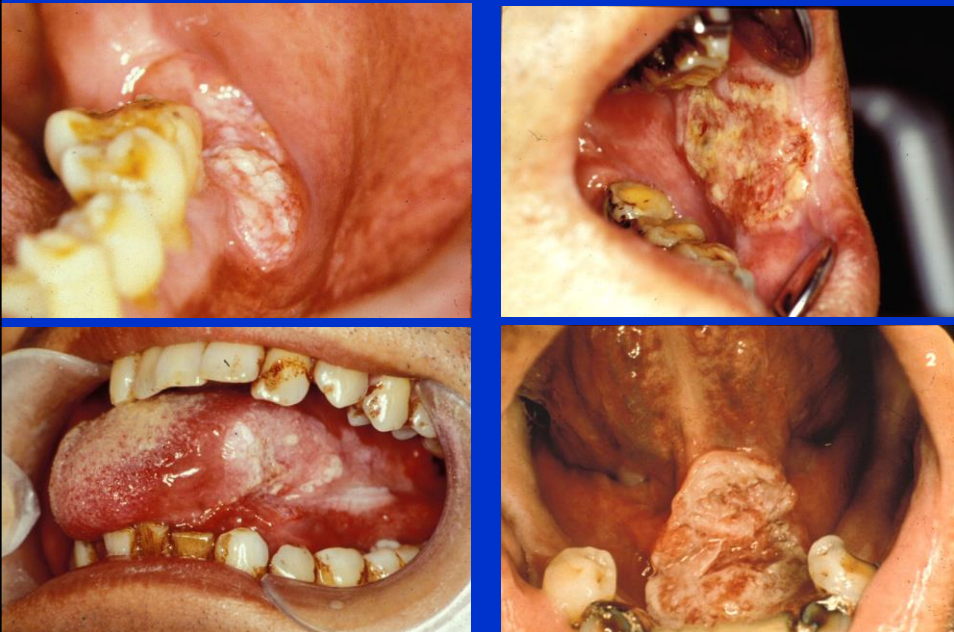

鱗狀細胞癌



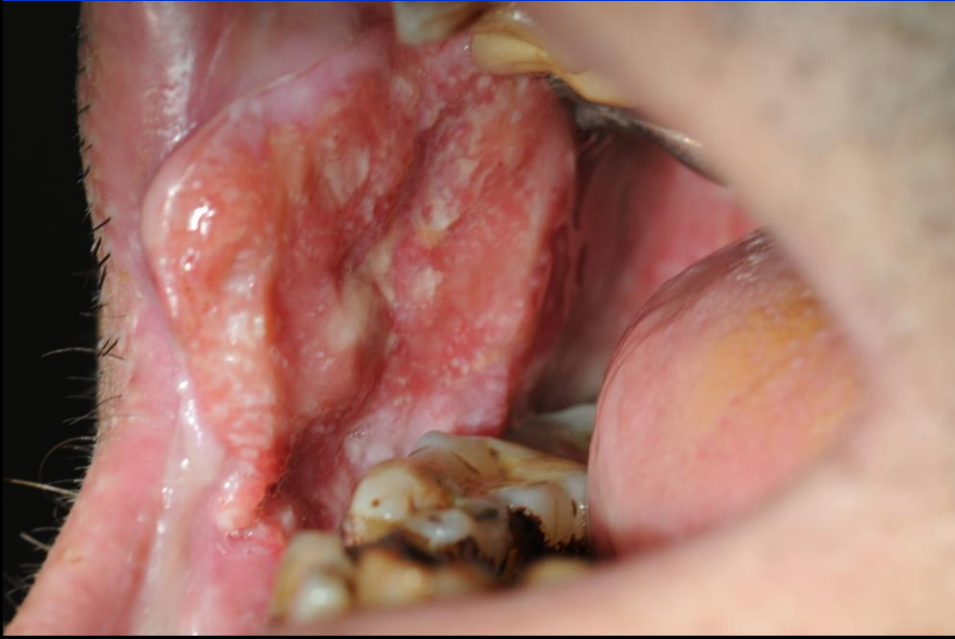

鱗狀細胞癌



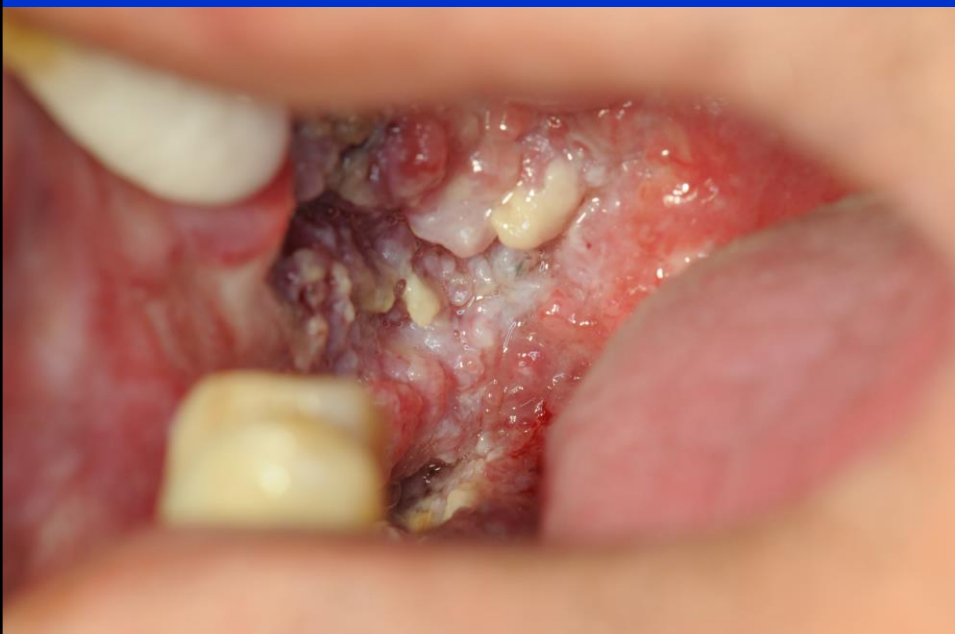

## 鱗狀細胞癌



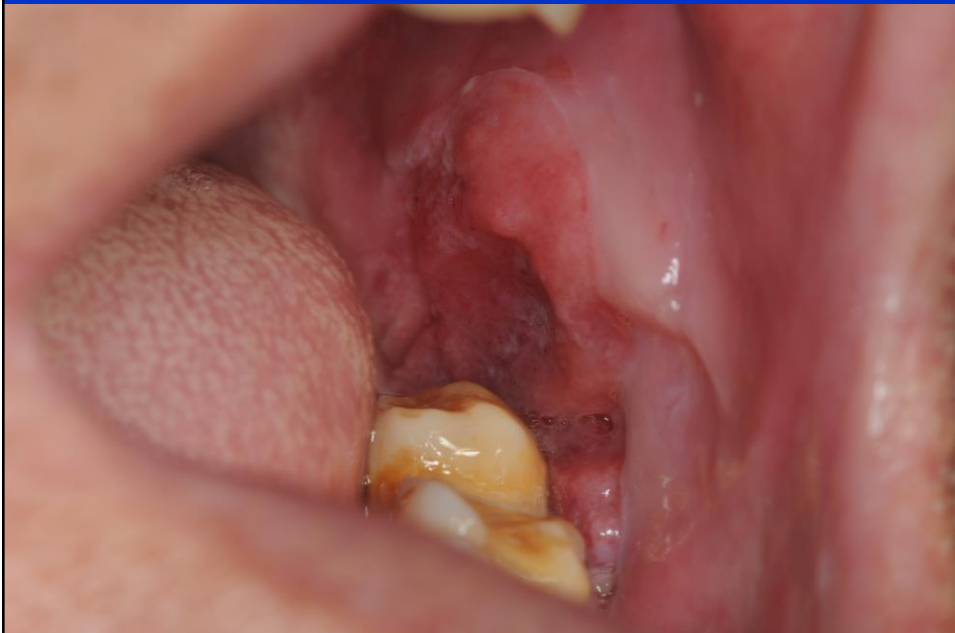

## 白斑及鱗狀細胞癌



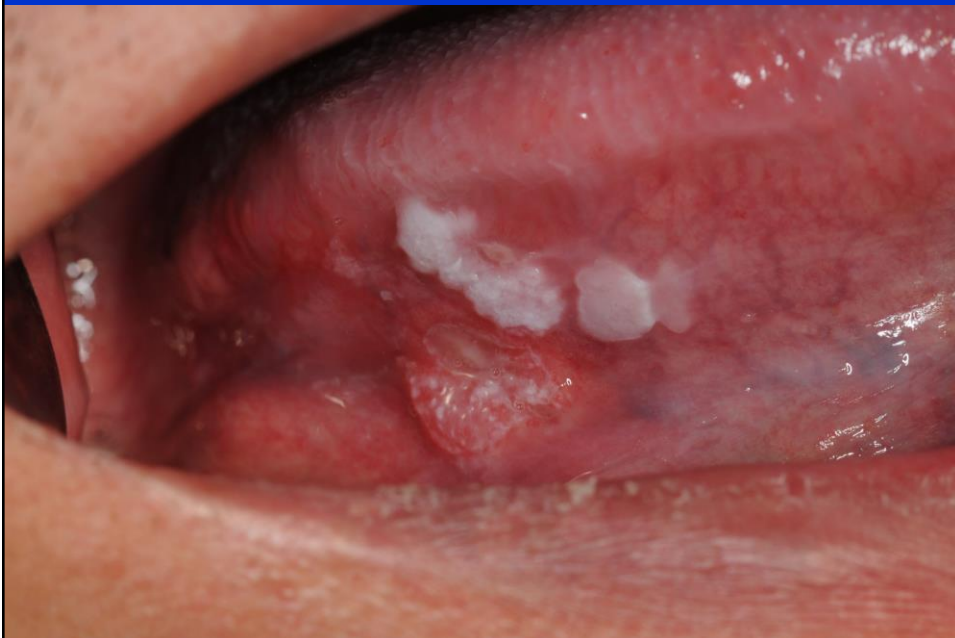

鱗狀細胞癌



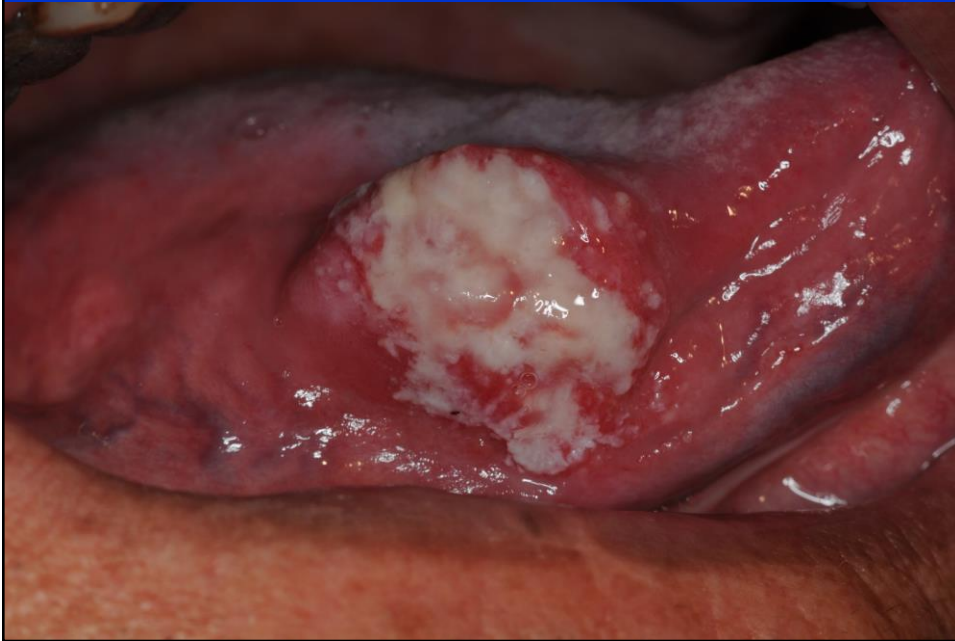

疣狀癌



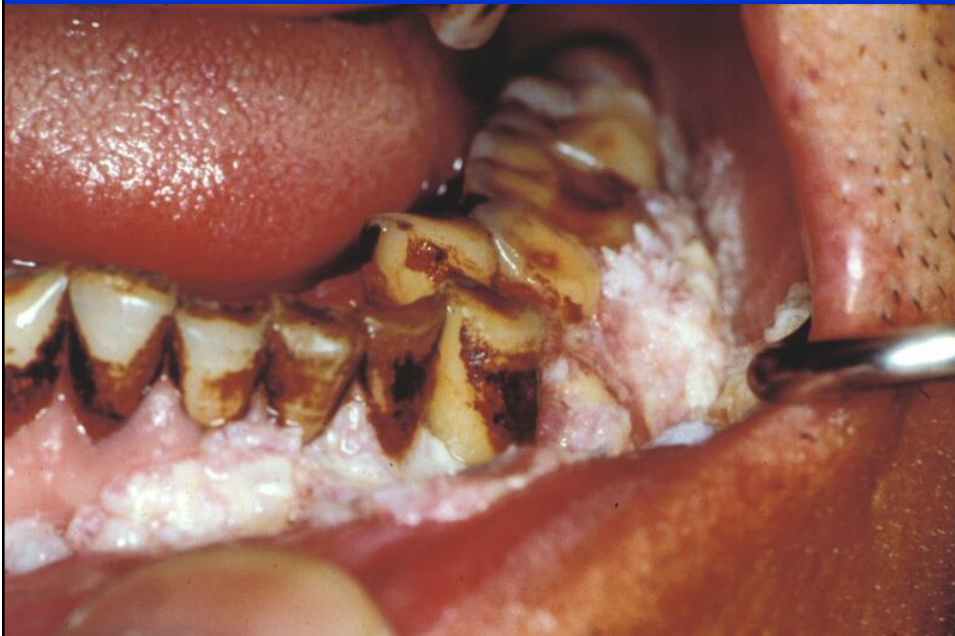

疣狀癌



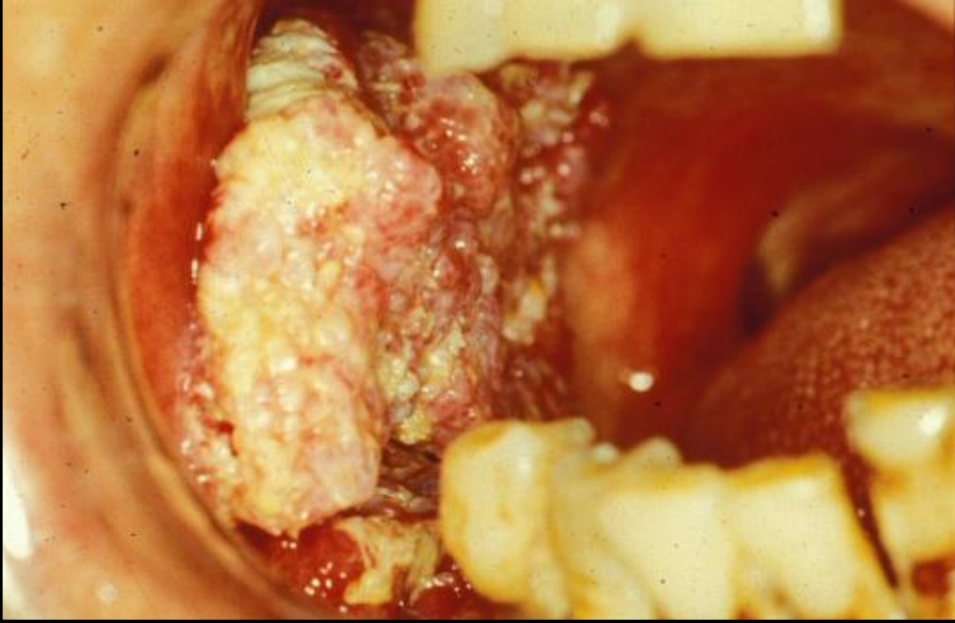

疣狀癌



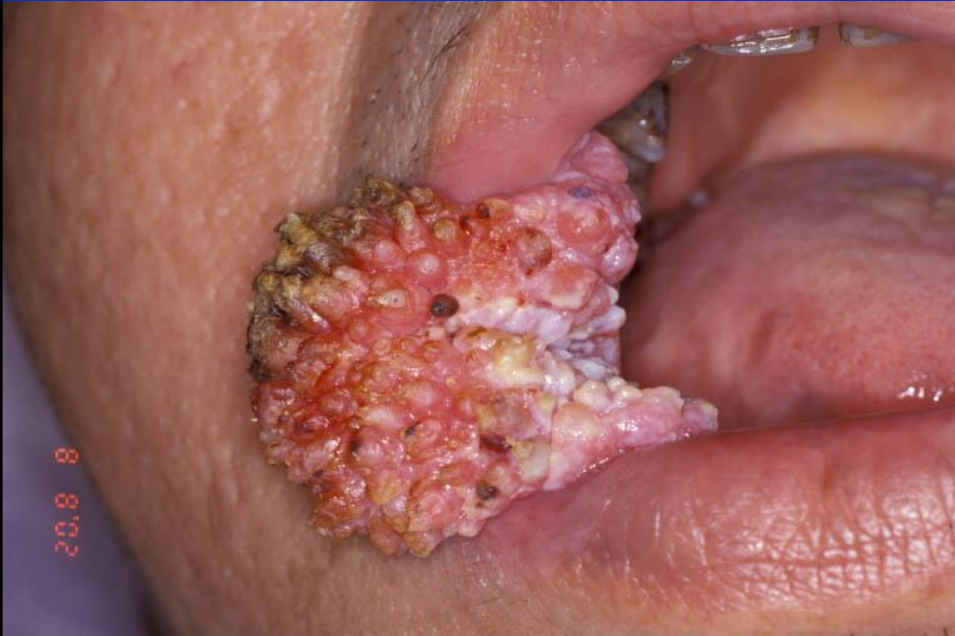

## 疣狀癌



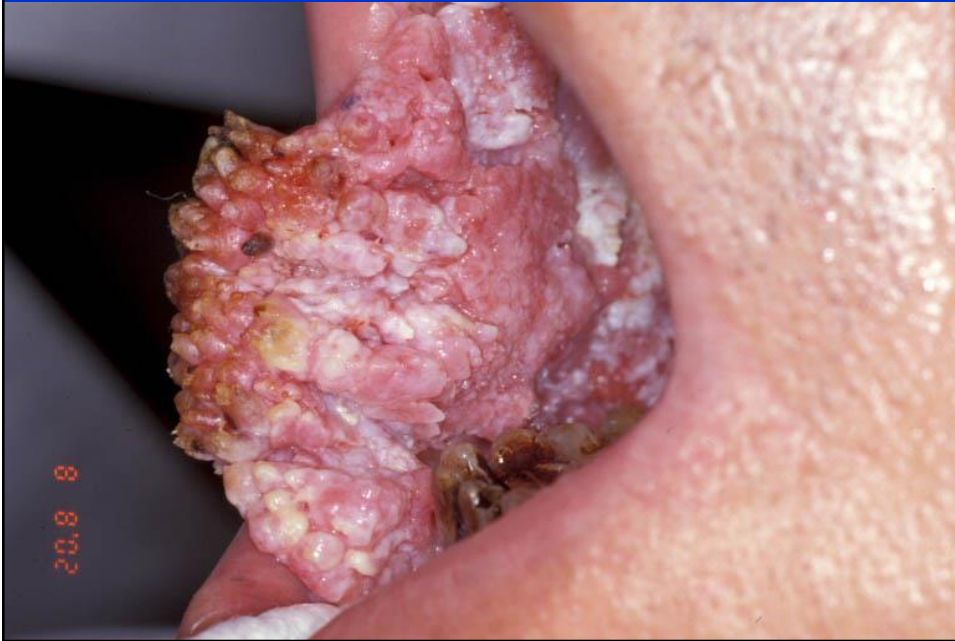

## 偽膜型 口腔念珠菌病



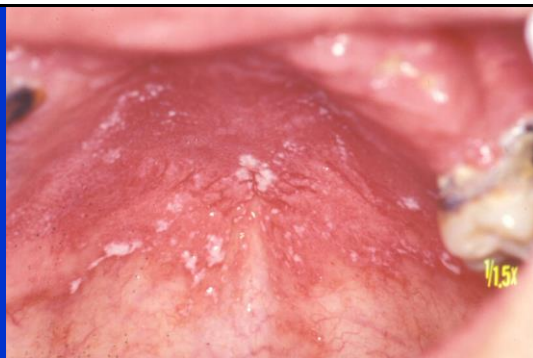

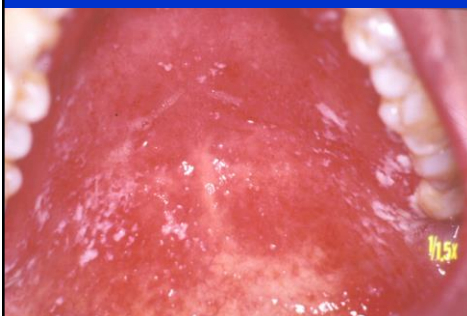

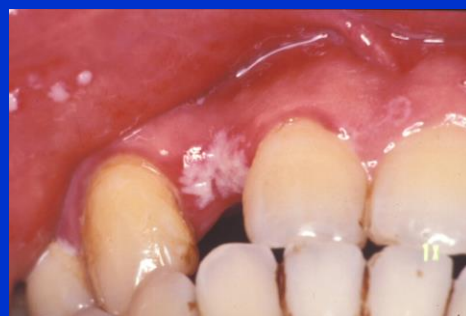

白線：慢性刺激引起之過度角化



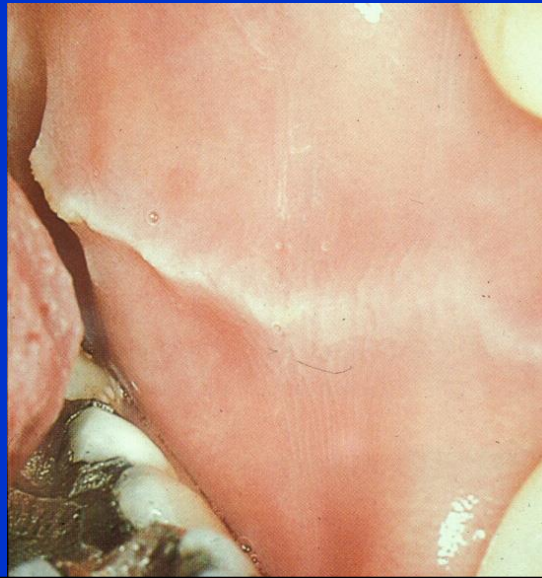

毛狀白斑



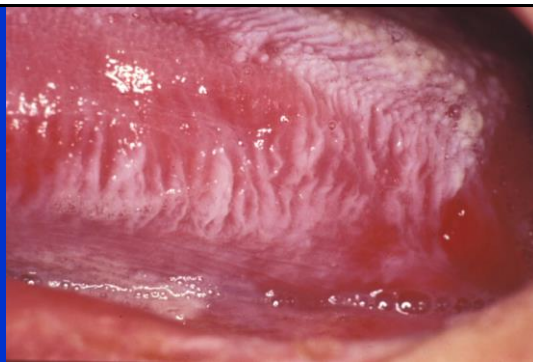

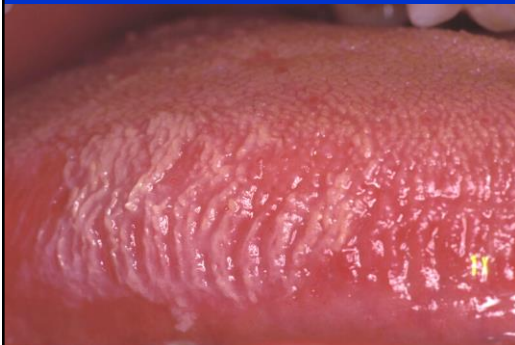

EB病毒感染引起

## 菸草酸性口炎



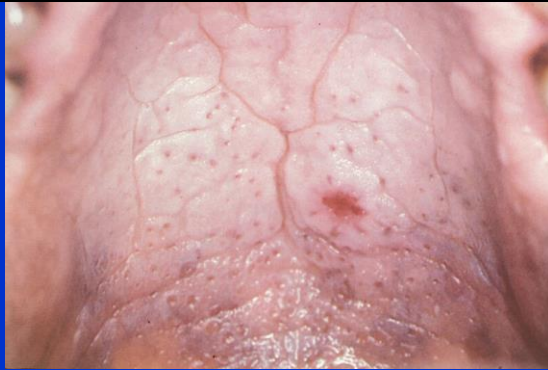

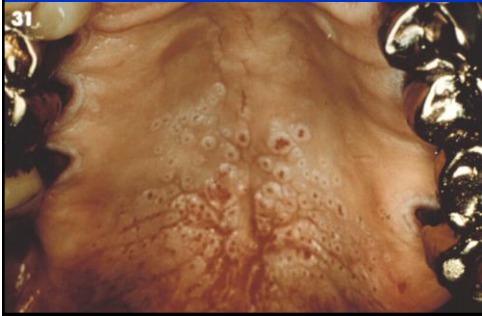

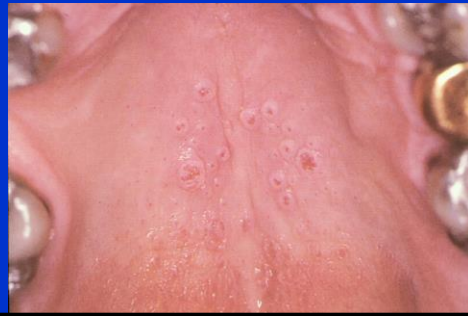

## 地圖舌



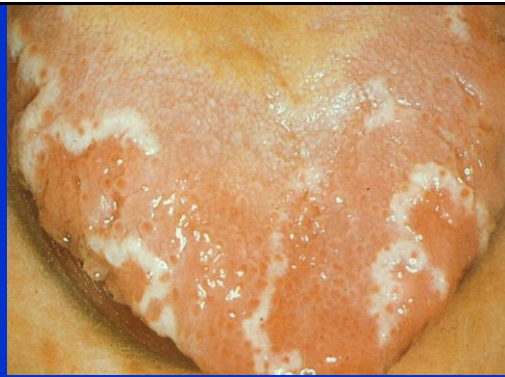

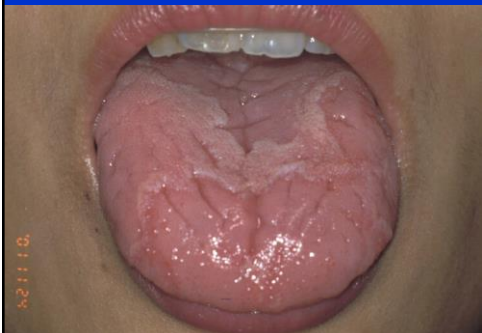

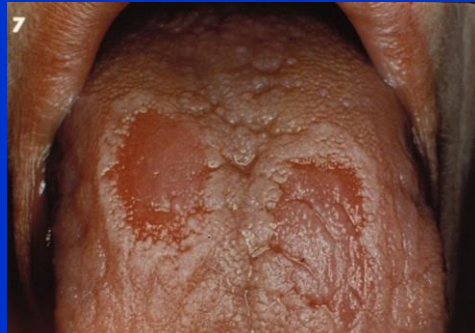

網狀扁平苔癬



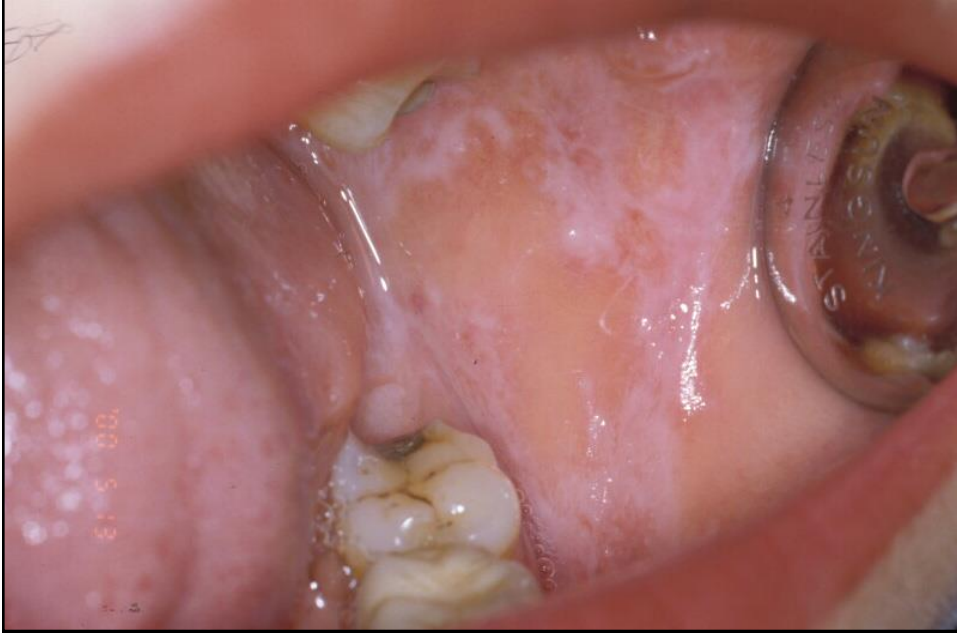

網狀扁平苔癬



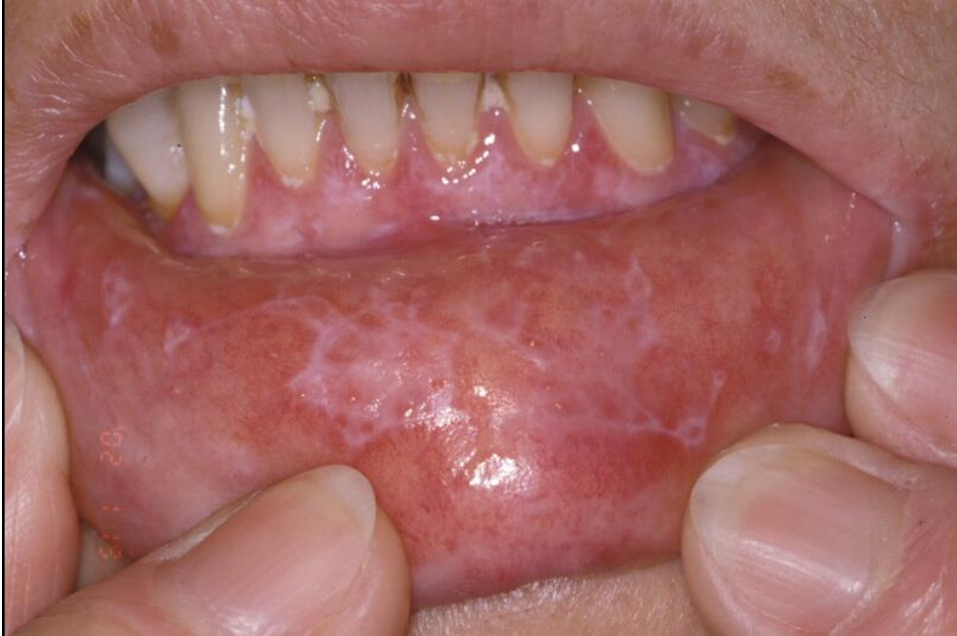

網狀扁平苔癬



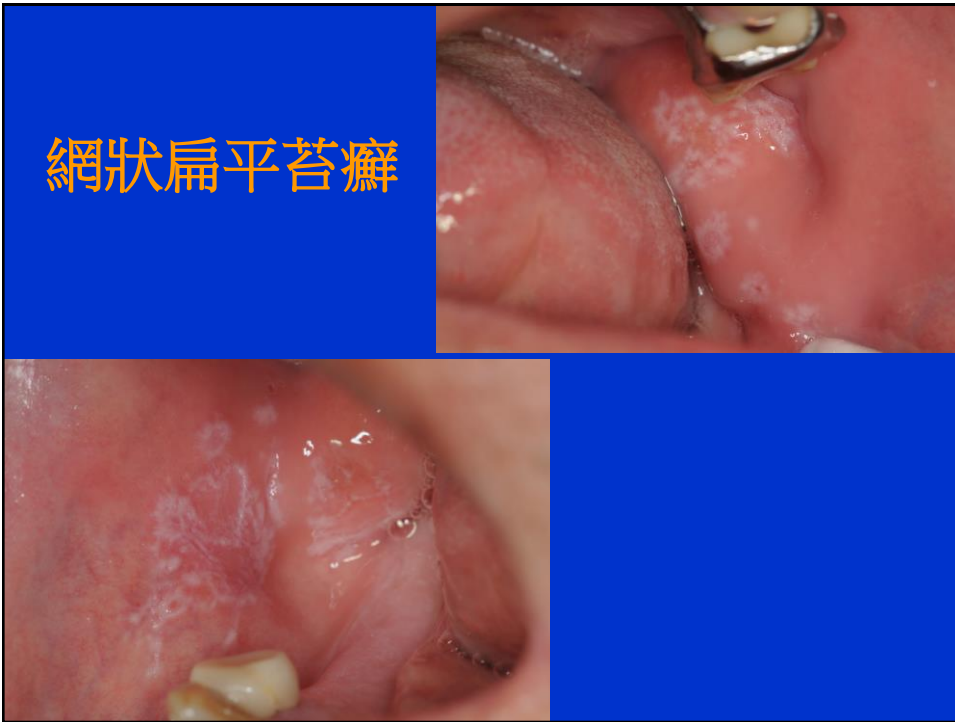

乳頭瘤



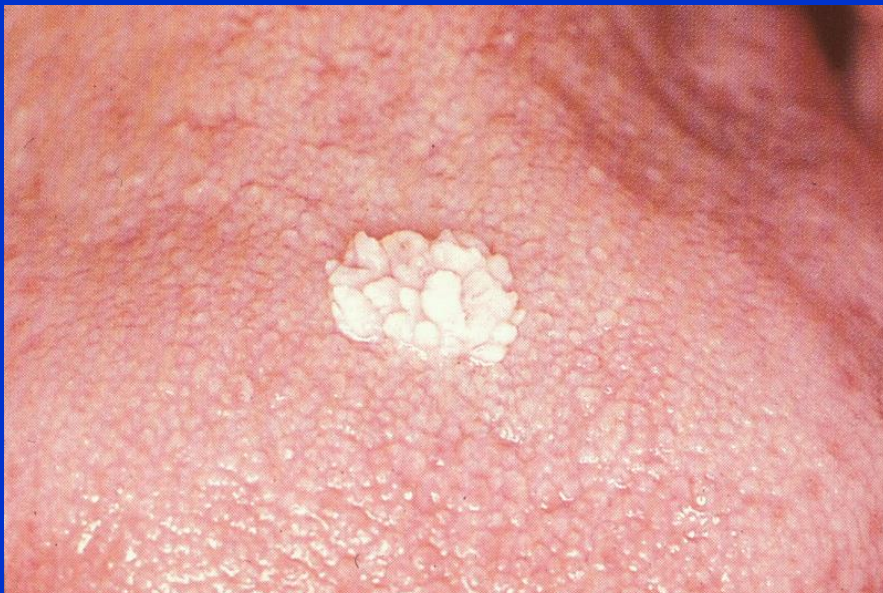

紅斑型  
口腔念珠菌病



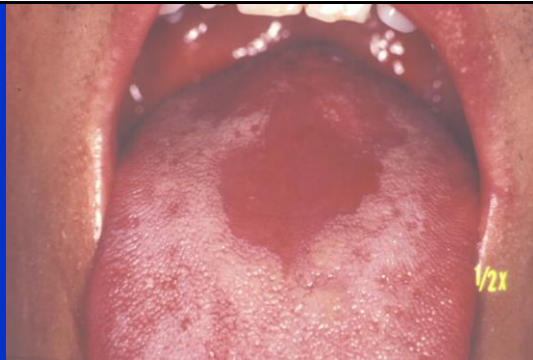

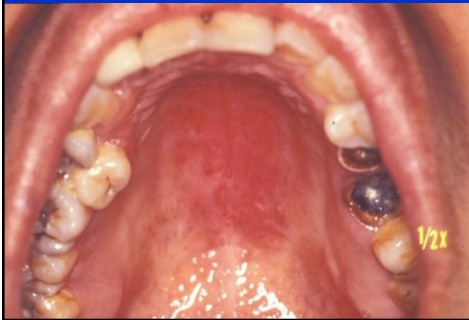

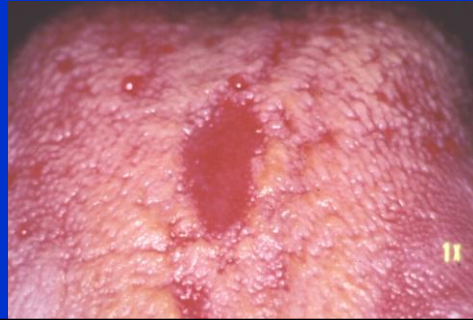

發炎性  
乳頭狀增生



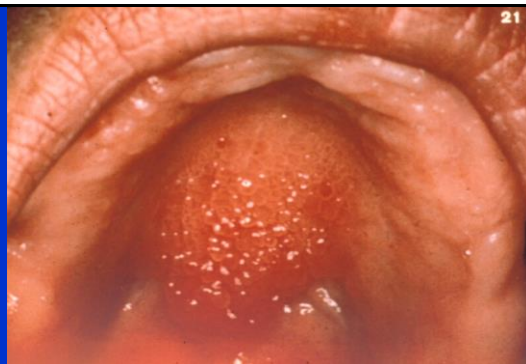

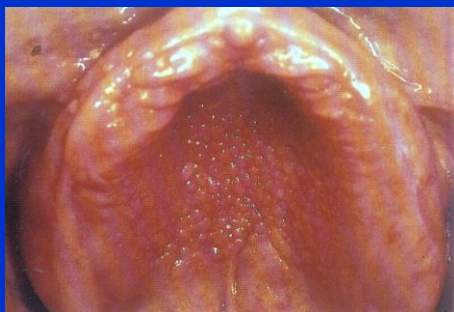

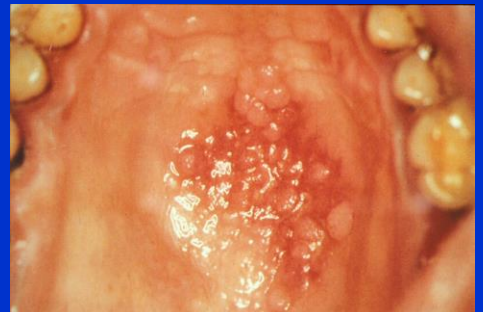

均質厚白斑



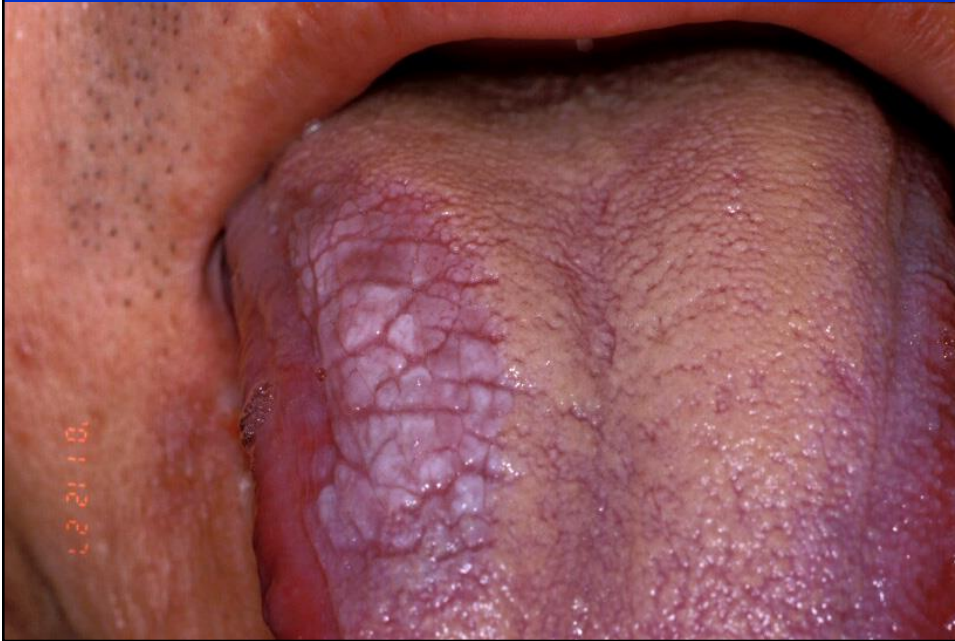

糜爛型扁平苔癬



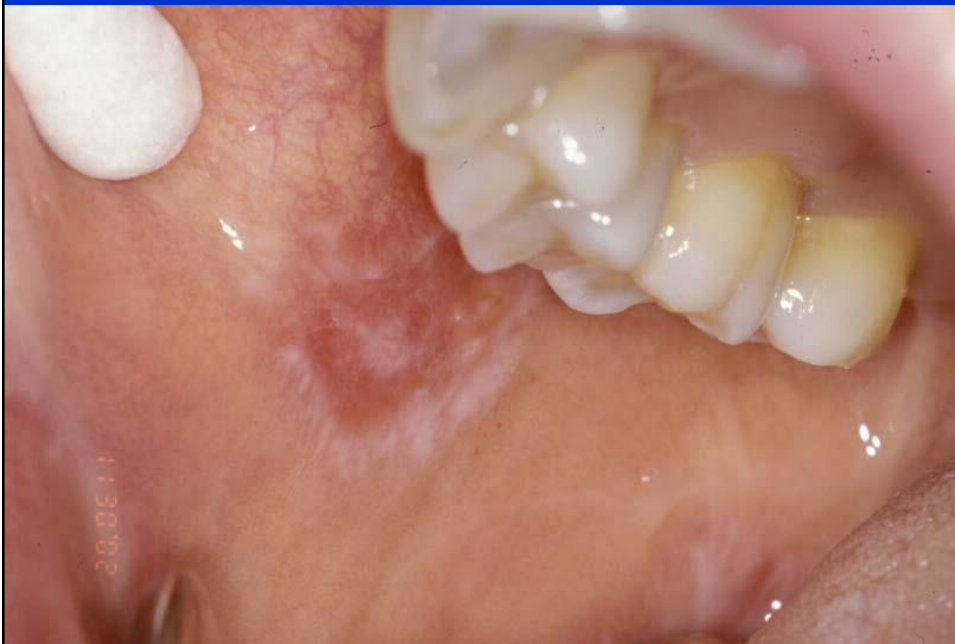

## 口腔黏膜下纖維化



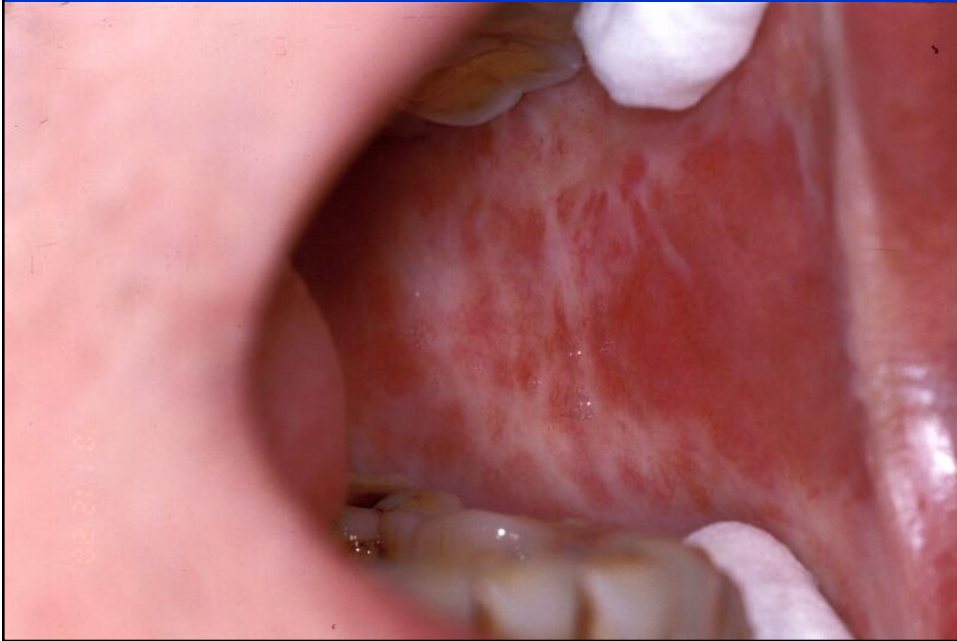

## 均質薄與厚白斑



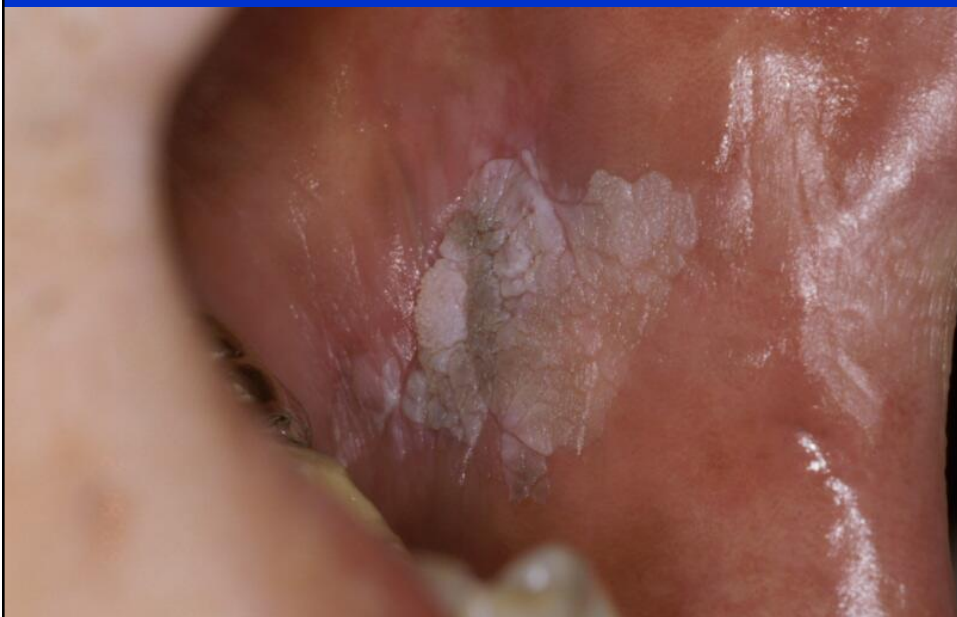

復發性口腔潰瘍



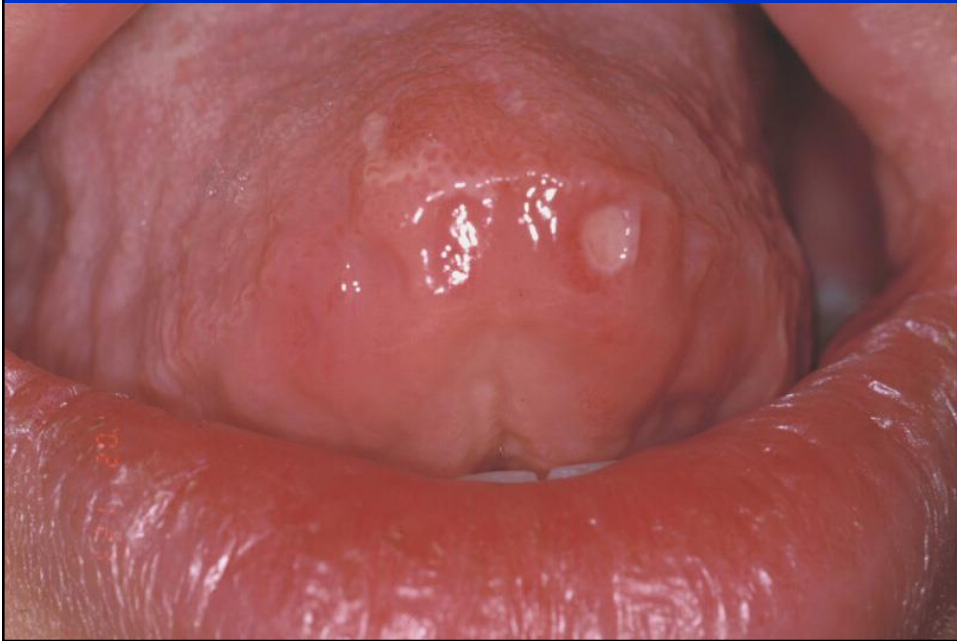

均質厚白斑



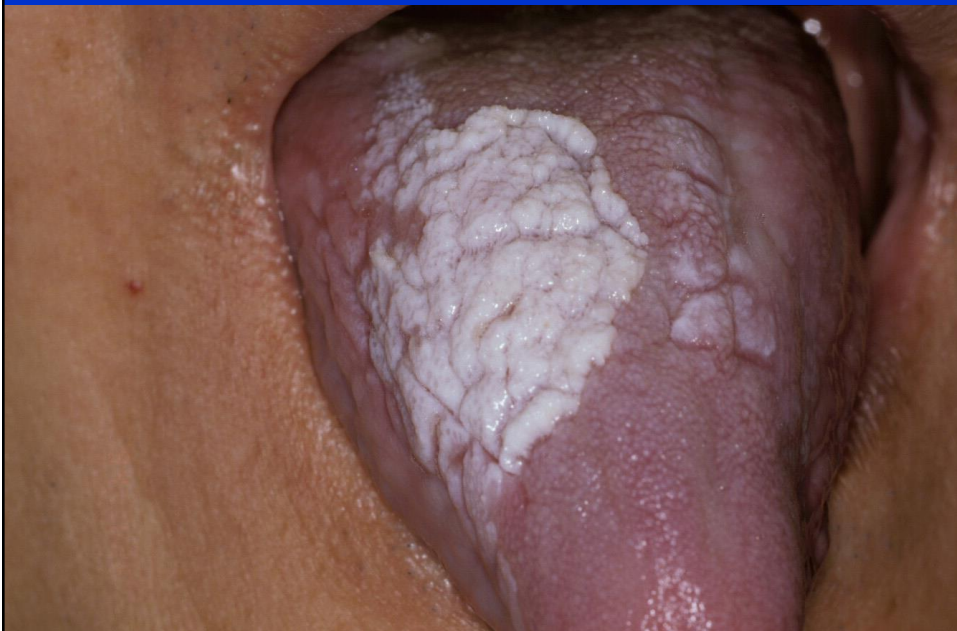

## 紅白斑



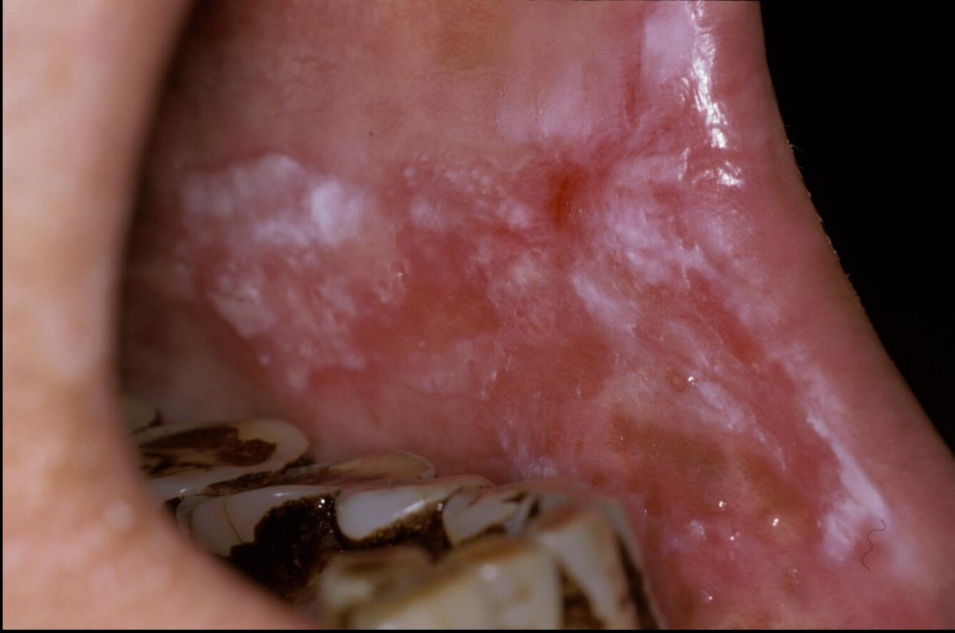

## 白水腫



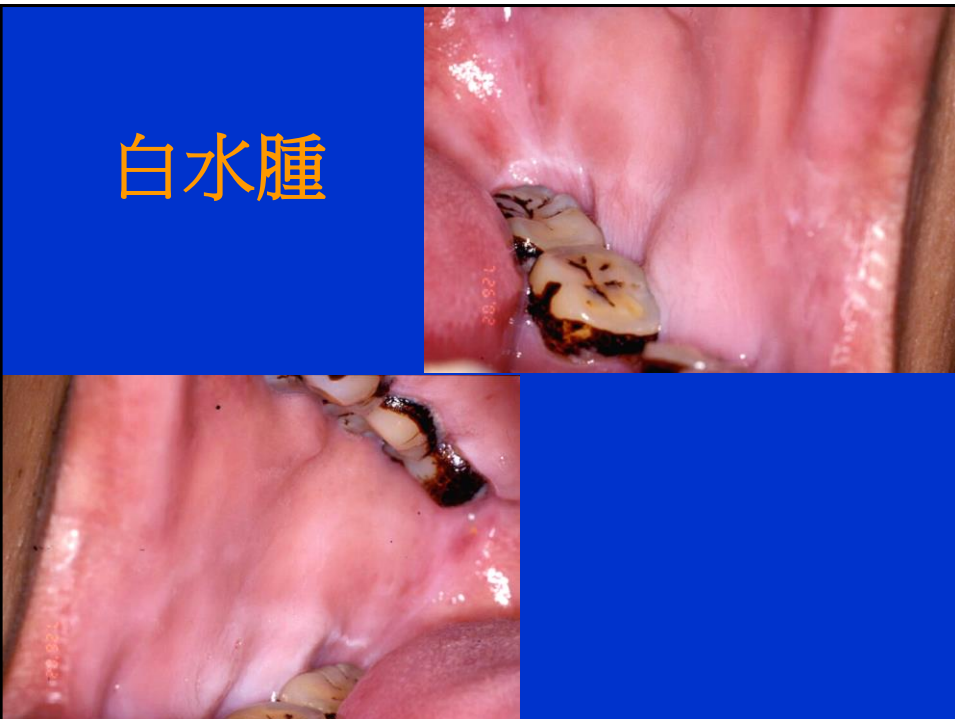

糜爛型扁平苔癬



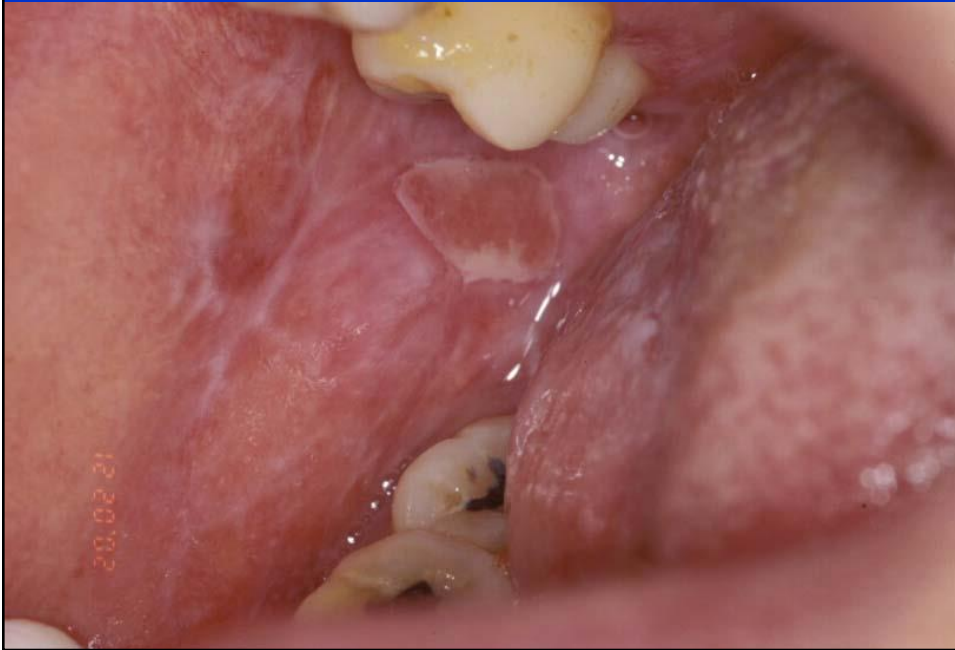

牙齦鱗狀細胞癌



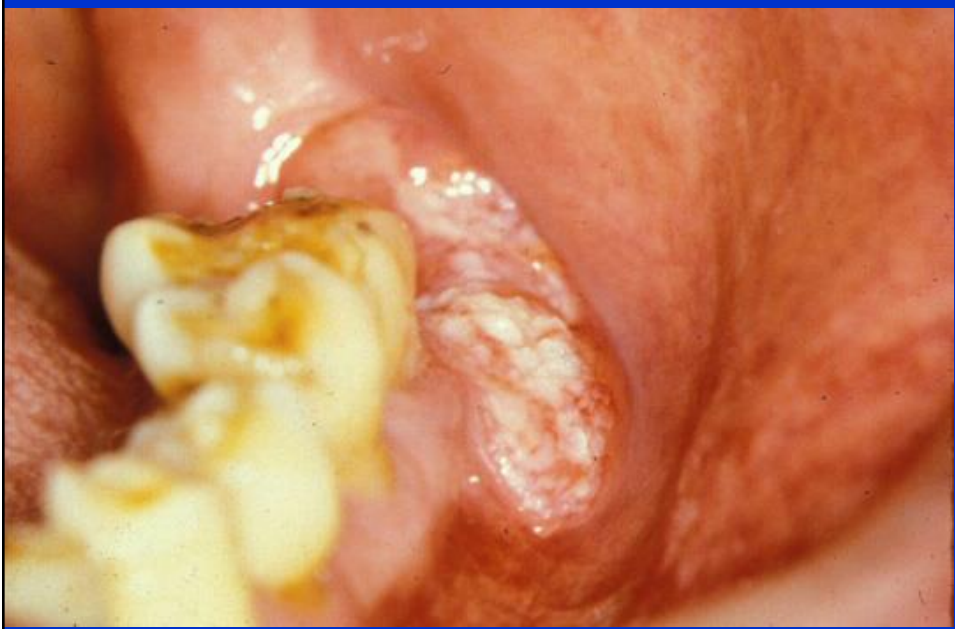

均質厚白斑



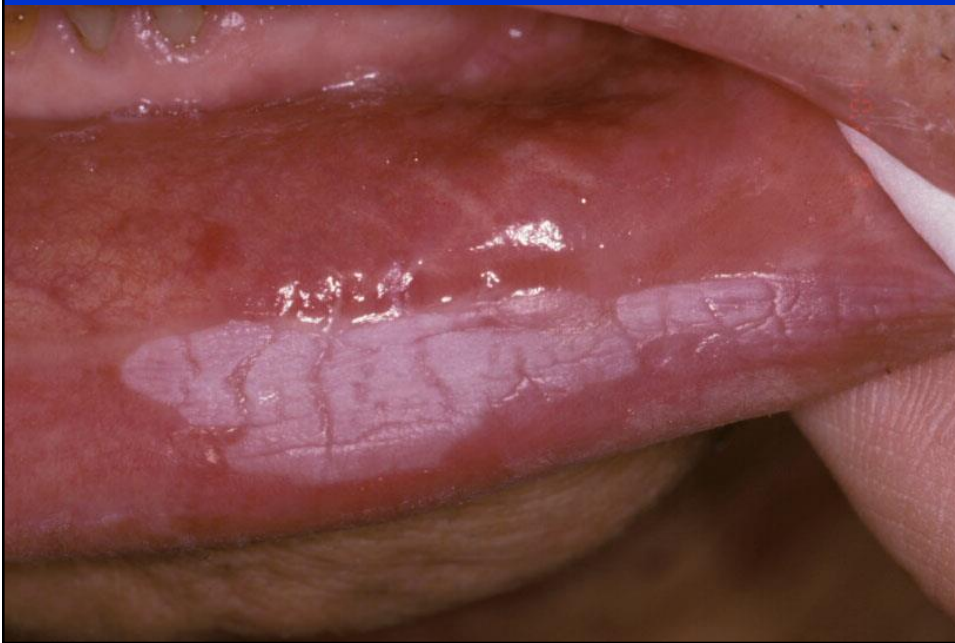

均質薄與厚白斑



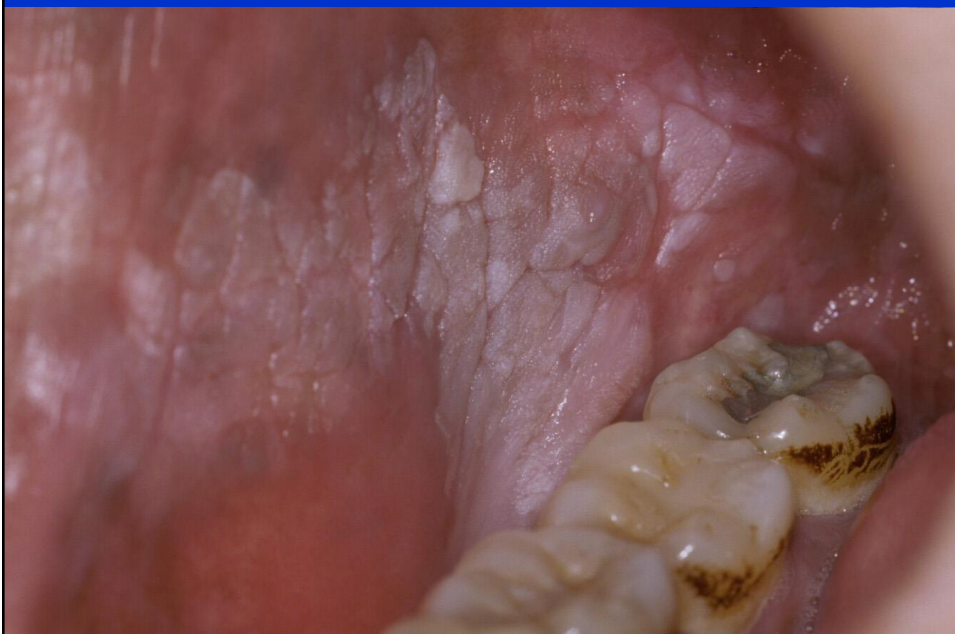

## 白色海綿痣



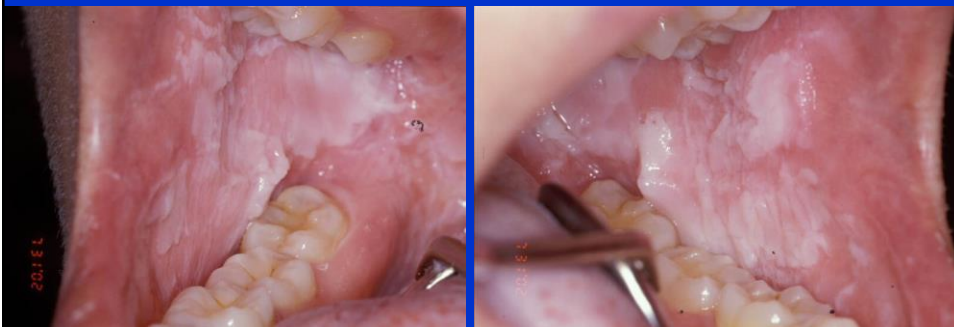

## 非均質白斑合併疣狀增生



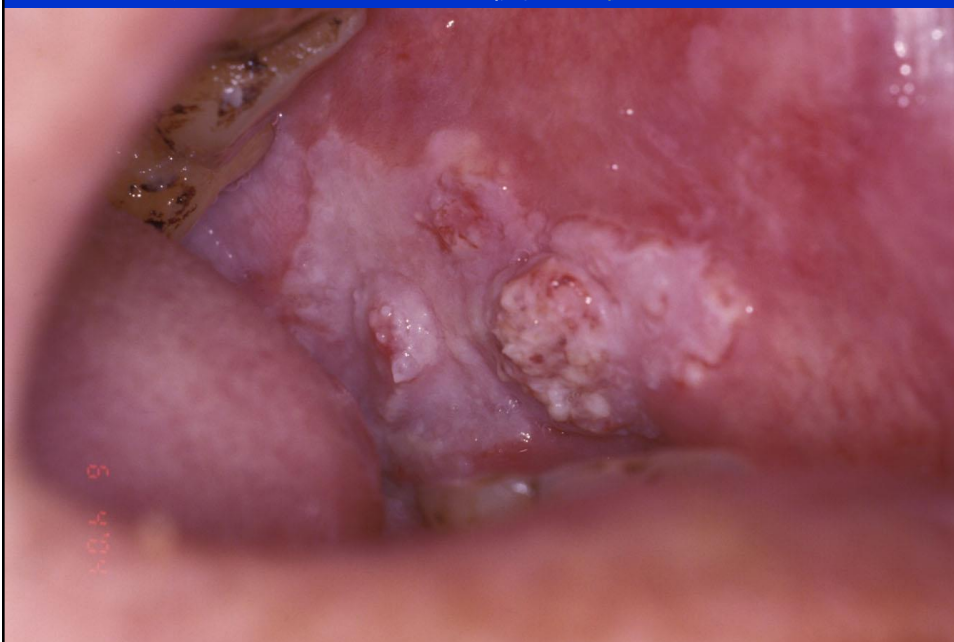

紅白斑



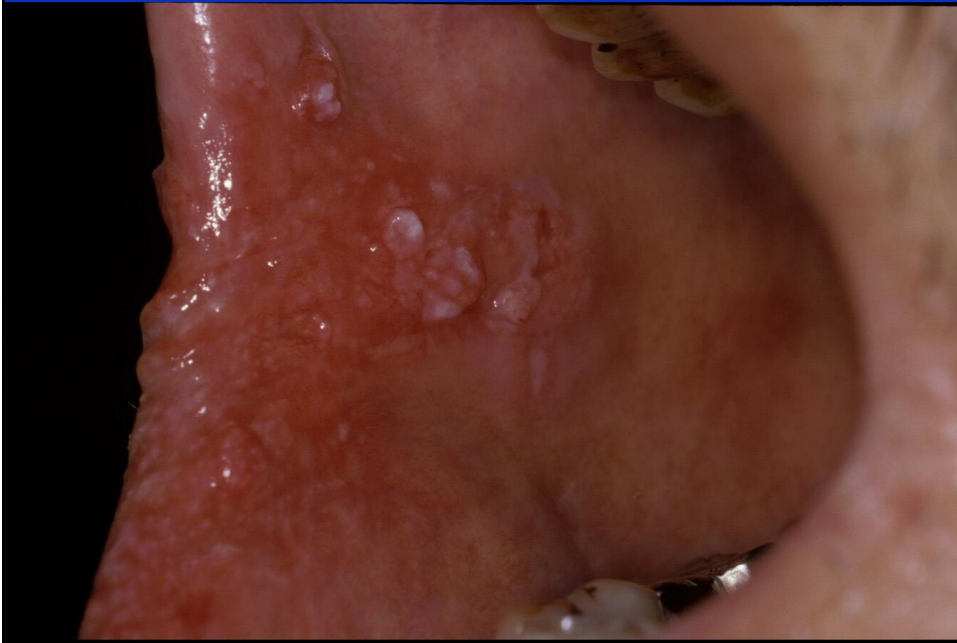

疣狀增生



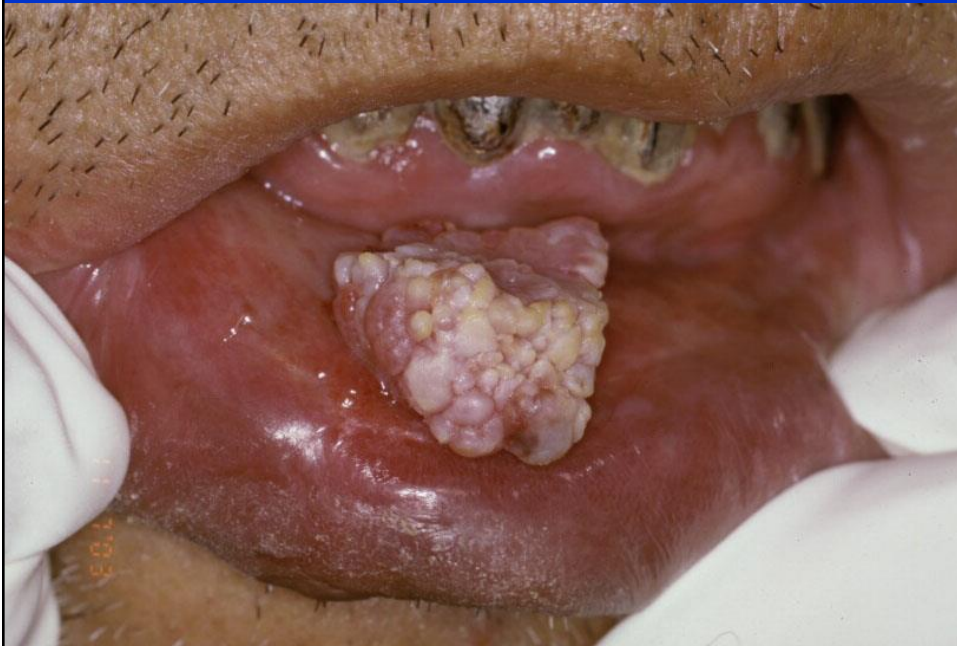

紅白斑



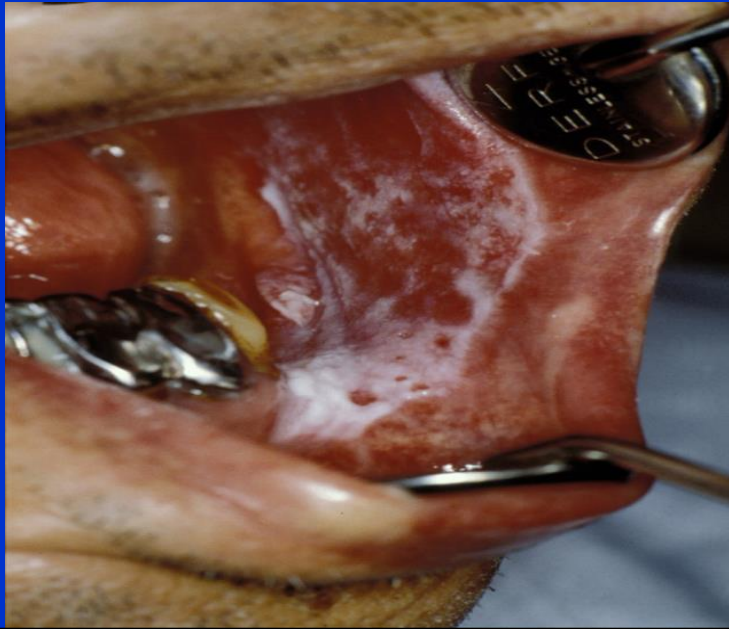

網狀扁平苔癬



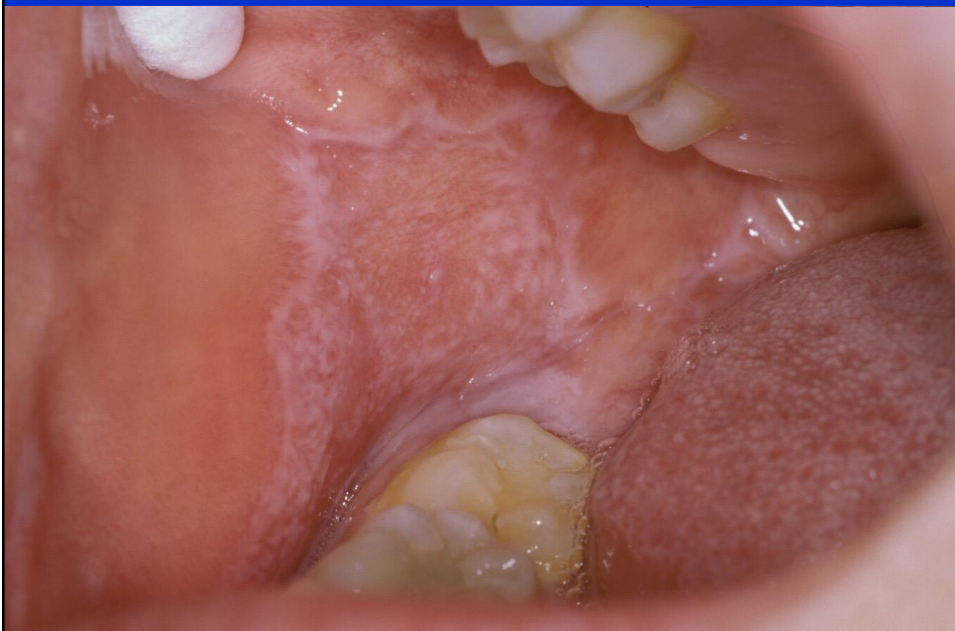

## 疱疹型復發性口腔潰瘍



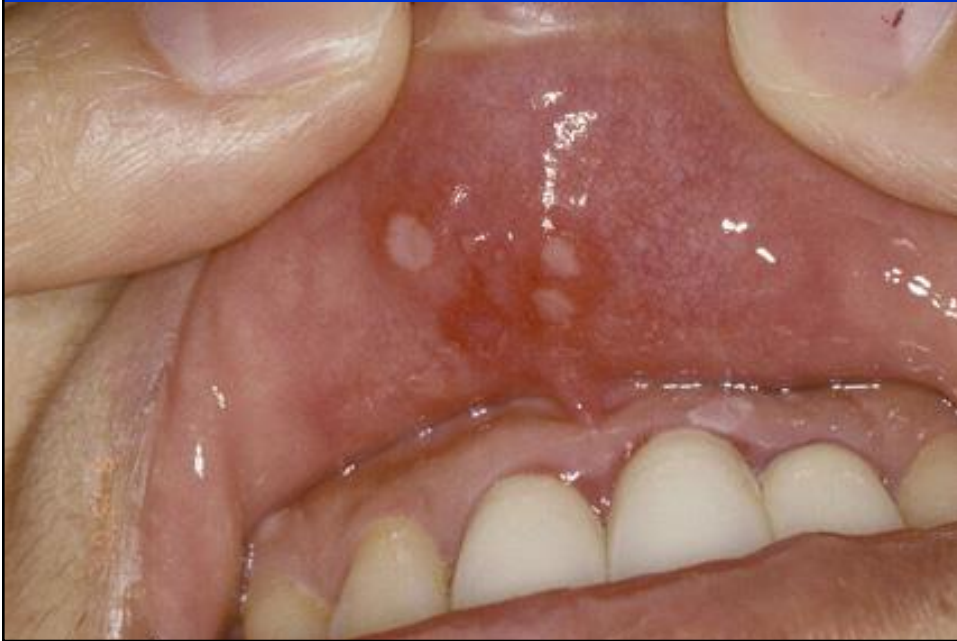

## 偽膜型 白色念珠菌病



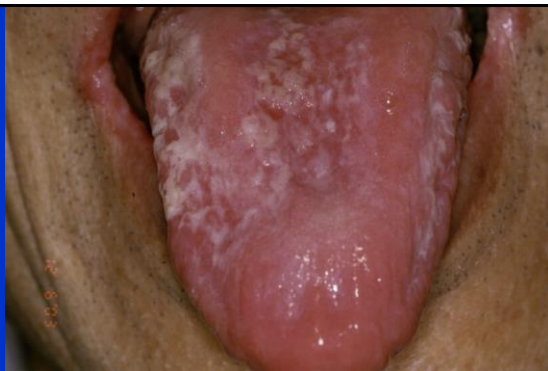

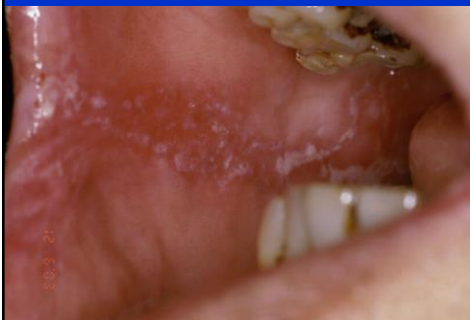

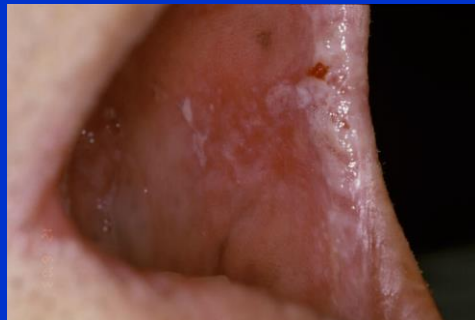

## Fordyce's granules



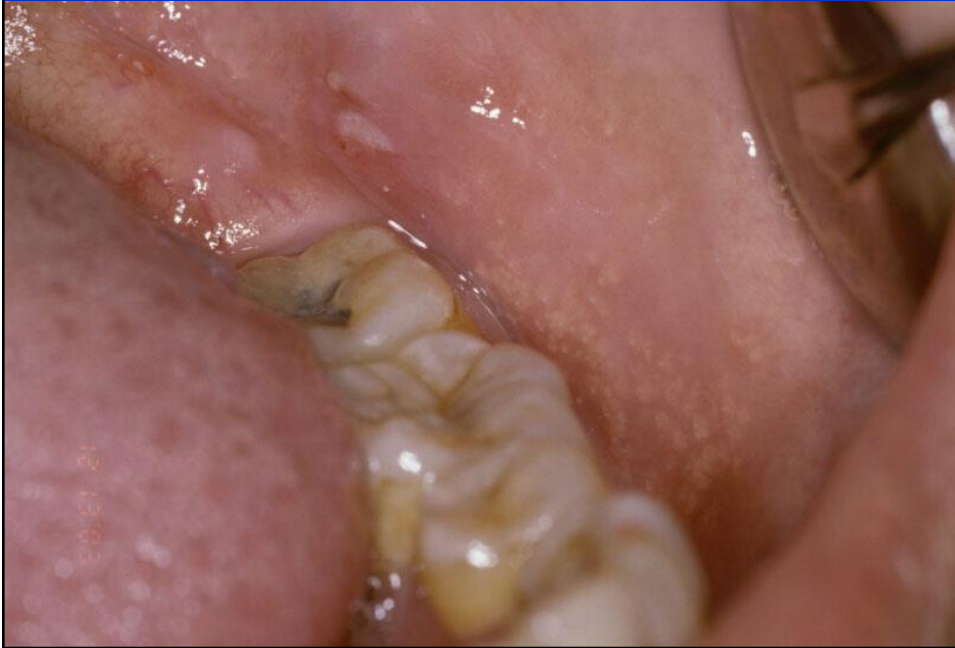

## Fordyce's granules



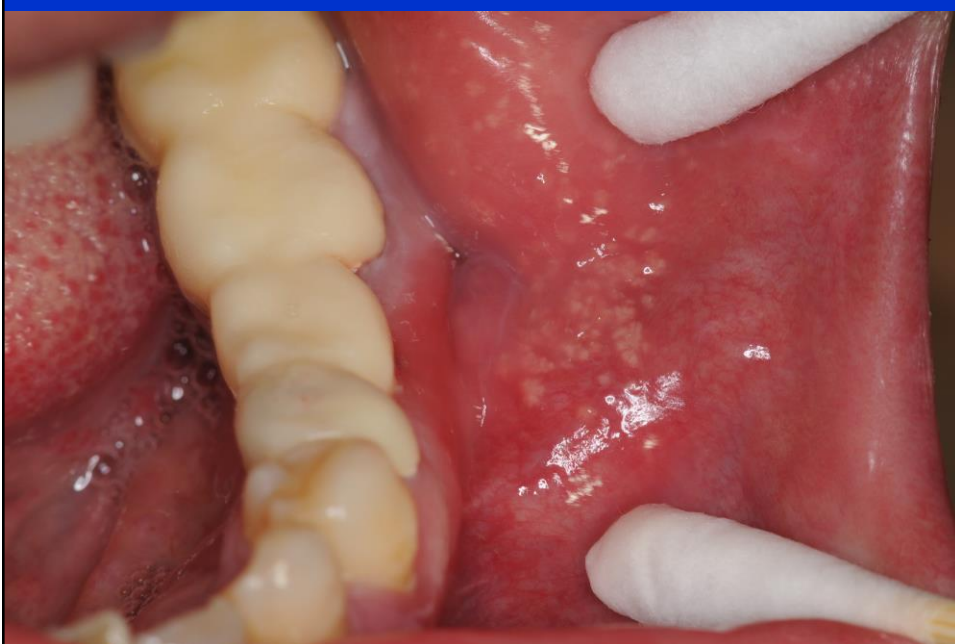

Fordyce's granules



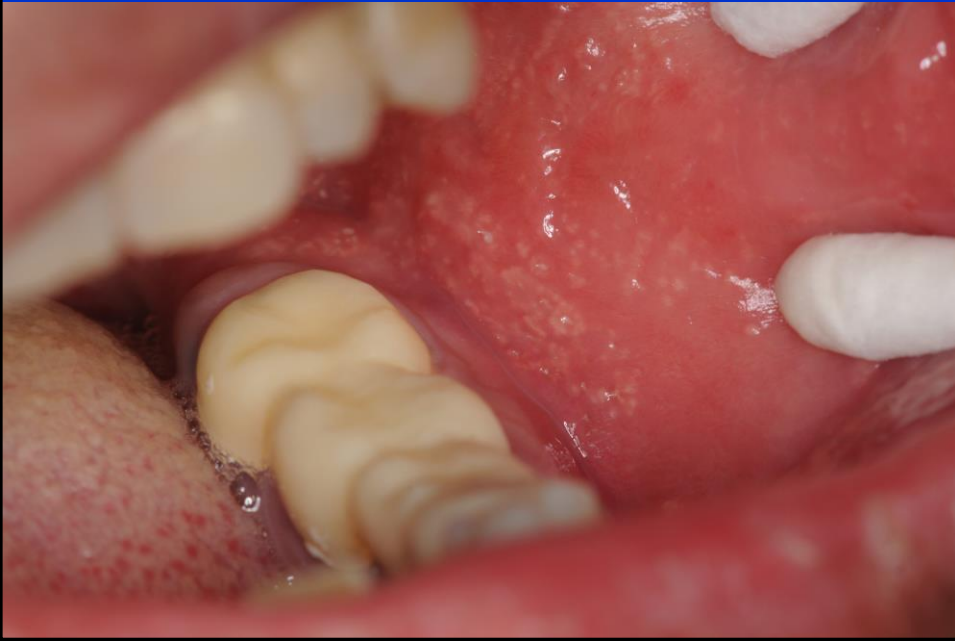

糜爛型扁平苔癬



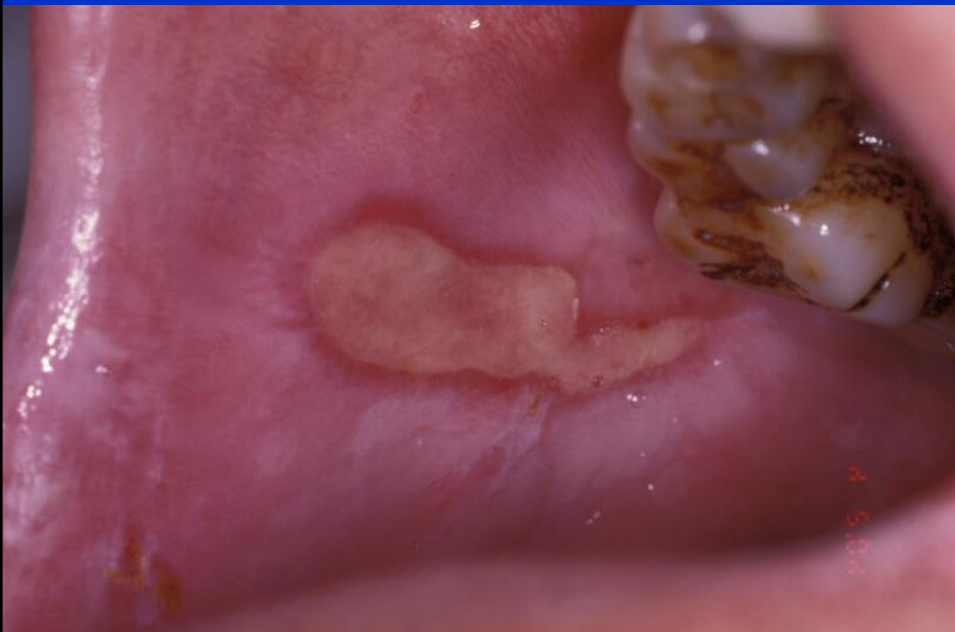

## 大型復發性口腔潰瘍



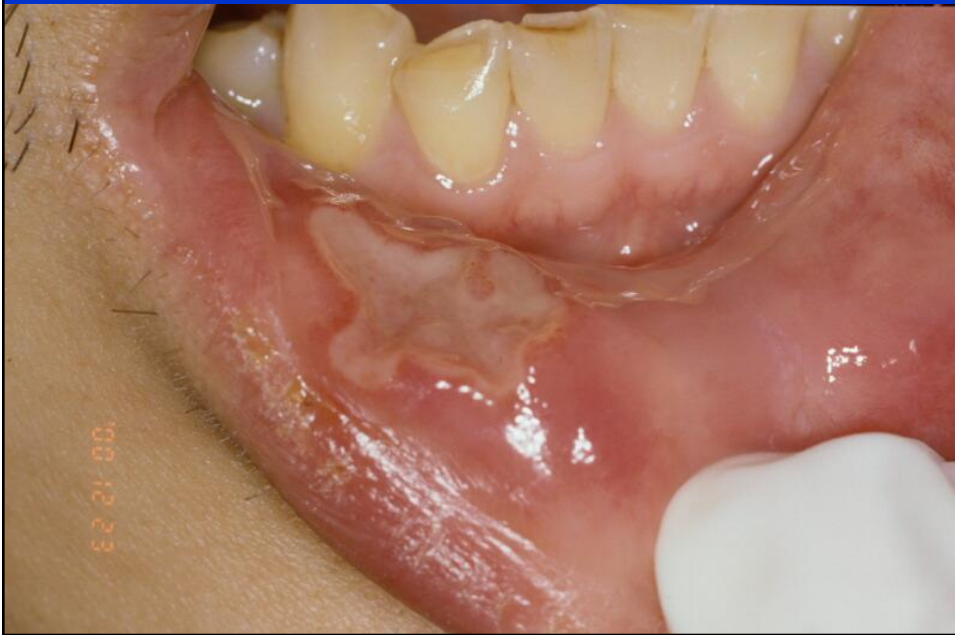

糜爛型扁平苔癬  
合併  
脫屑性牙齦炎



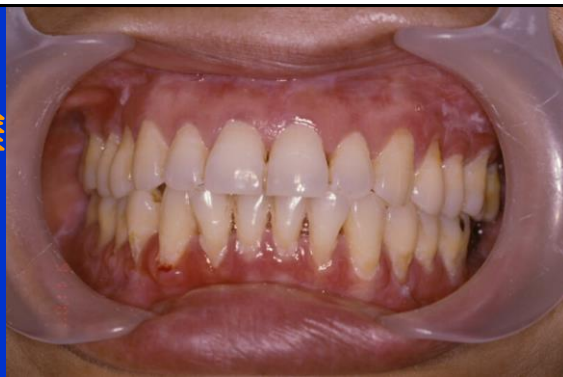

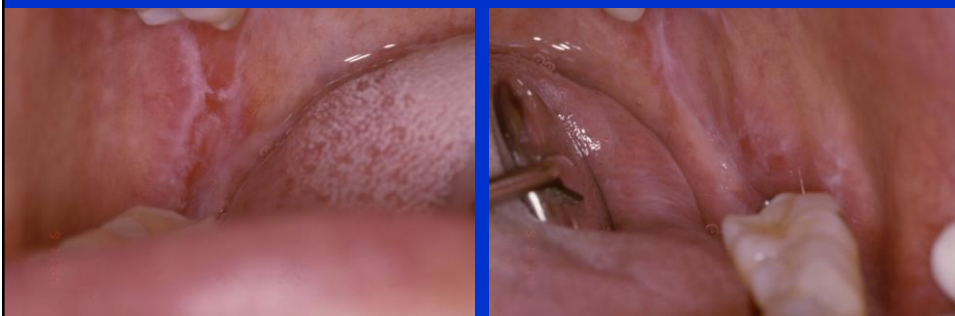

## 小型復發性口腔潰瘍



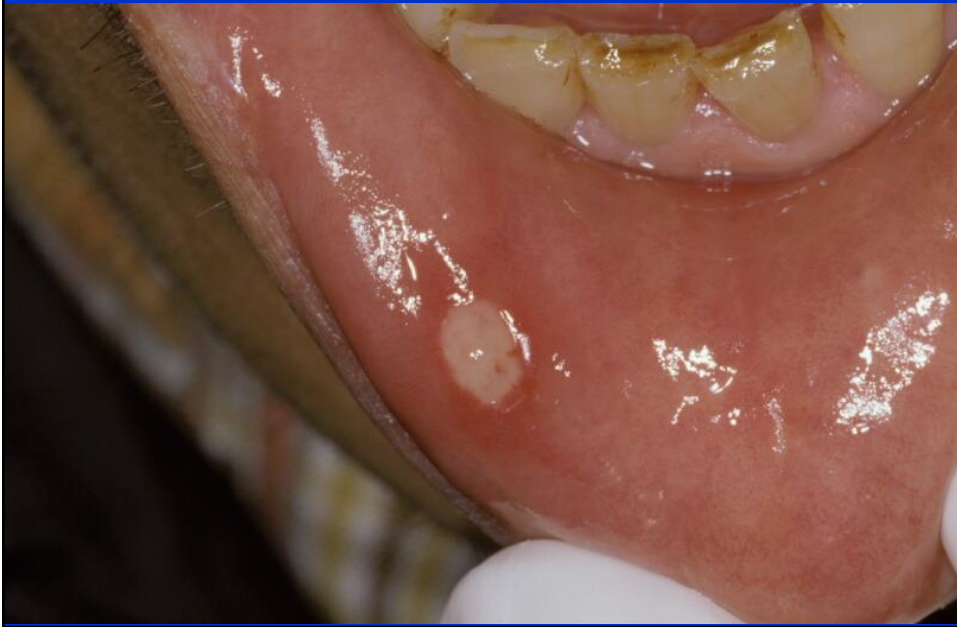

## 偽膜型白色念珠菌病



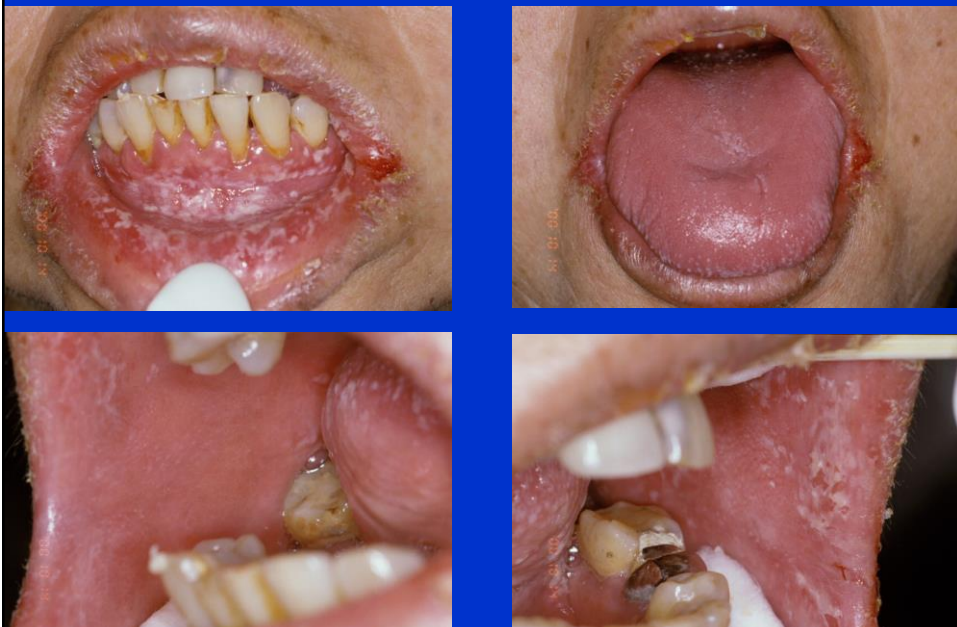

## 復發性口腔潰瘍



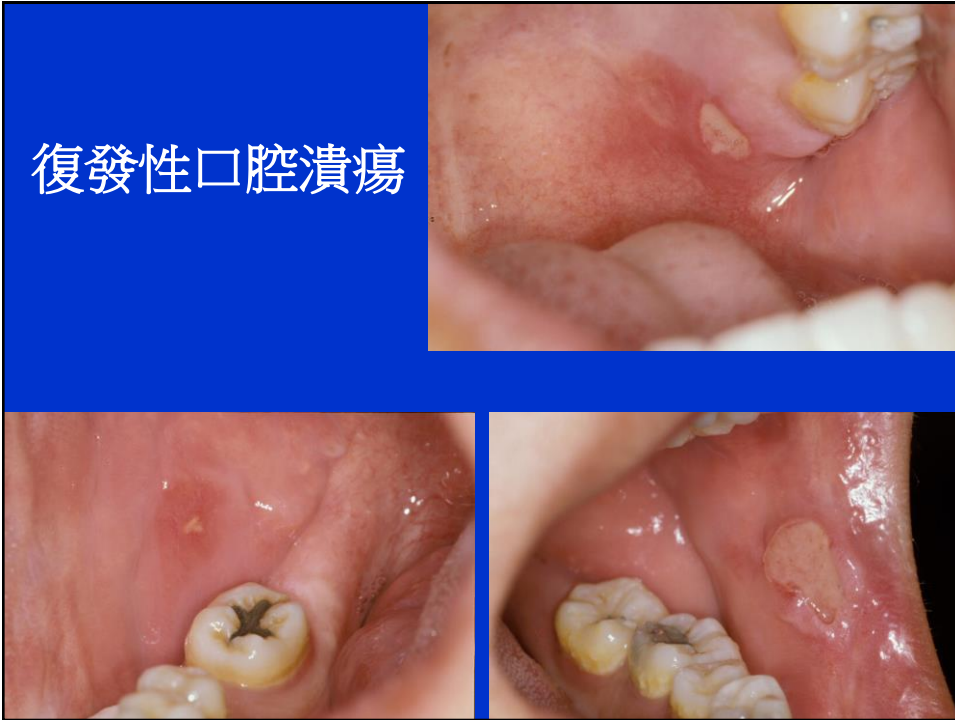

## 網狀扁平苔癬



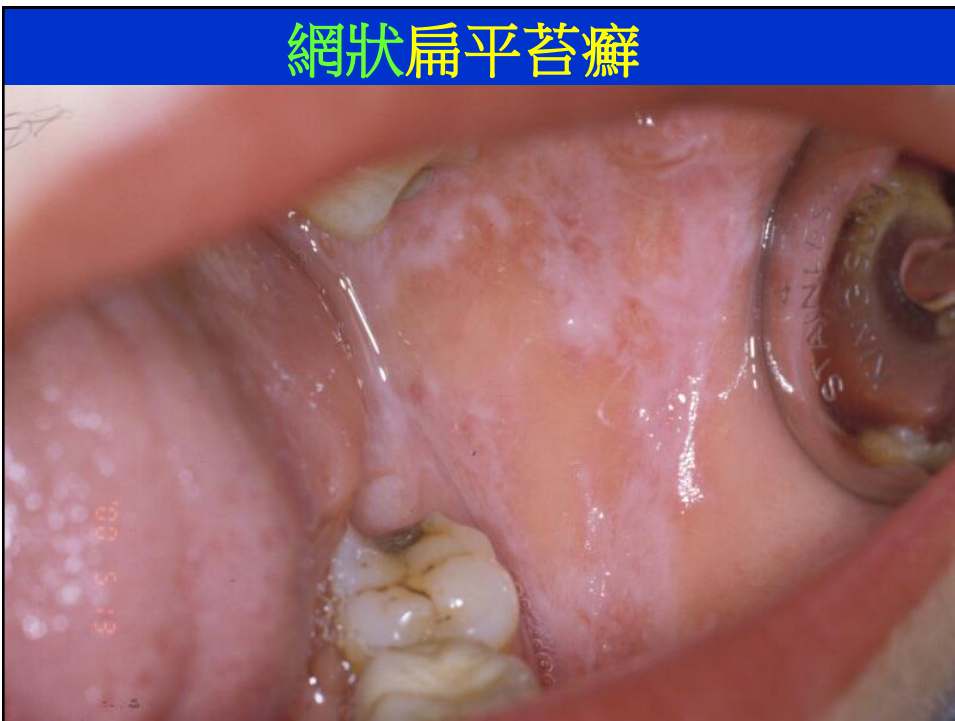

血管瘤



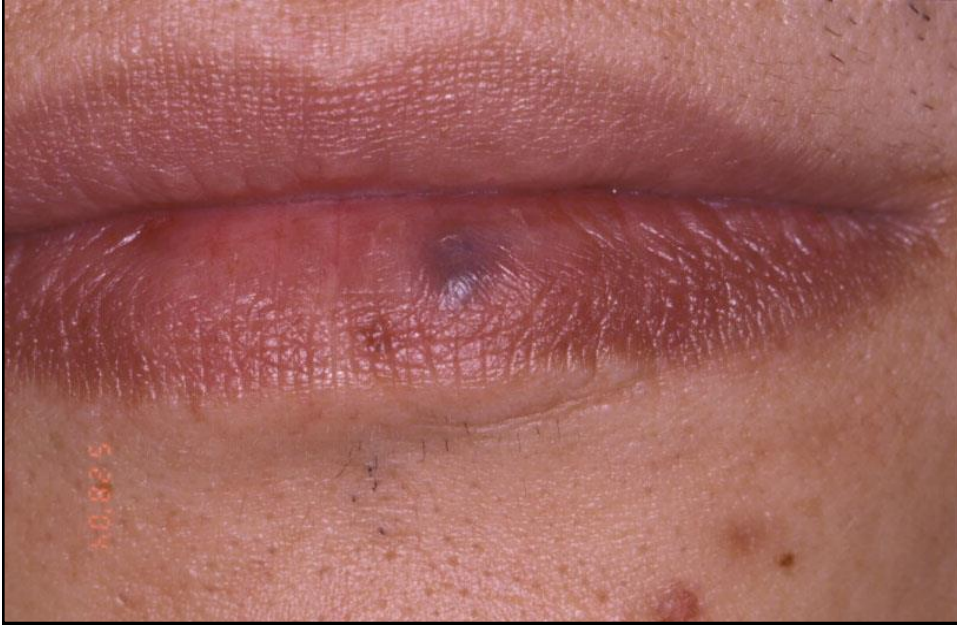

血管瘤



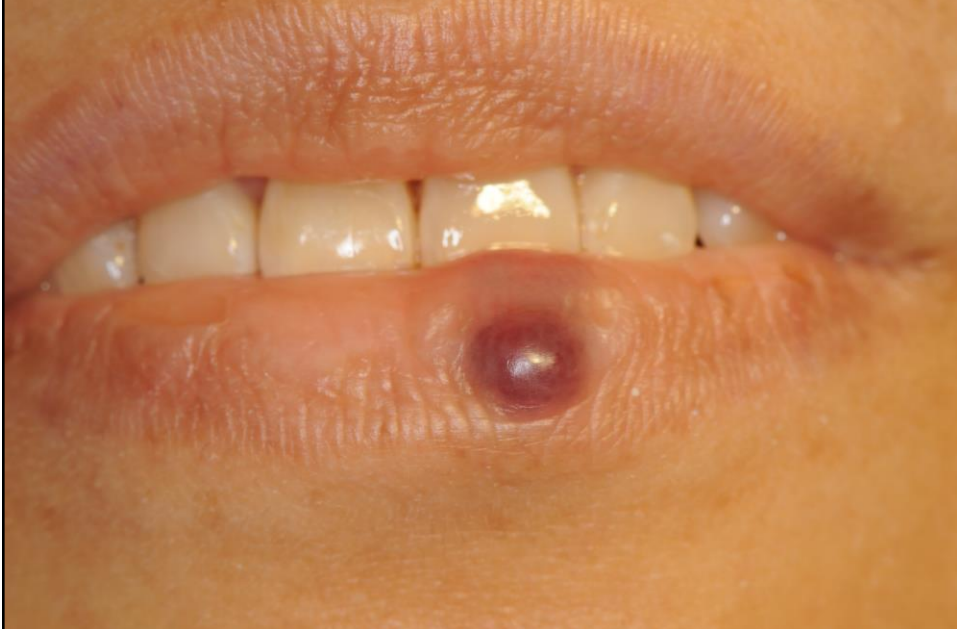

## 血管瘤



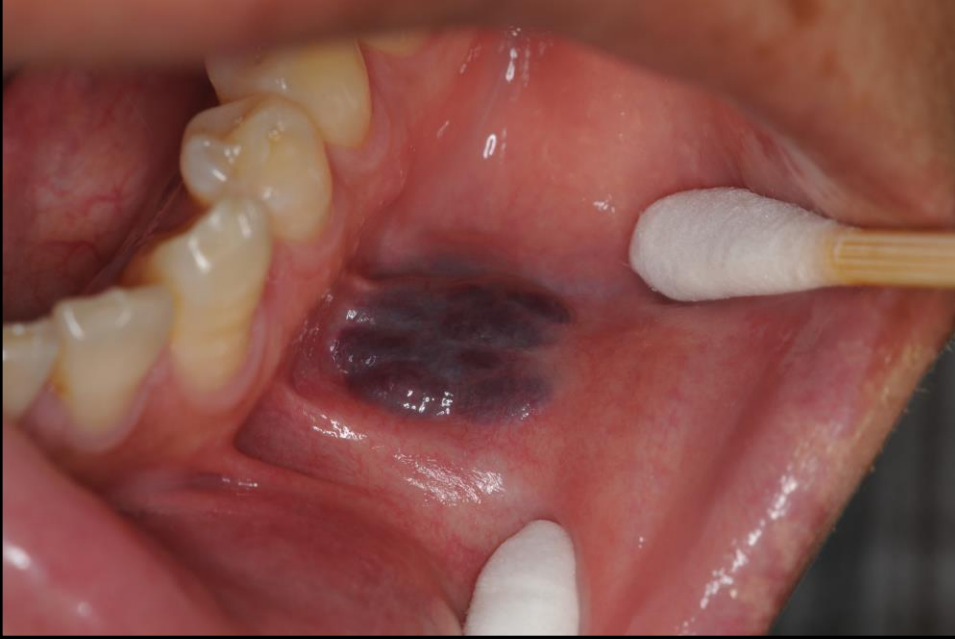

## 血管瘤



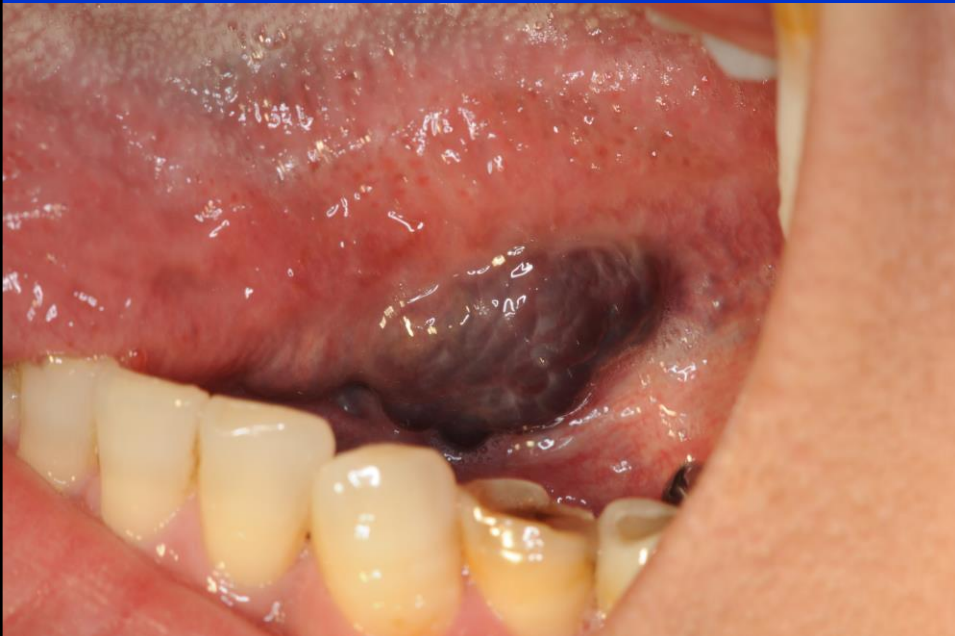

**Amalgam tattoo**



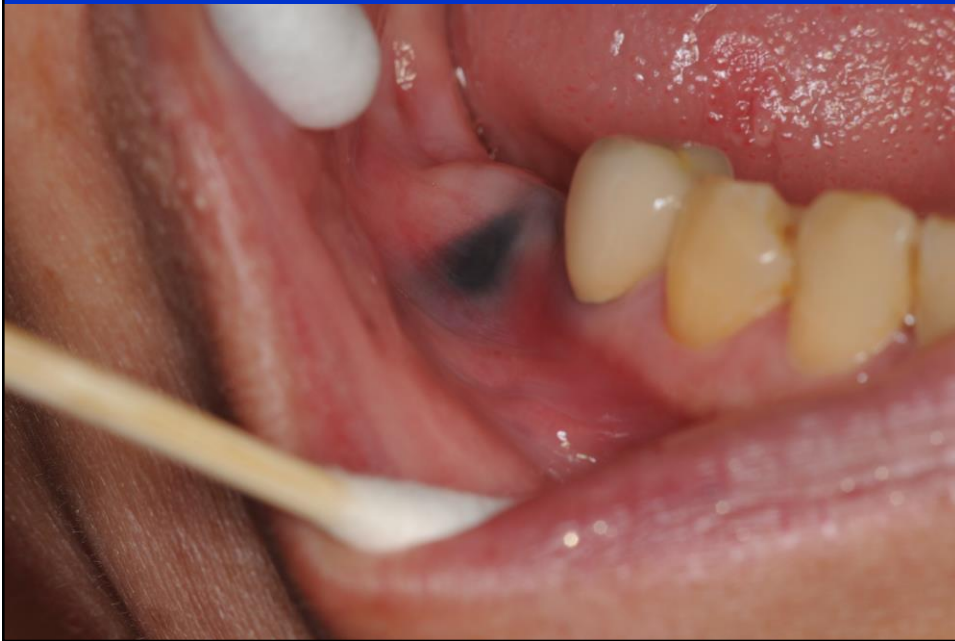

**Blue nevus**



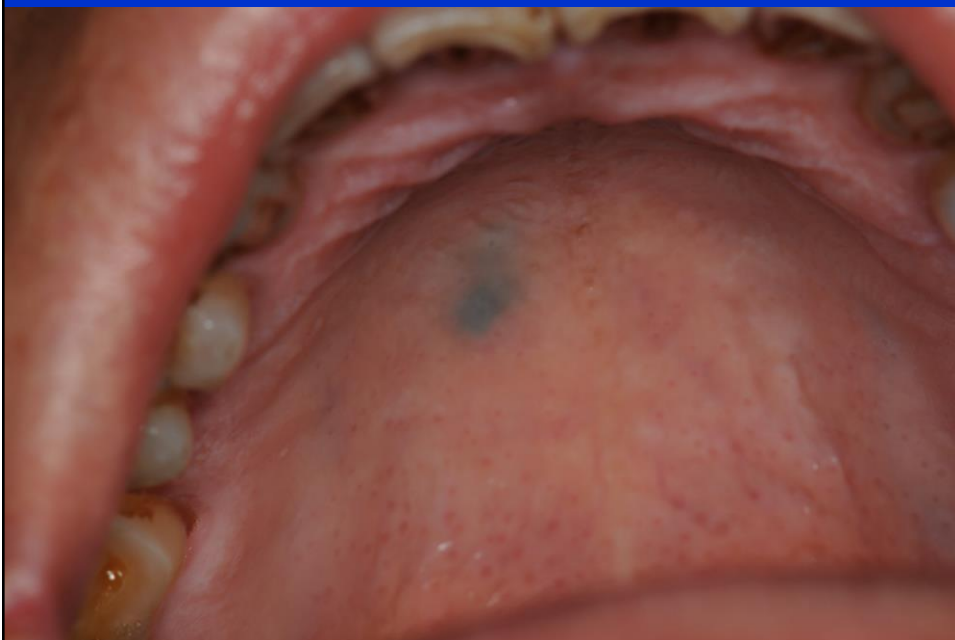

萎縮性舌炎、口角炎、白色念珠菌病



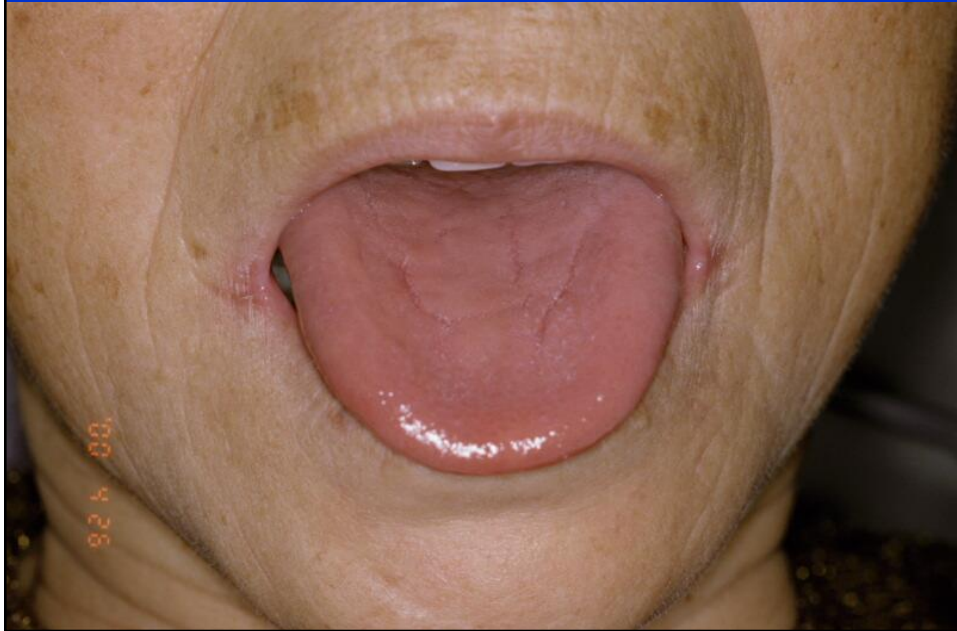

紅斑型白色念珠菌病



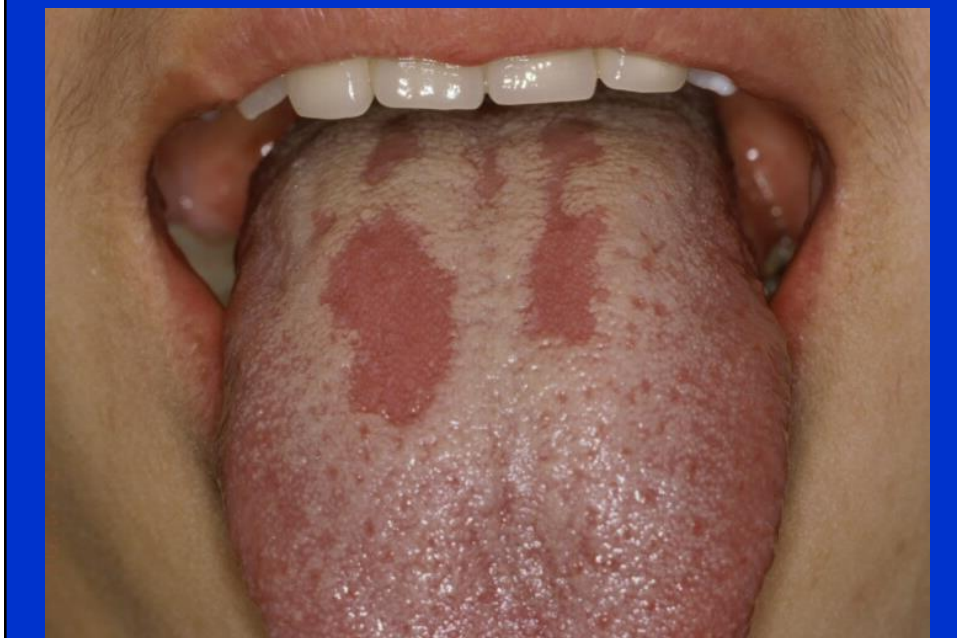

## 帶狀疱疹



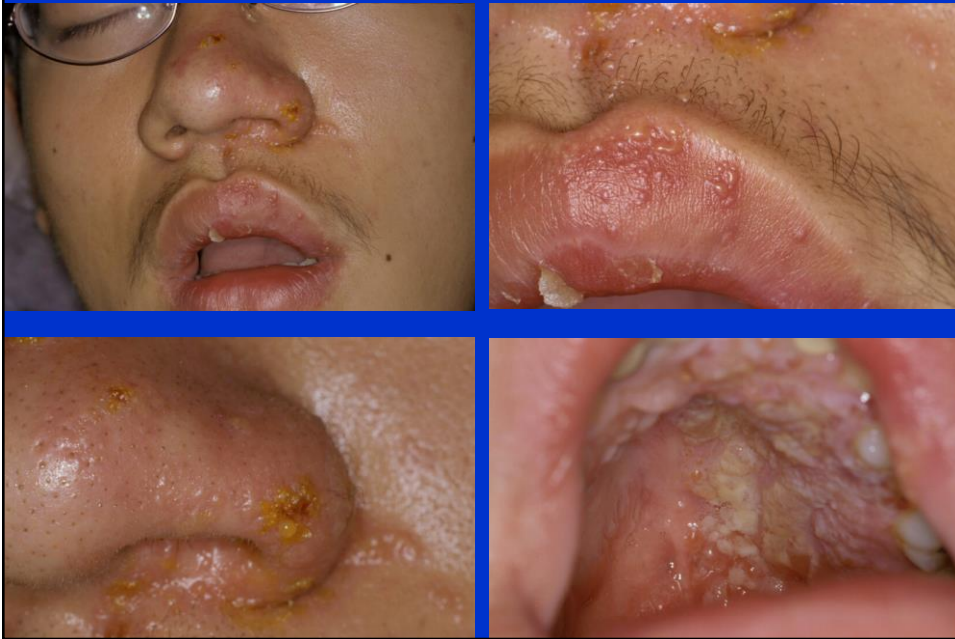

## 帶狀疱疹



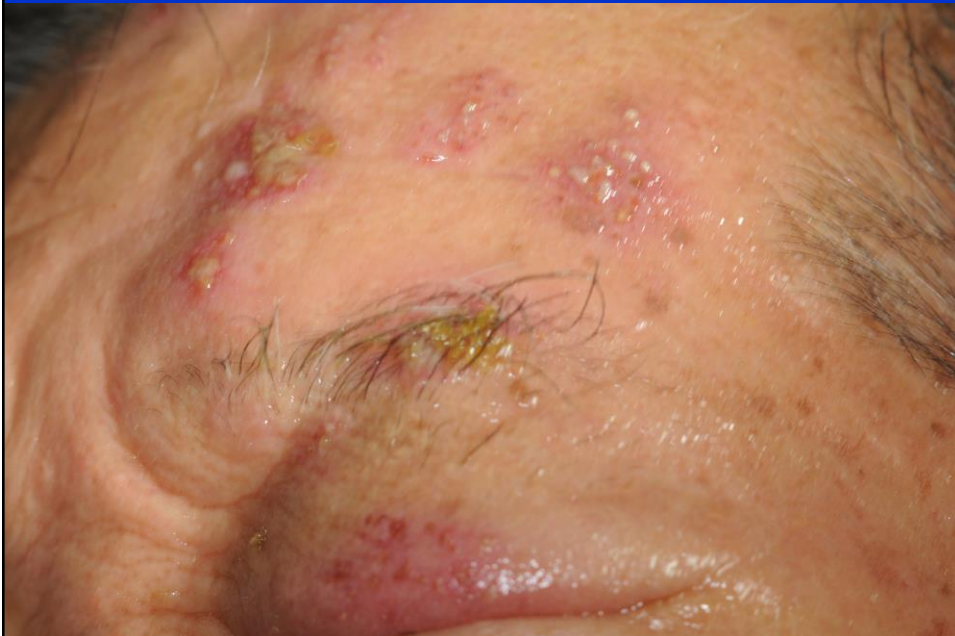

疣狀增生



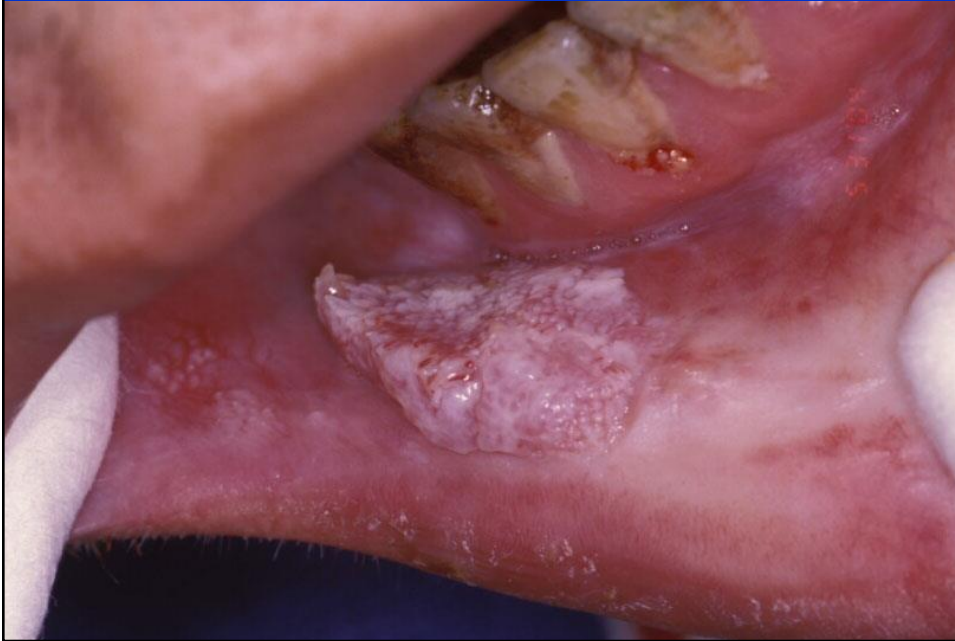

Torus palatinus



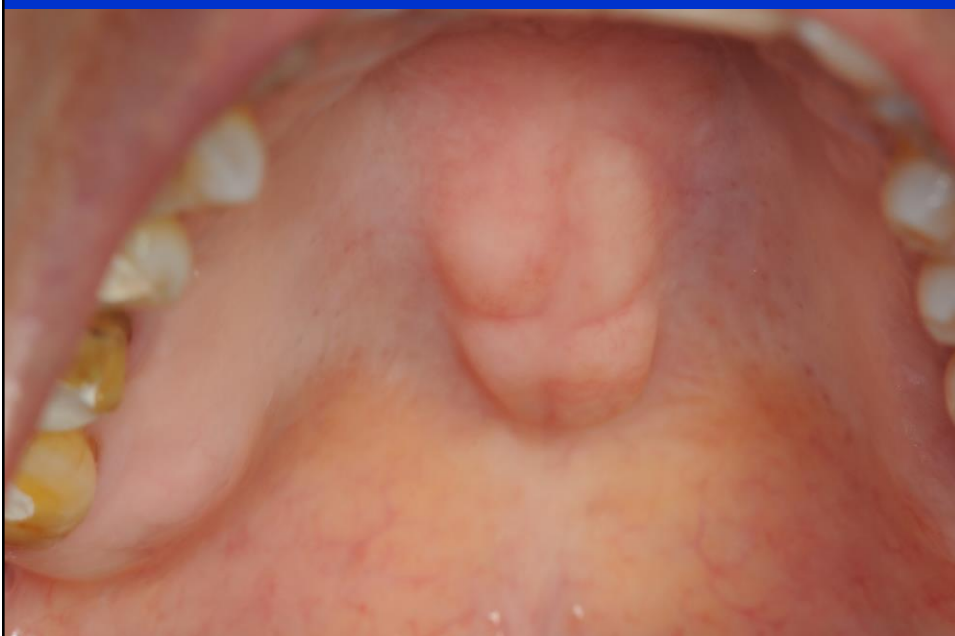

**Torus palatinus**



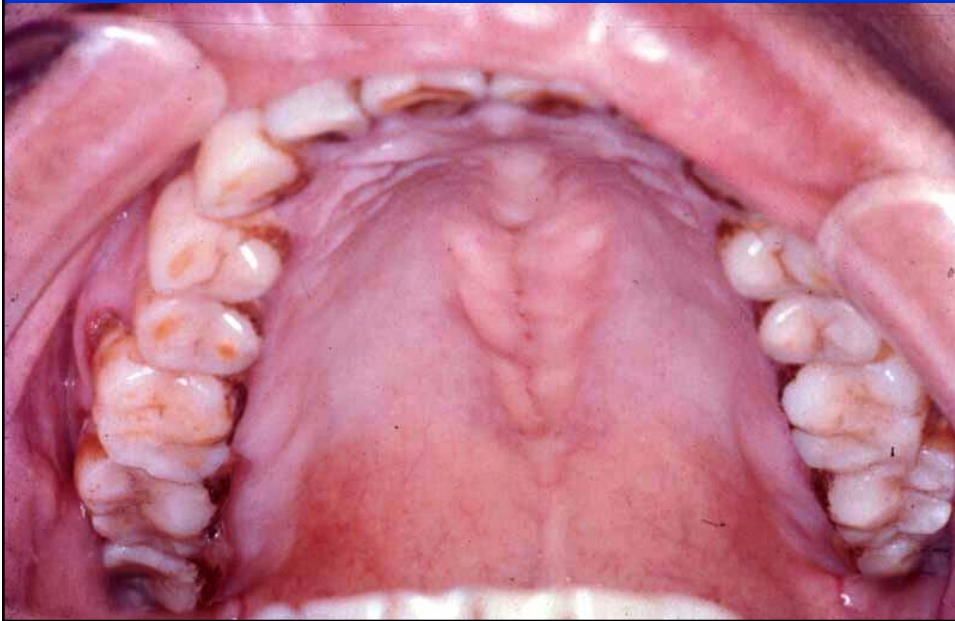

**Torus mandibularis**



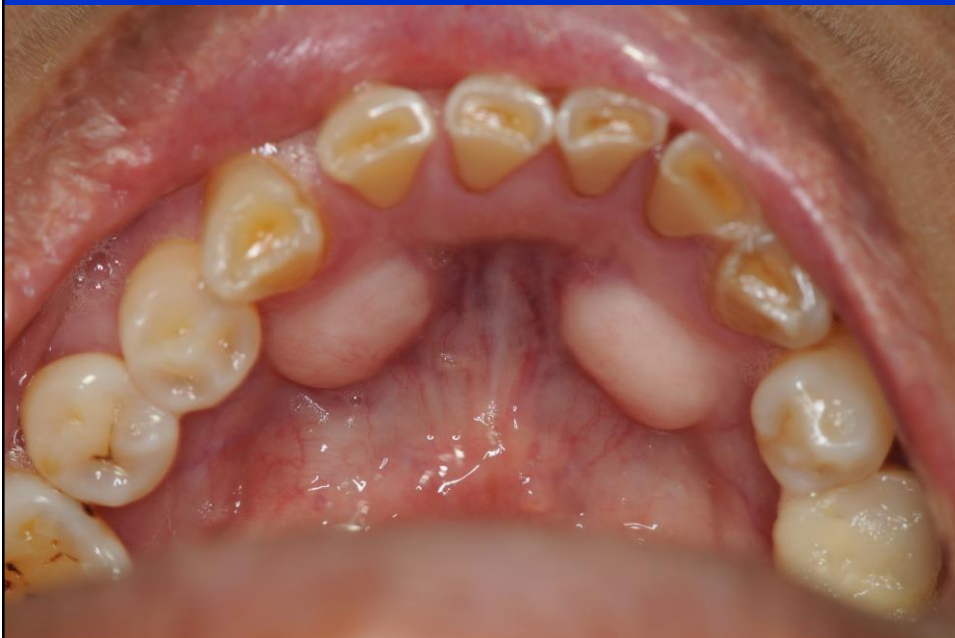

## Torus mandibularis



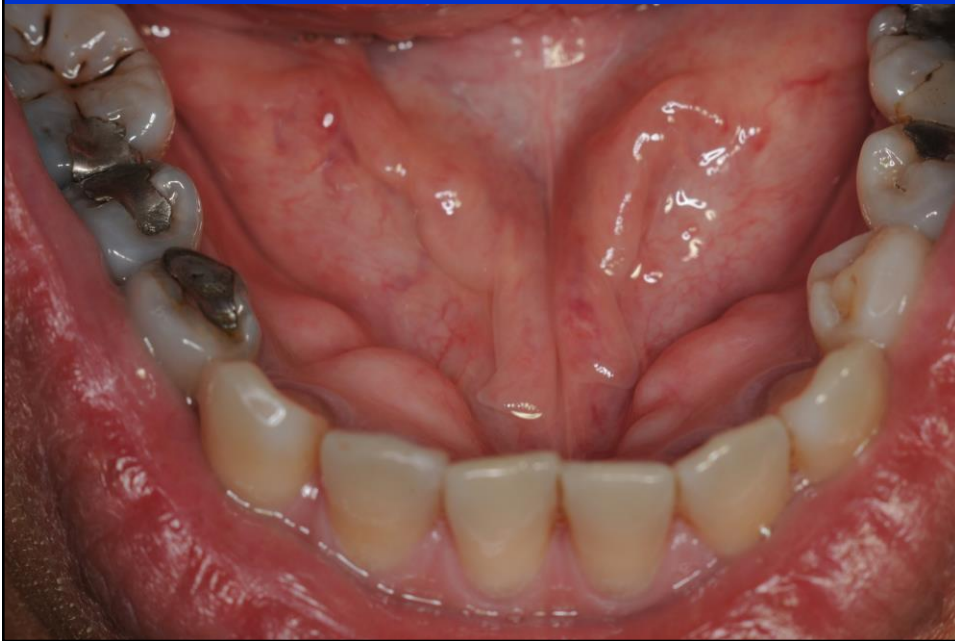

## Exostoses



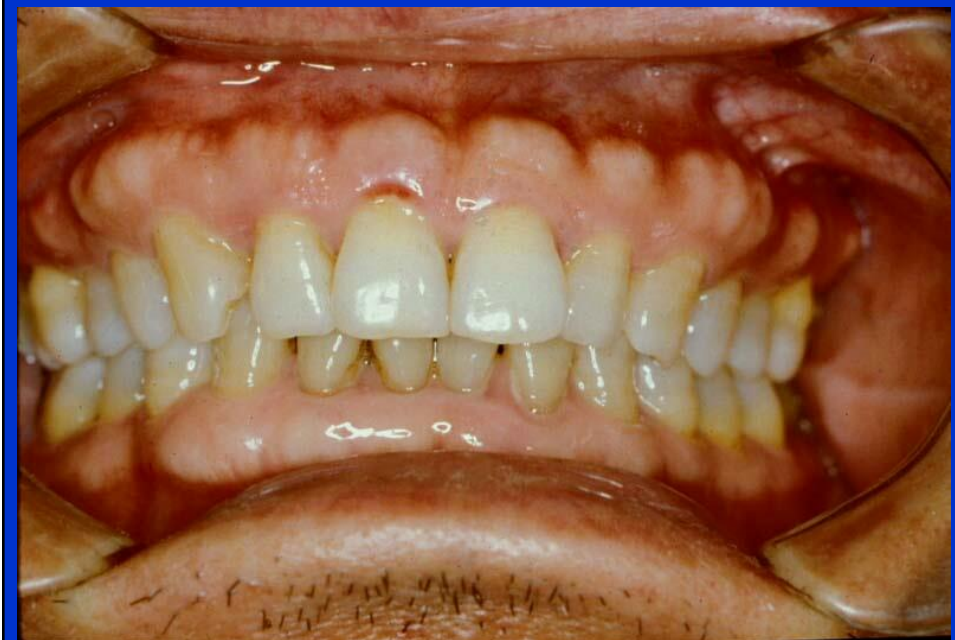

## Exostoses



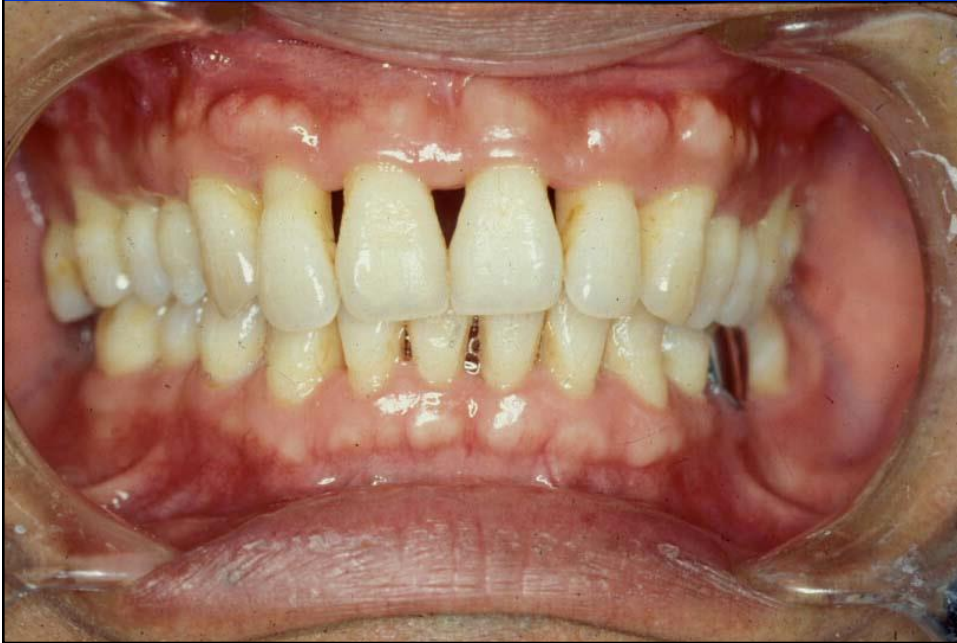

## Exostoses



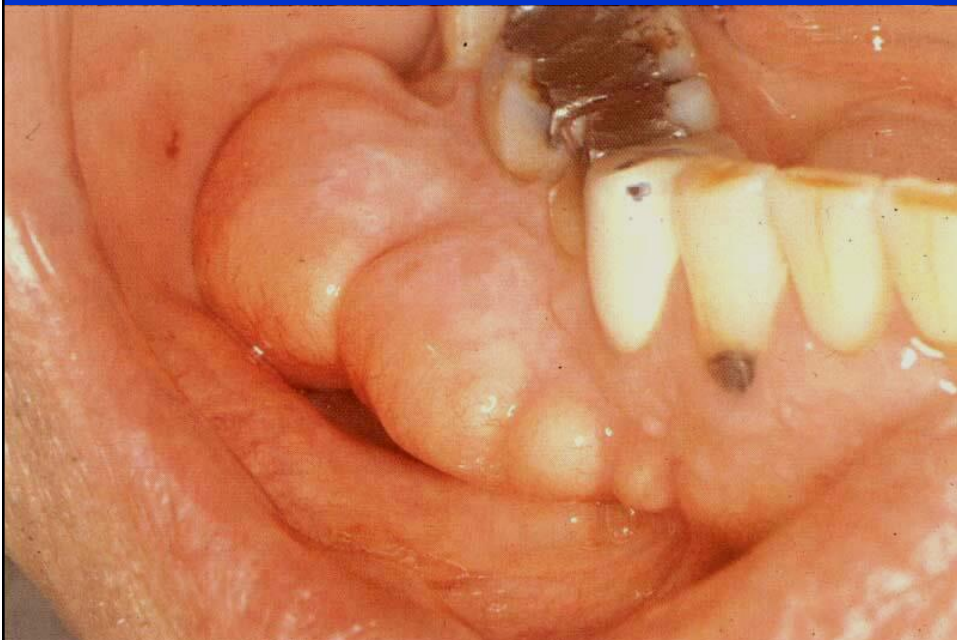

# Exostosis

